



Présentation du cas de
Lise F.



Traitement en deux temps :

1- Temps orthopédique :

Du 26/09/06 au 21/05/07

Soit une durée de **8 mois**

2- Temps orthodontique :

du 26/01/10 au 20/04/11

Soit une durée de **15 mois**

(Durée totale du traitement : **23 mois**)



1er temps :

Traitement Orthopédique Systémique

Du 26/09/06 au 21/05/07
Soit une durée de 8 mois

Age : 8 ans et 3 mois

Lise F. Née le 22/06/98

Début de traitement : 26/09/06

Fin : 21/05/07 /

Durée : 8 mois



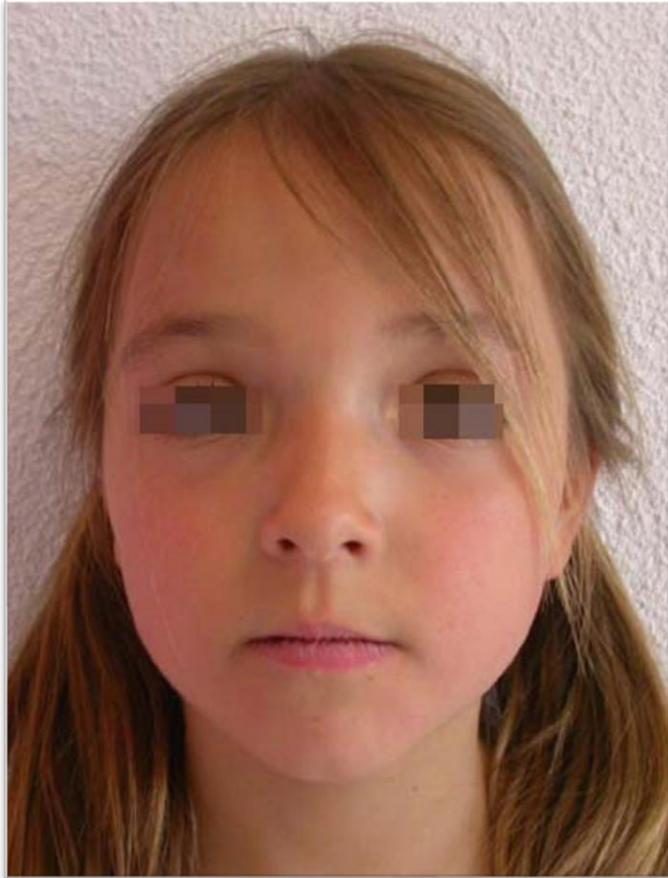

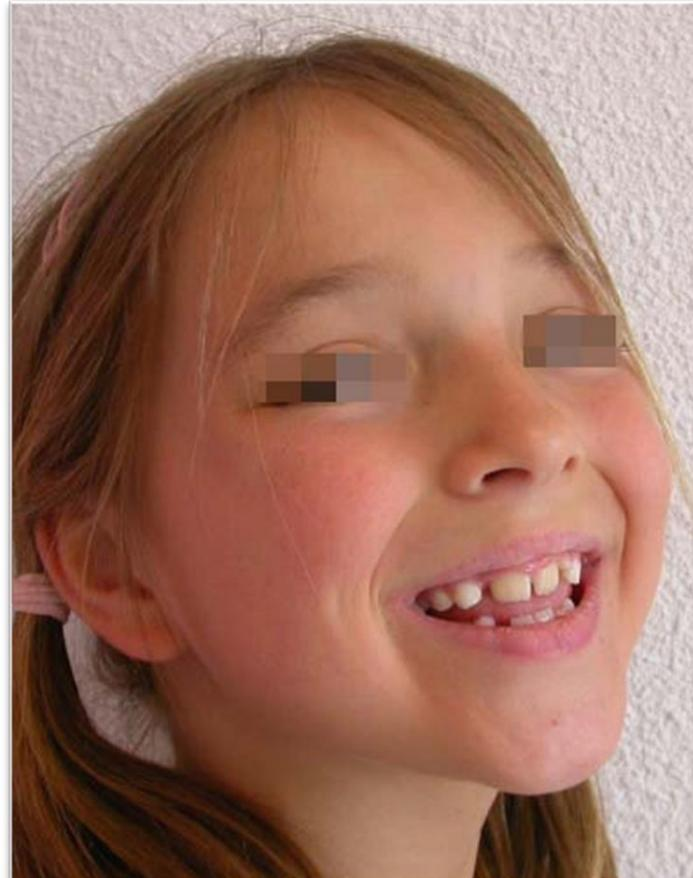

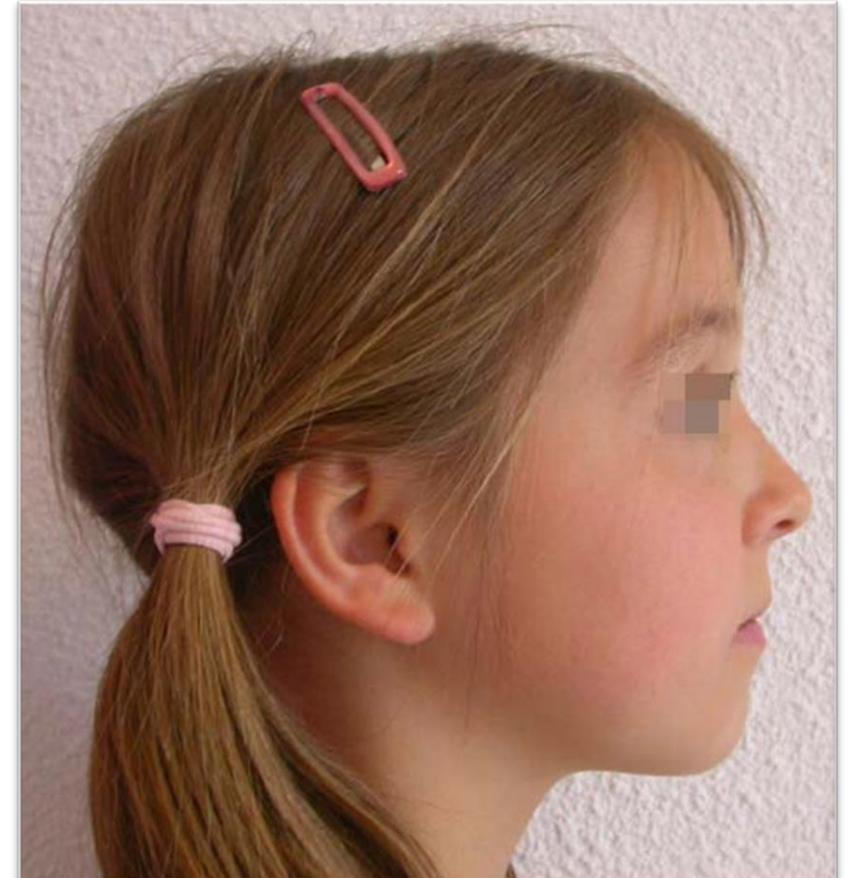

Dr J-L RAYMOND





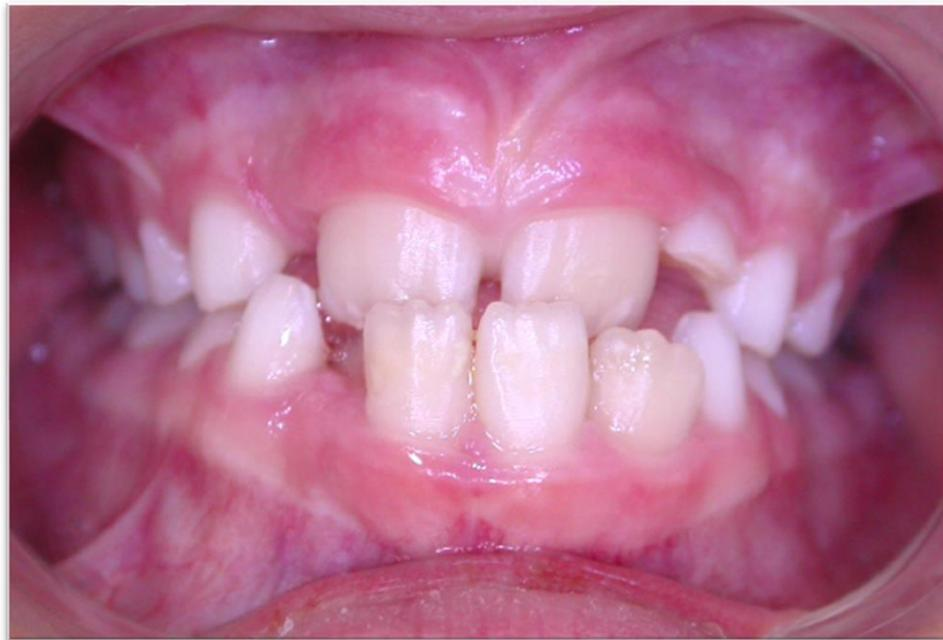

Début de traitement (07/06/06)



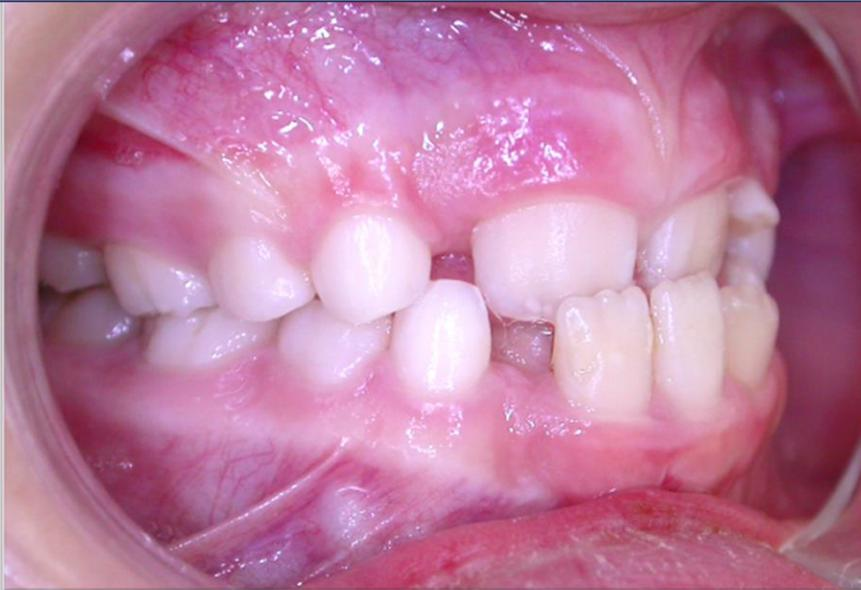

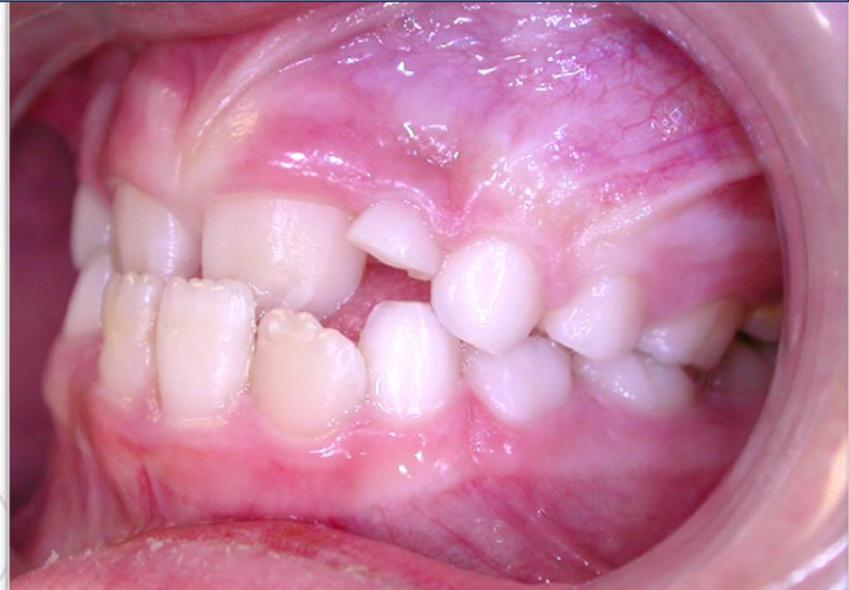

Téléradiographie avant traitement (07/06/06)

FMA : 30°
GoGn/SN: 44°

SNA: 79°
SNB: 73°
Wits: -4 mm

I/F: 99°
i/m: 89°



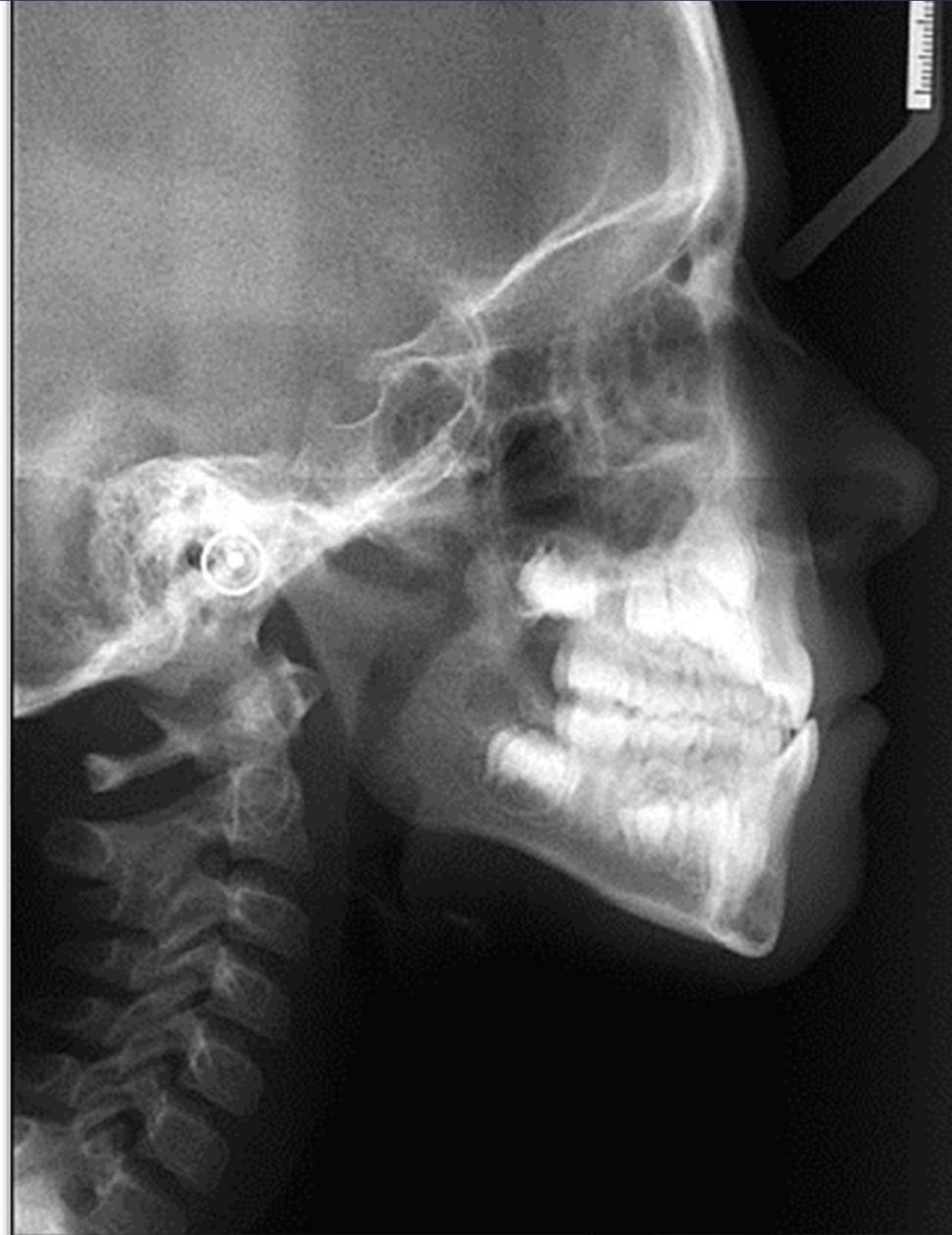

Panoramique avant traitement (07/06/06)





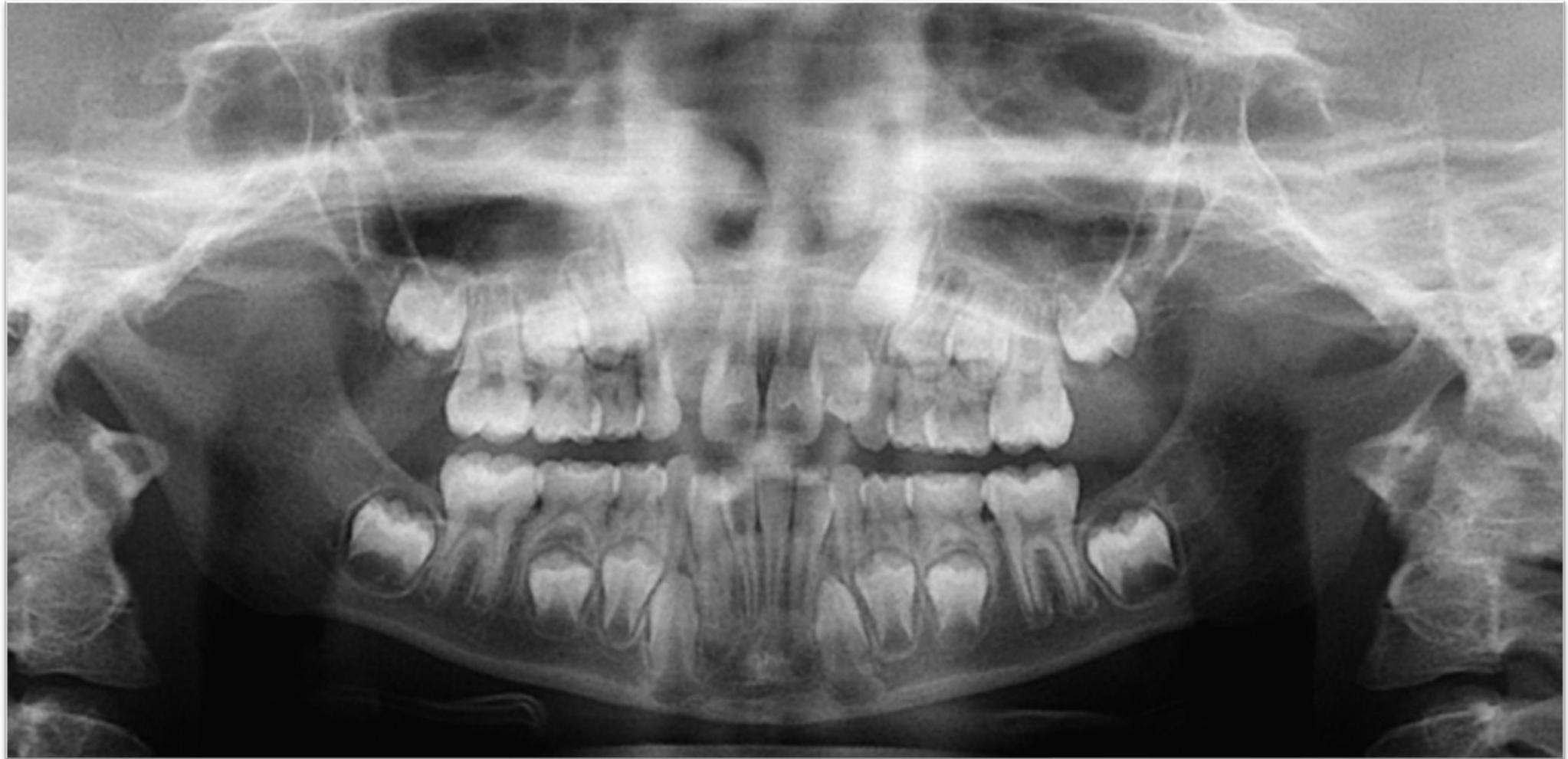

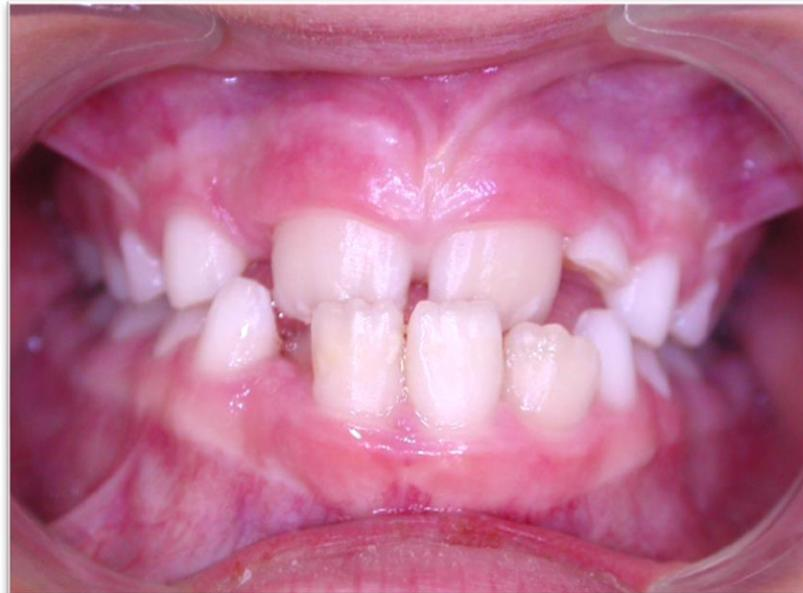

Cinématique avant traitement (07/06/06)



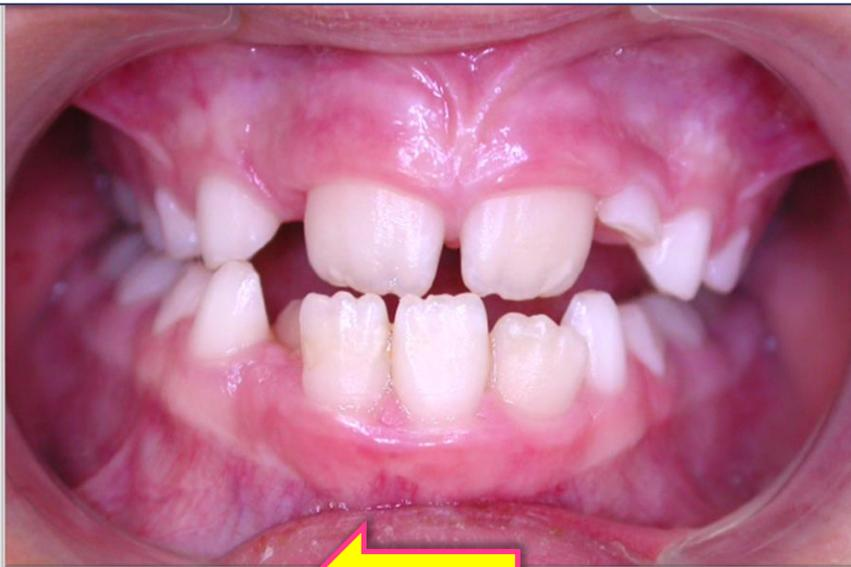

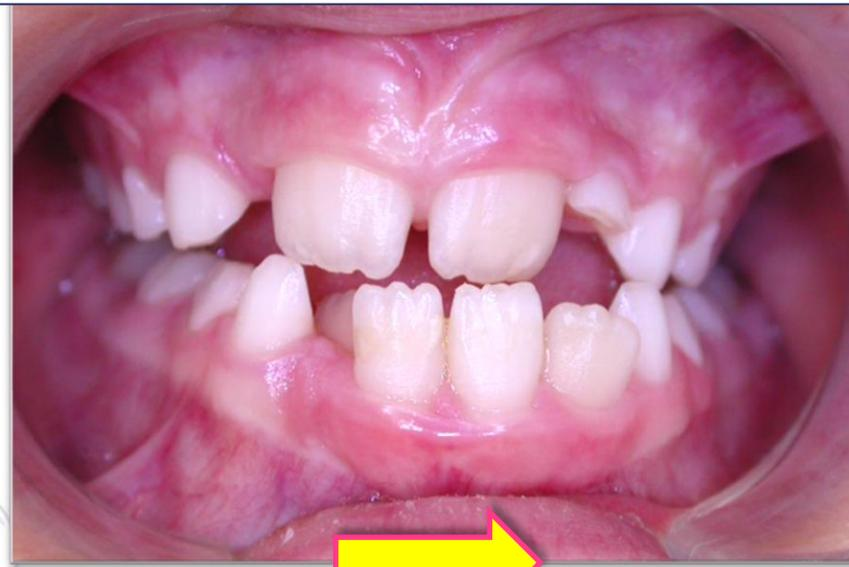

Le 26/09/06

Pose de la gouttière orthopédique

Le 22/11/06

Première séance de meulages T1





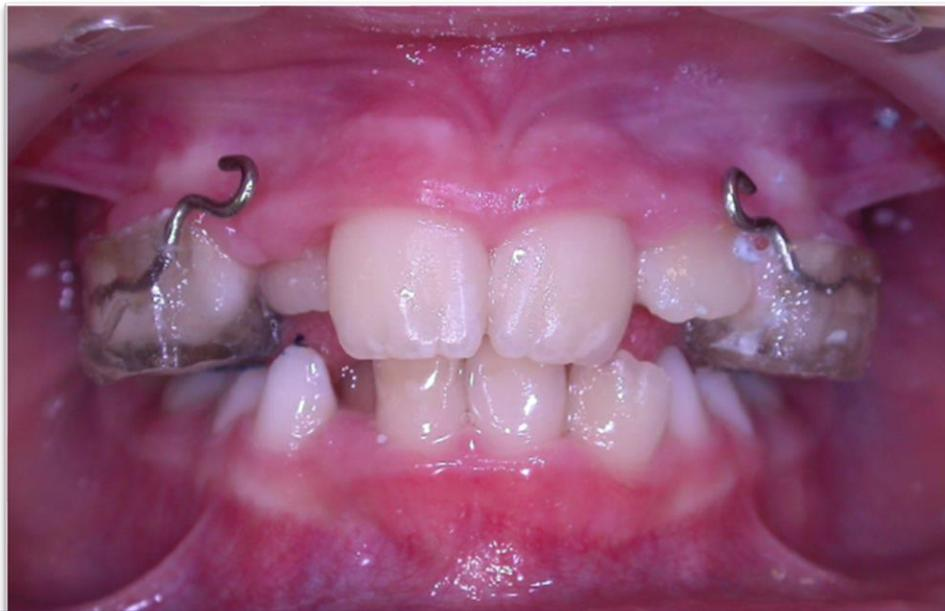

Après 5 mois de traitement (28/02/07)



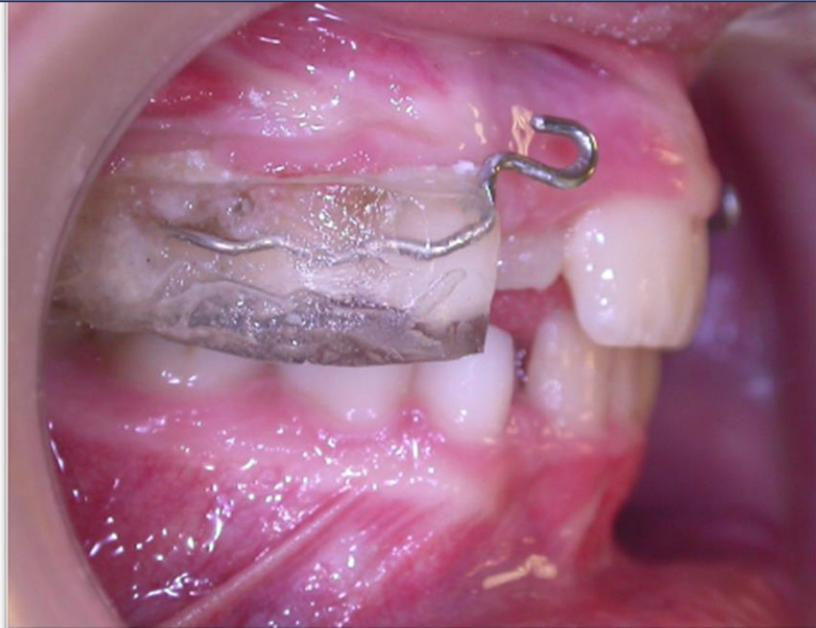

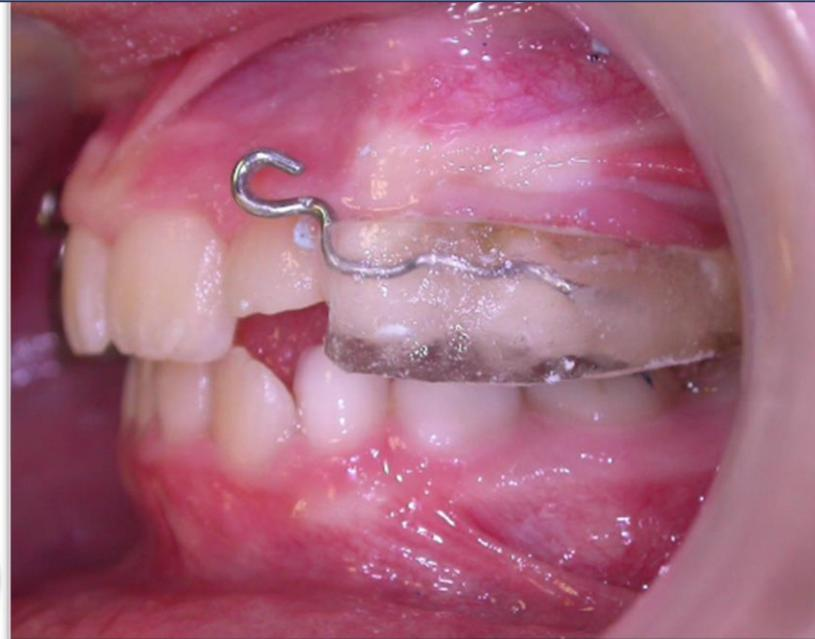

Après 8 mois de traitement : dépose de la GOS (21/05/07)



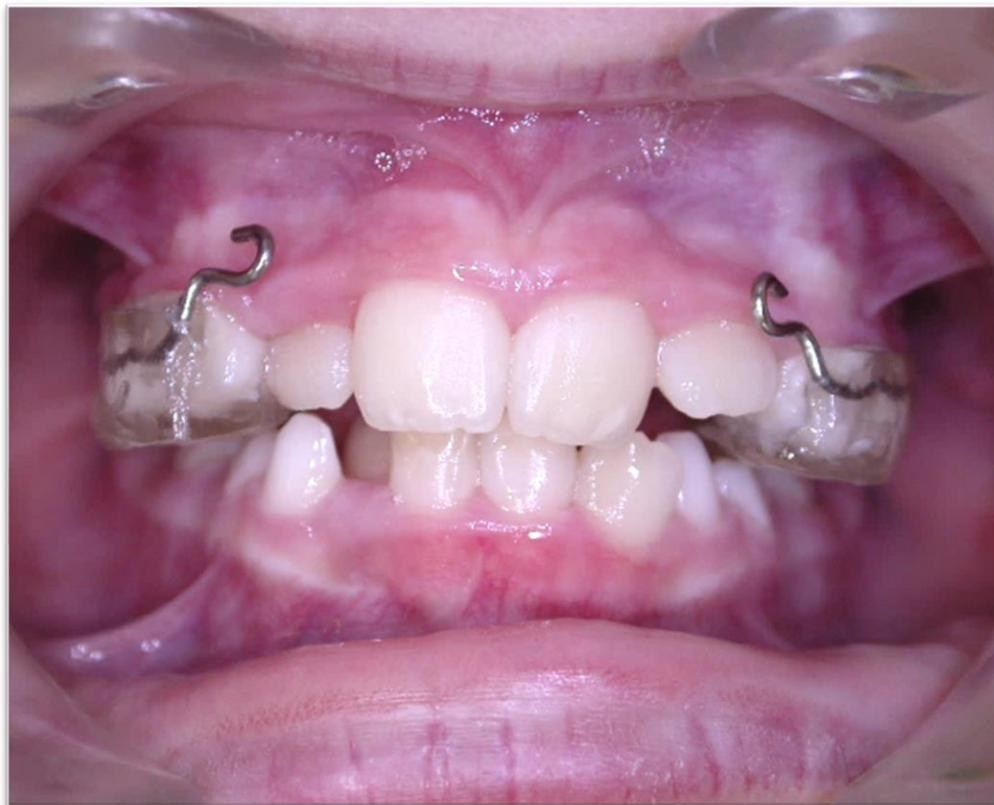

Avant dépose de la GOS



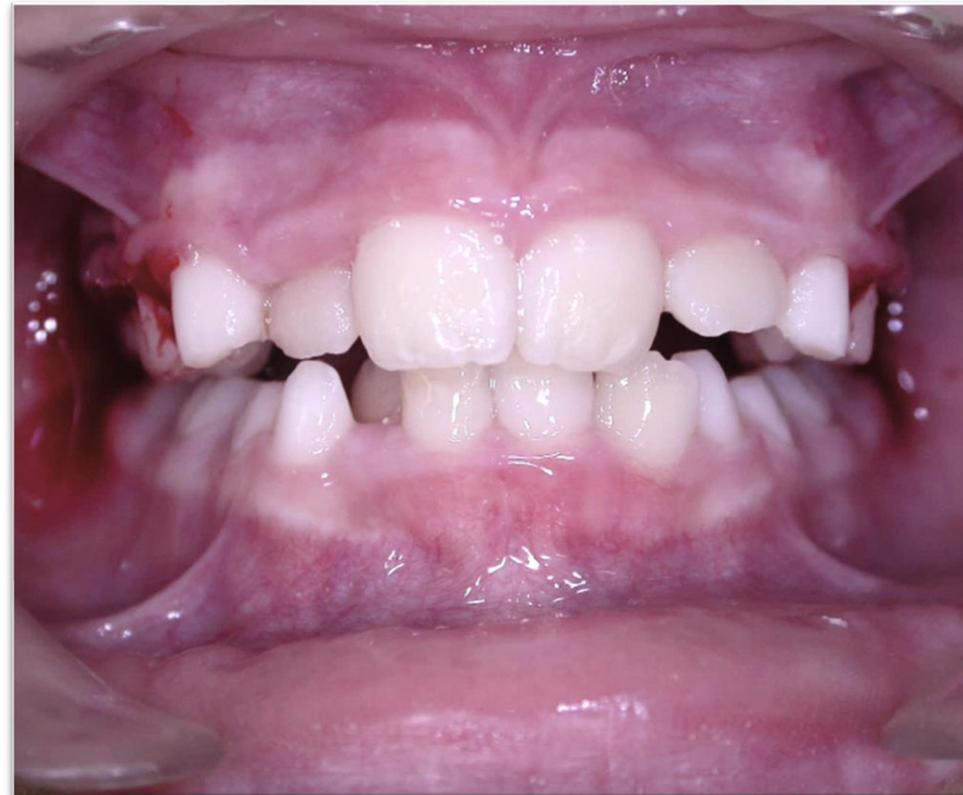

Juste après dépose de la GOS



16 mois après l'orthopédie (16/01/08)



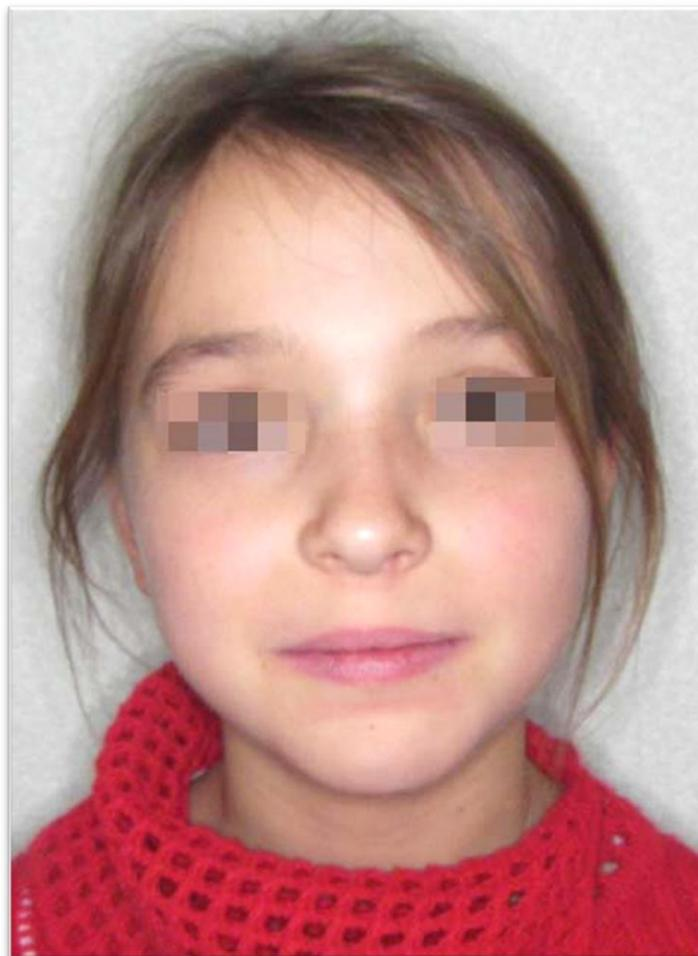

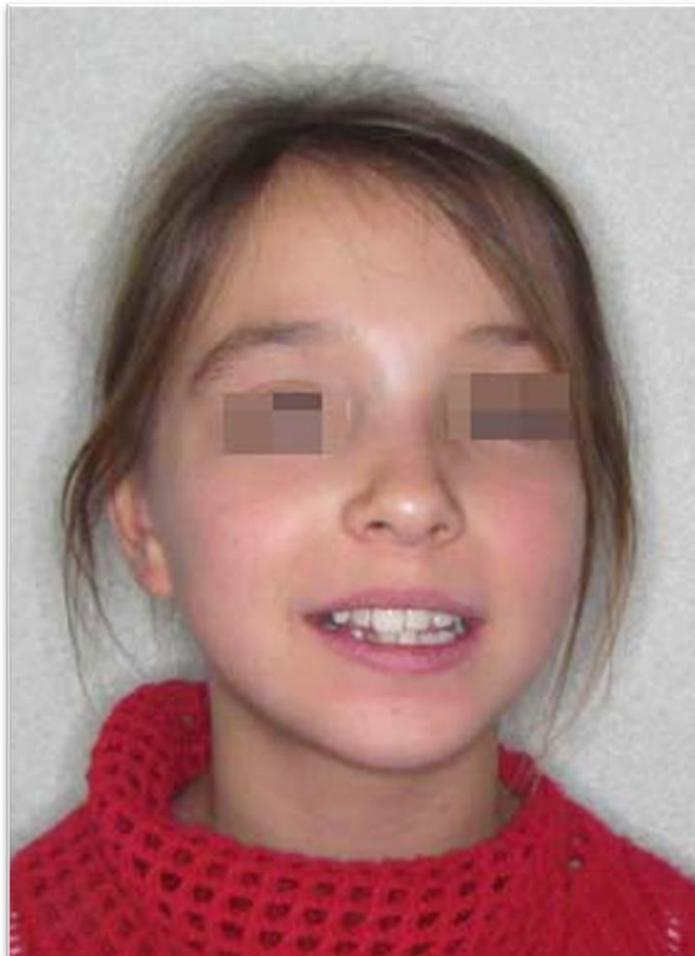

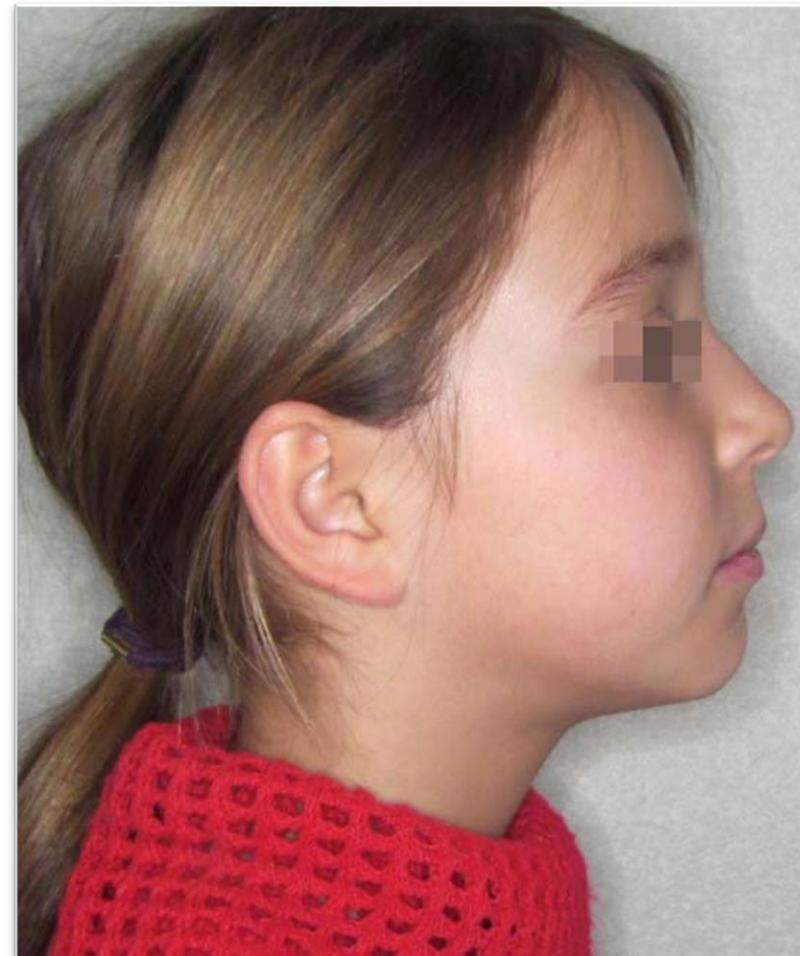

Dr J-L RAYMOND



Téléradiographie **16 mois** après l'orthopédie (16/01/08)



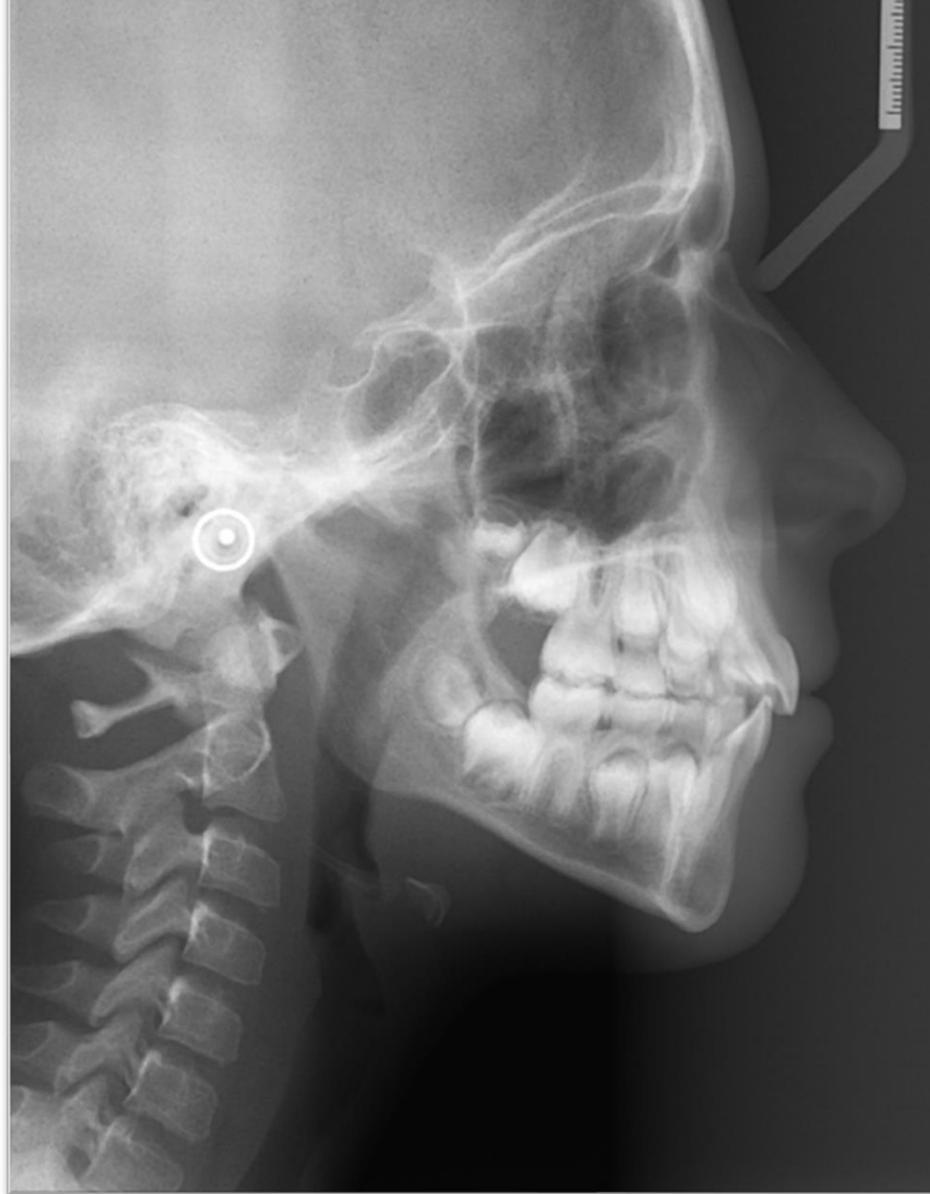

16 mois après l'orthopédie (16/01/08)



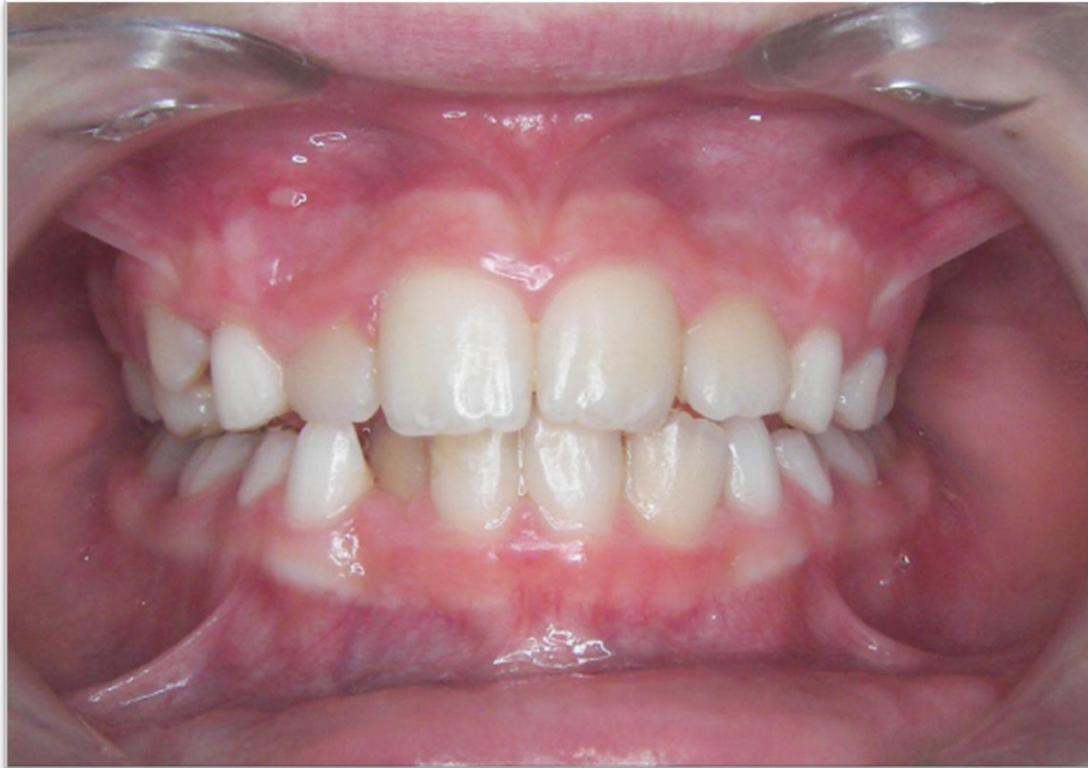

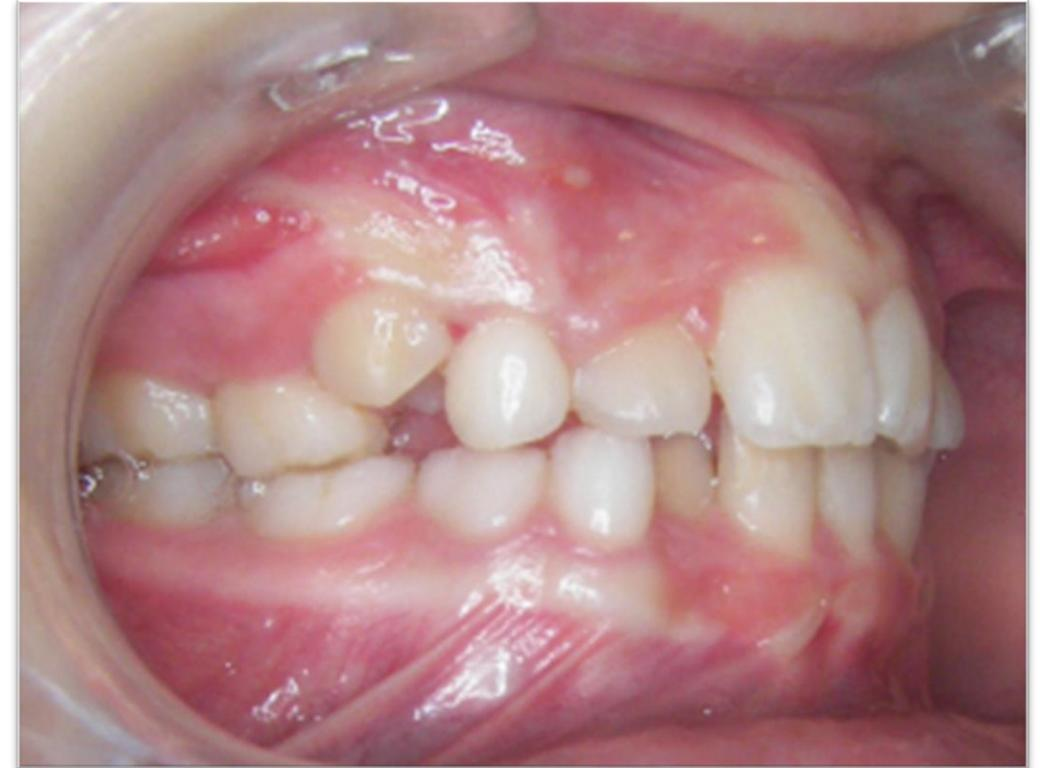

Dr J-L RAYMOND





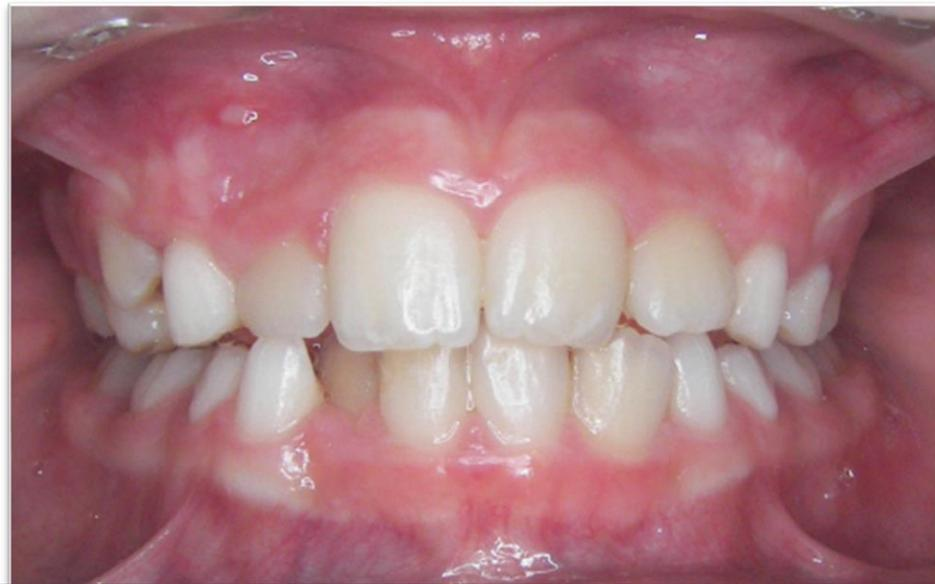

16 mois après l'orthopédie (16/01/08)





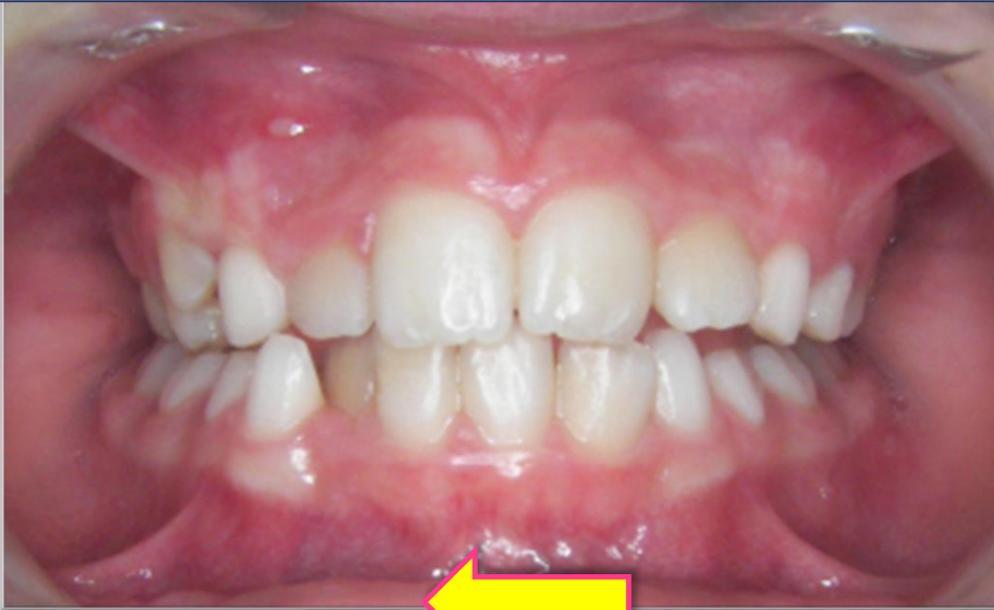

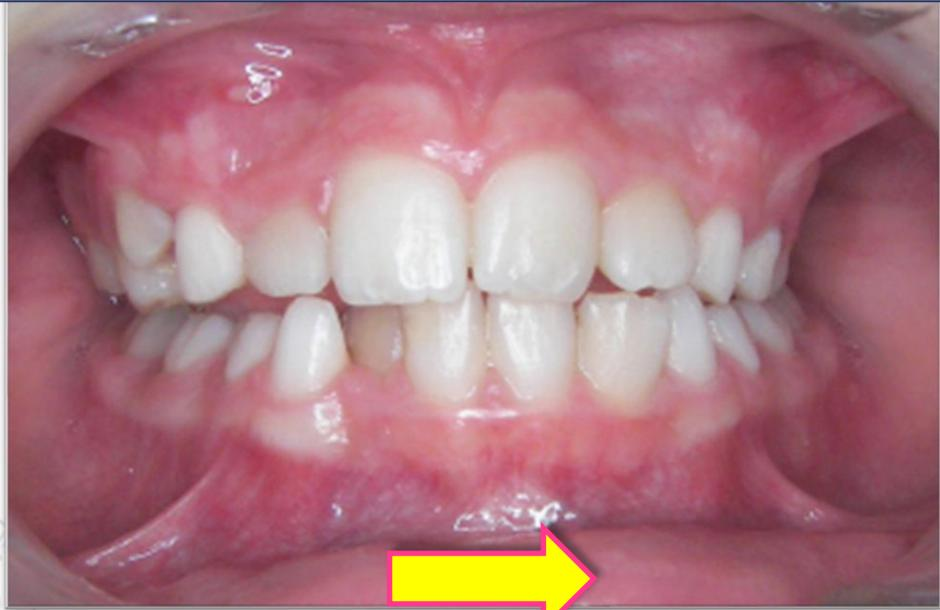

Quelques mois avant le début
du traitement orthodontique
(2ème temps du traitement)



23 mois après l'orthopédie (01/07/09)



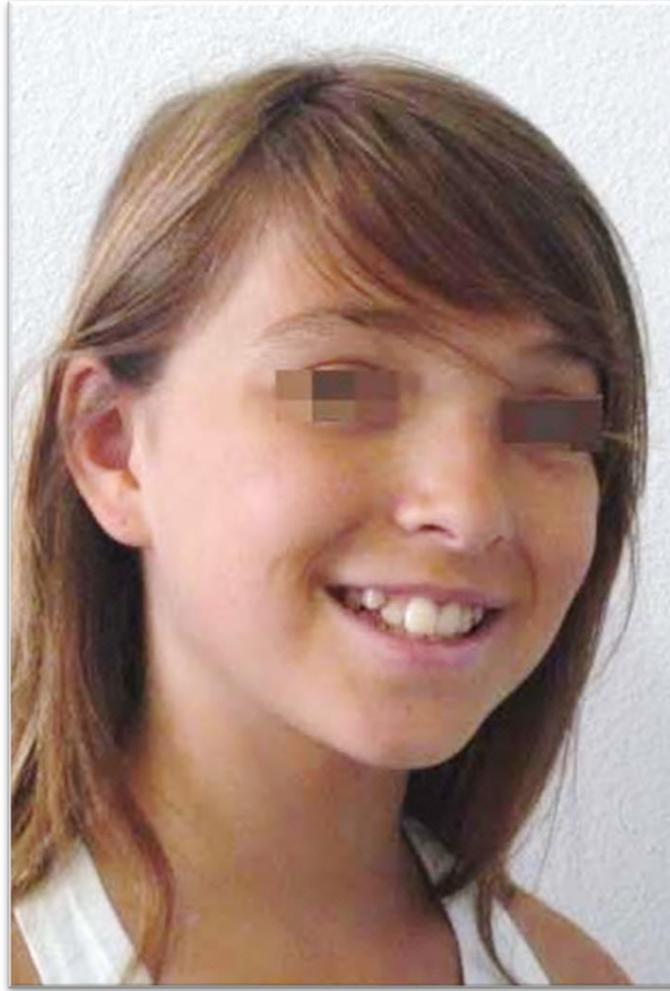

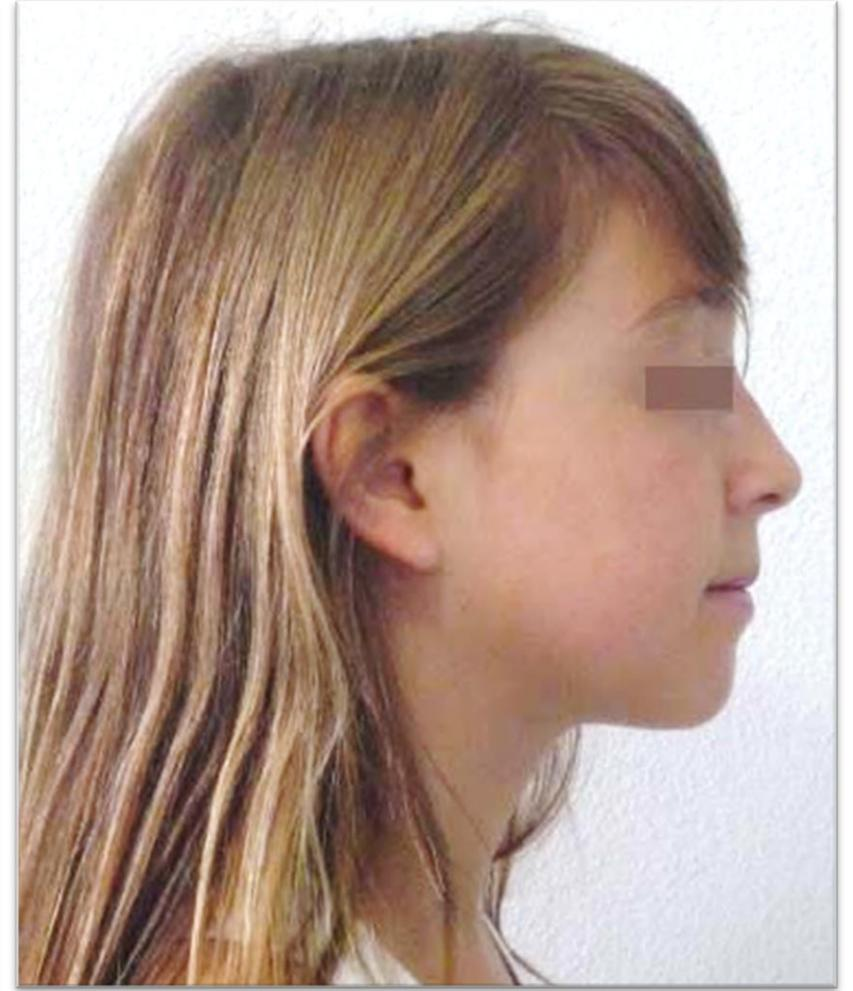

Dr J-L RAYMOND





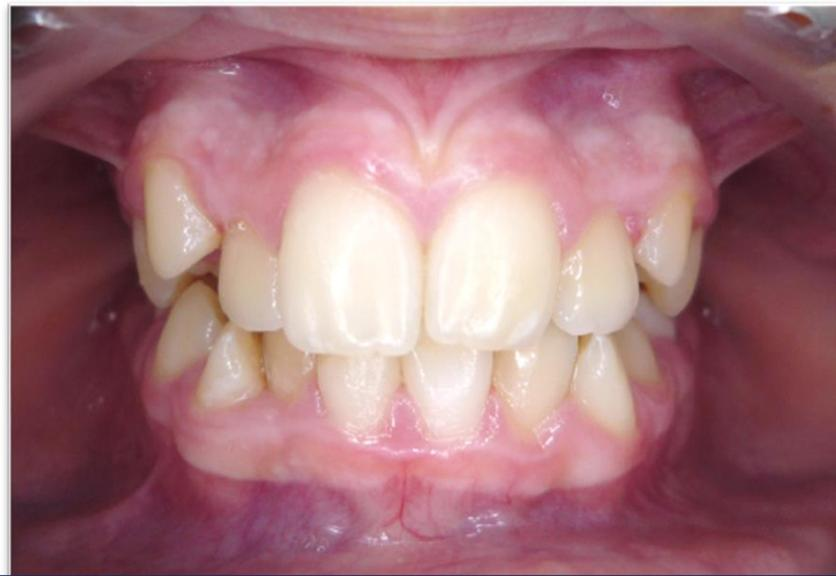

23 mois après l'orthopédie (01/07/09)



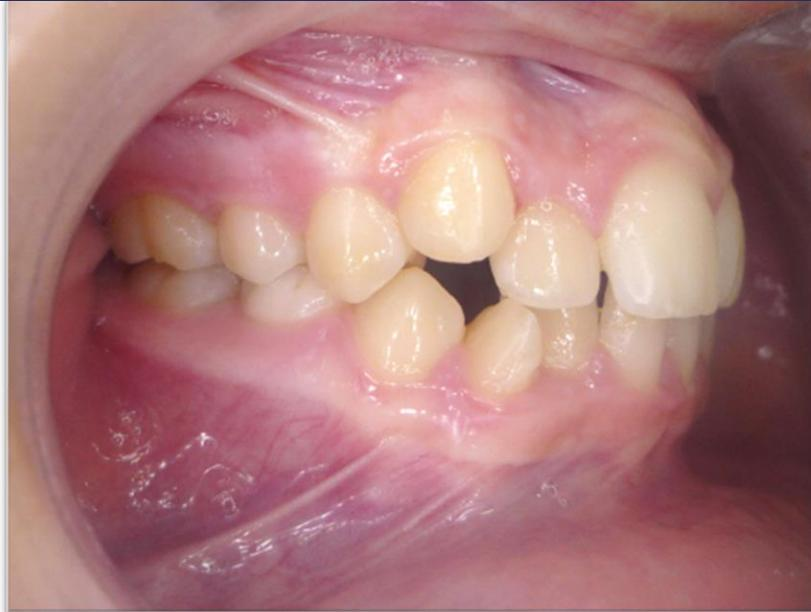

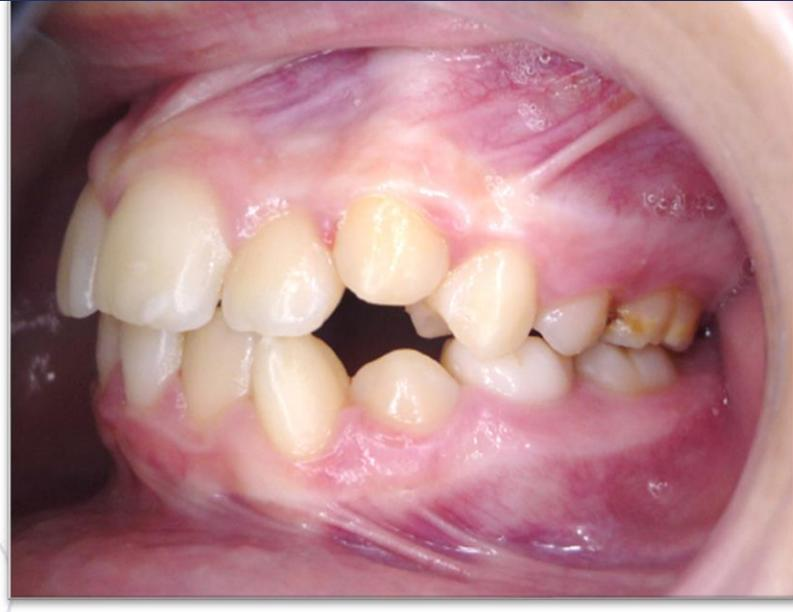

Téléradiographie 23 mois après l'orthopédie (01/07/09)

FMA : 32°
GoGn/SN: 48°

SNA: 72°
SNB: 69°
Wits: -1 mm

I/F: 102°
i/m: 85°





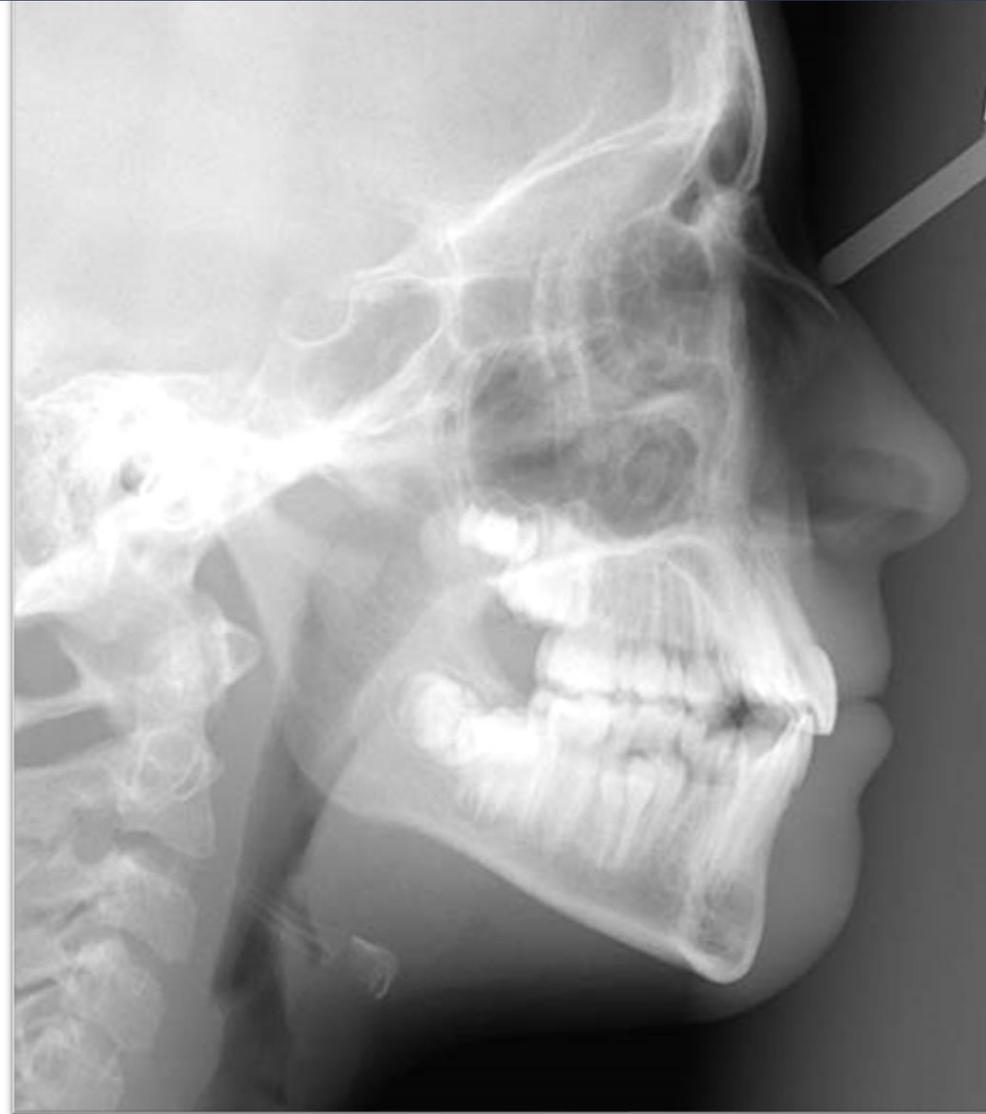

Comparaison Avant / Après
traitement orthopédique systémique
(1er temps)



Avant traitement
07/06/06



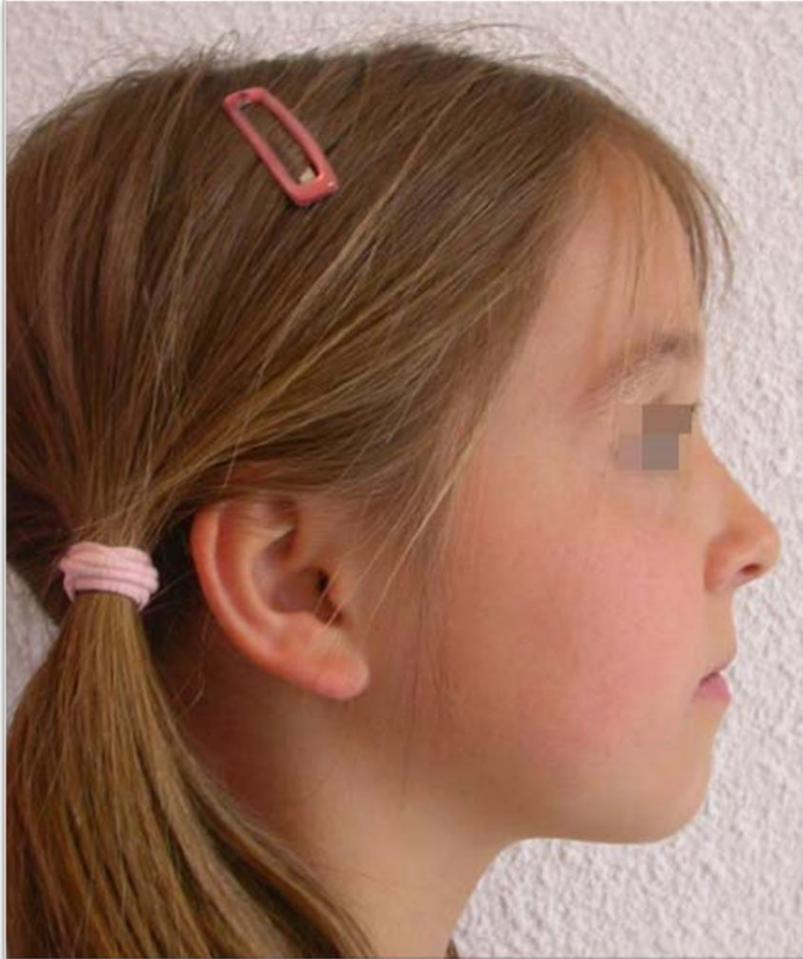

23 mois après traitement
01/07/09



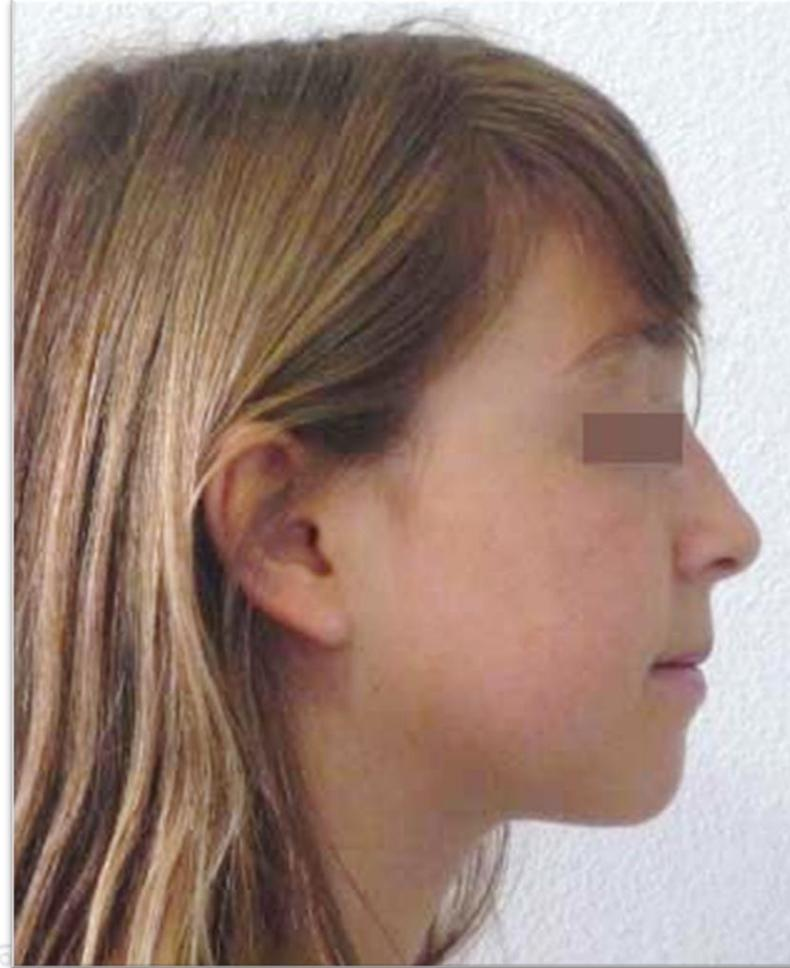

Avant traitement
07/06/06



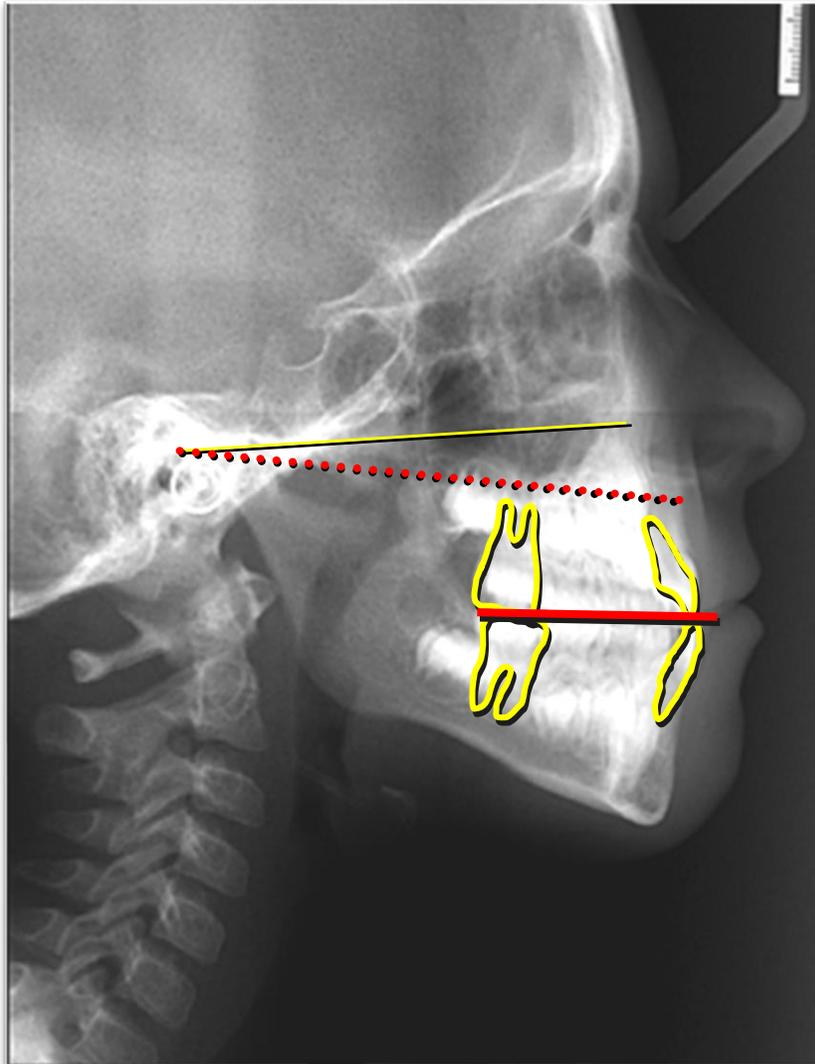

23 mois après traitement
01/07/09



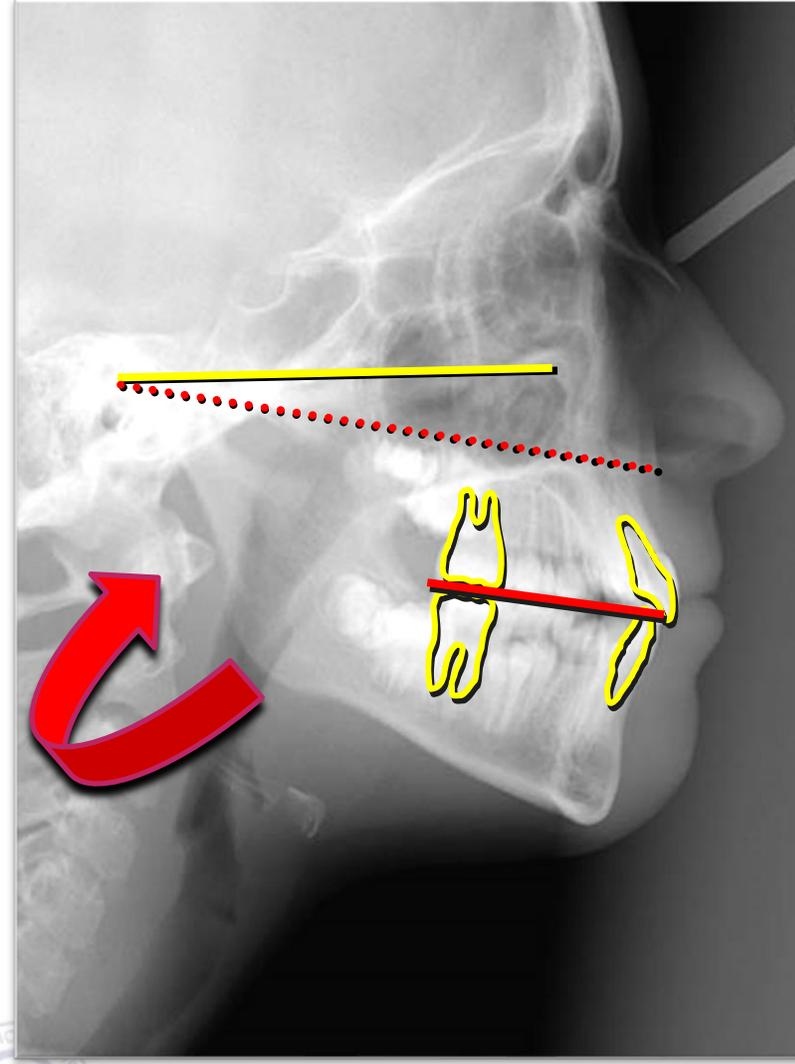

Avant traitement - 07/06/06



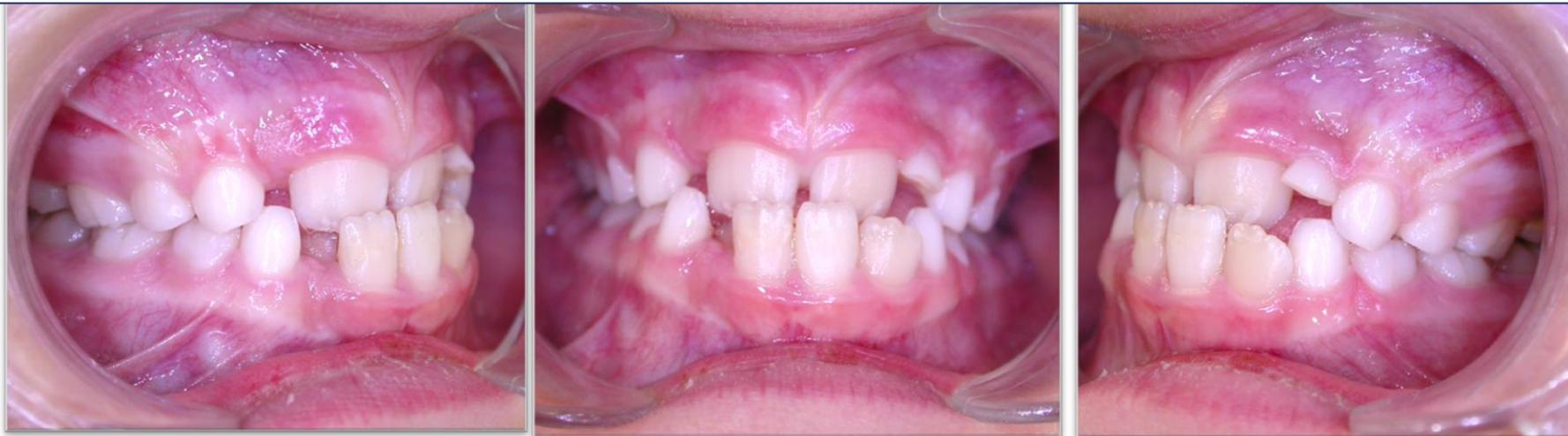

23 mois après traitement - 01/07/09



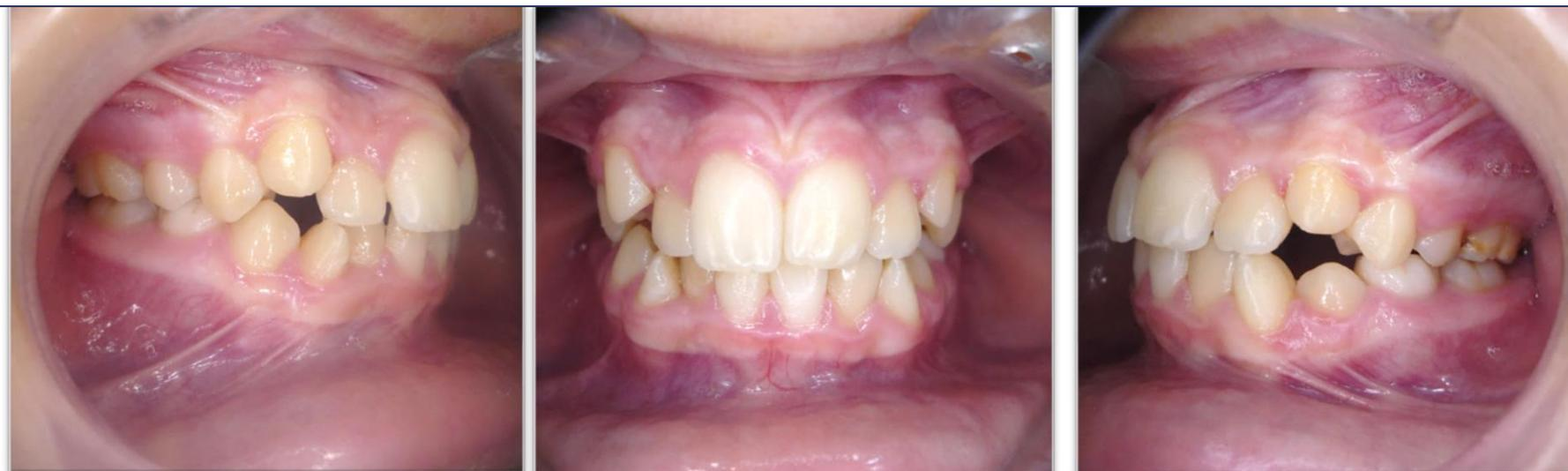

2ème temps :

Traitement Orthodontique

du 26/01/10 au 20/04/11
Soit une durée de 15 mois

Age: 11 ans et 7 mois



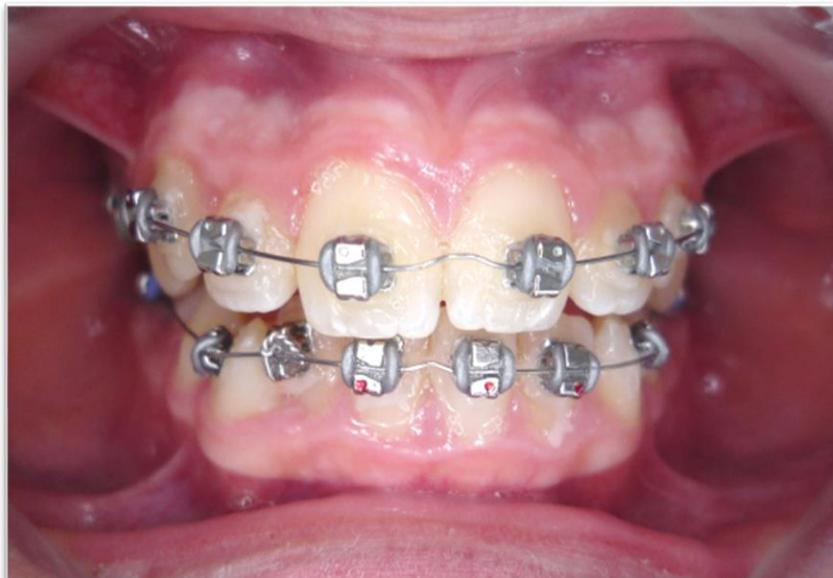

Début du traitement orthodontique





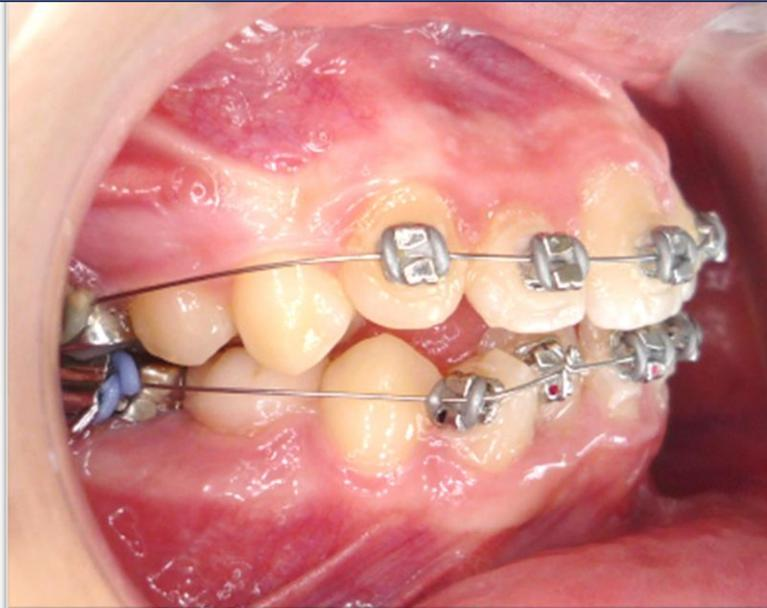

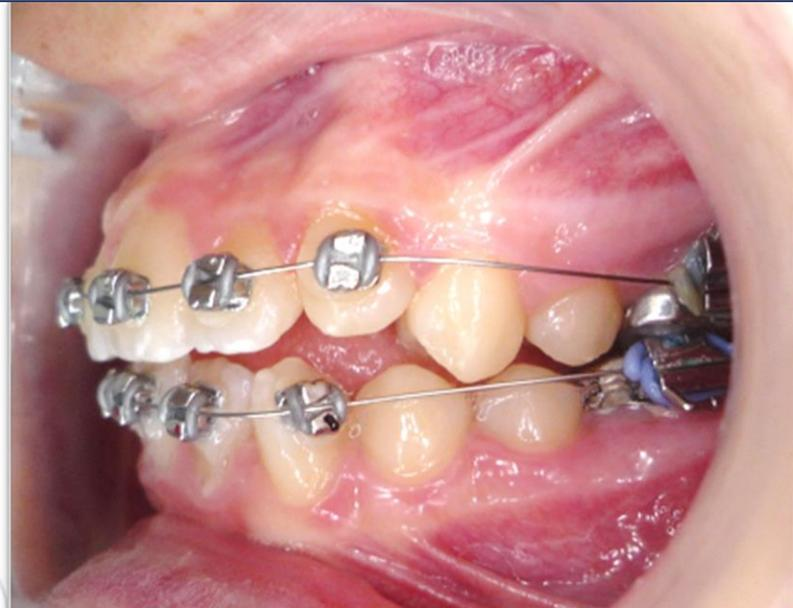

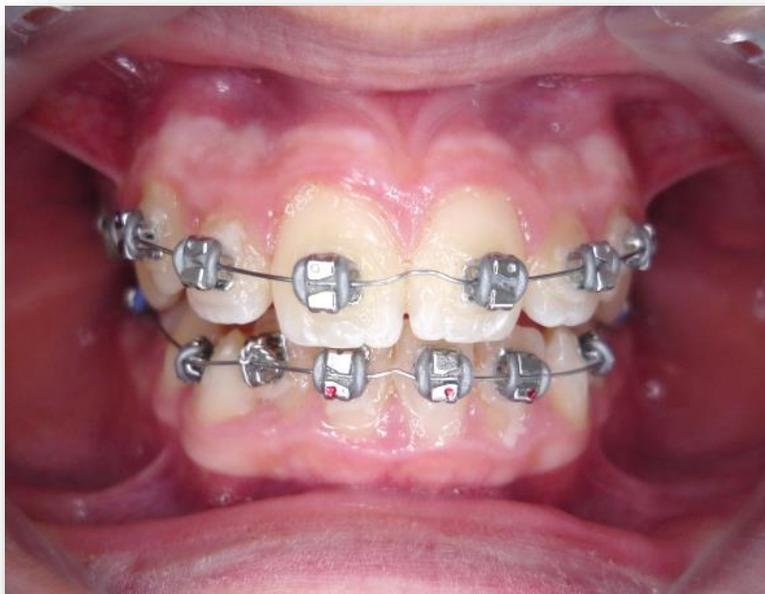

Cinématique mandibulaire en cours de traitement orthodontique





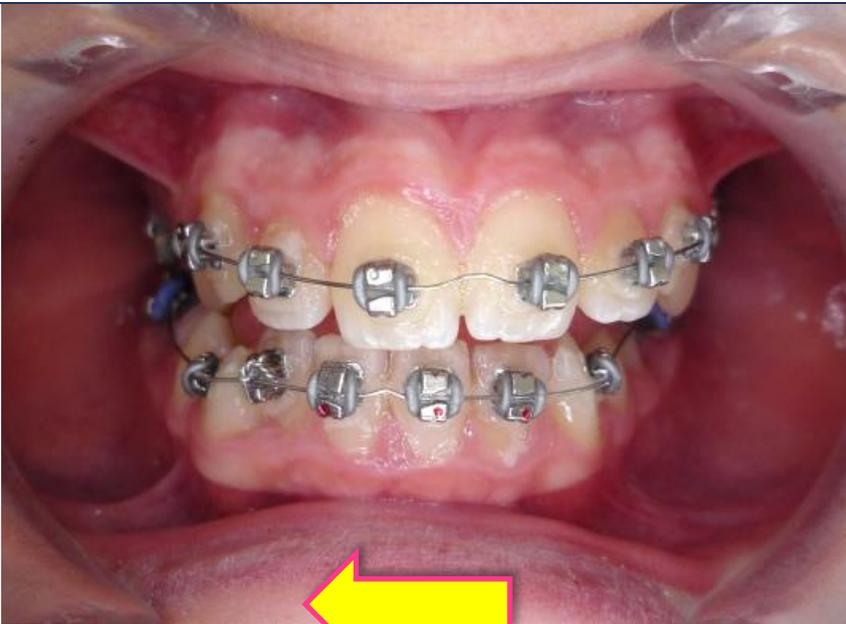

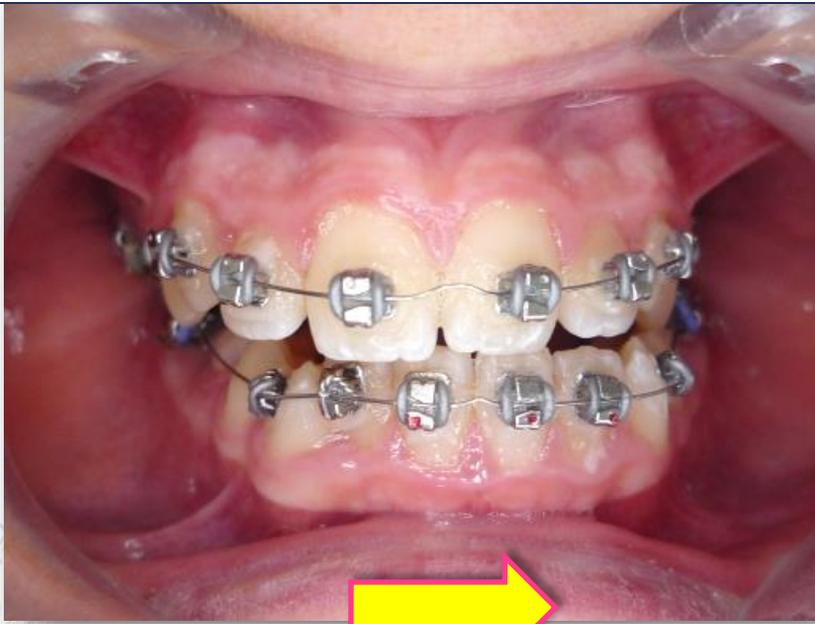

Après traitement orthodontique



1 mois après la DEPOSE appareil multi-attache (10/05/11)



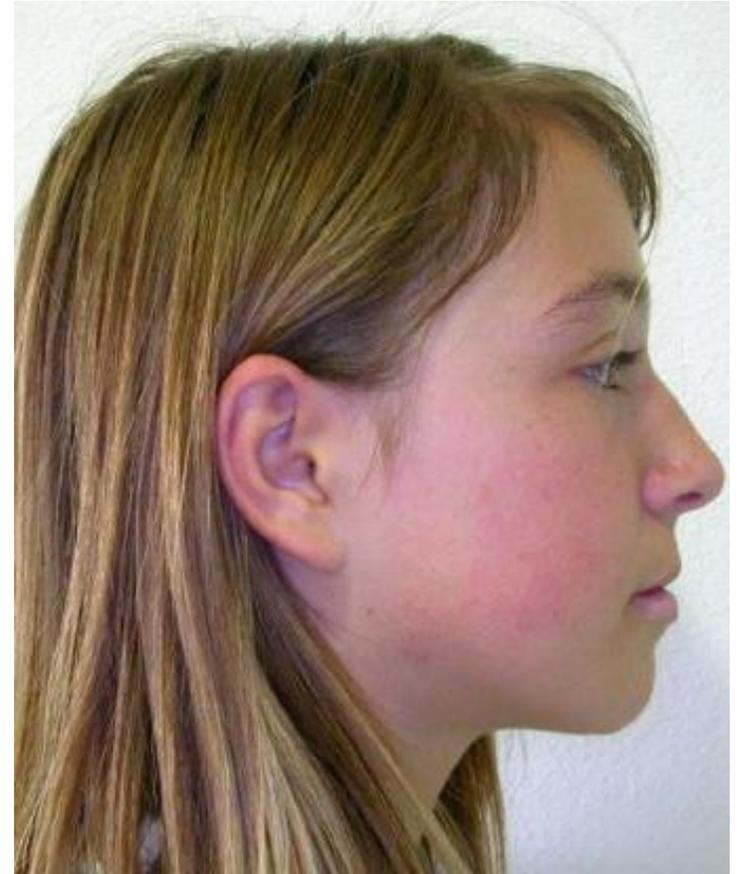

Dr J-L RAYMOND



1 mois après la DEPOSE appareil multi-attaches (10/05/11)

FMA : 29°

GoGn/SN: 40°

SNA: 81°

SNB: 75°

Wits: 0 mm

I/F: 113°

i/m: 94°



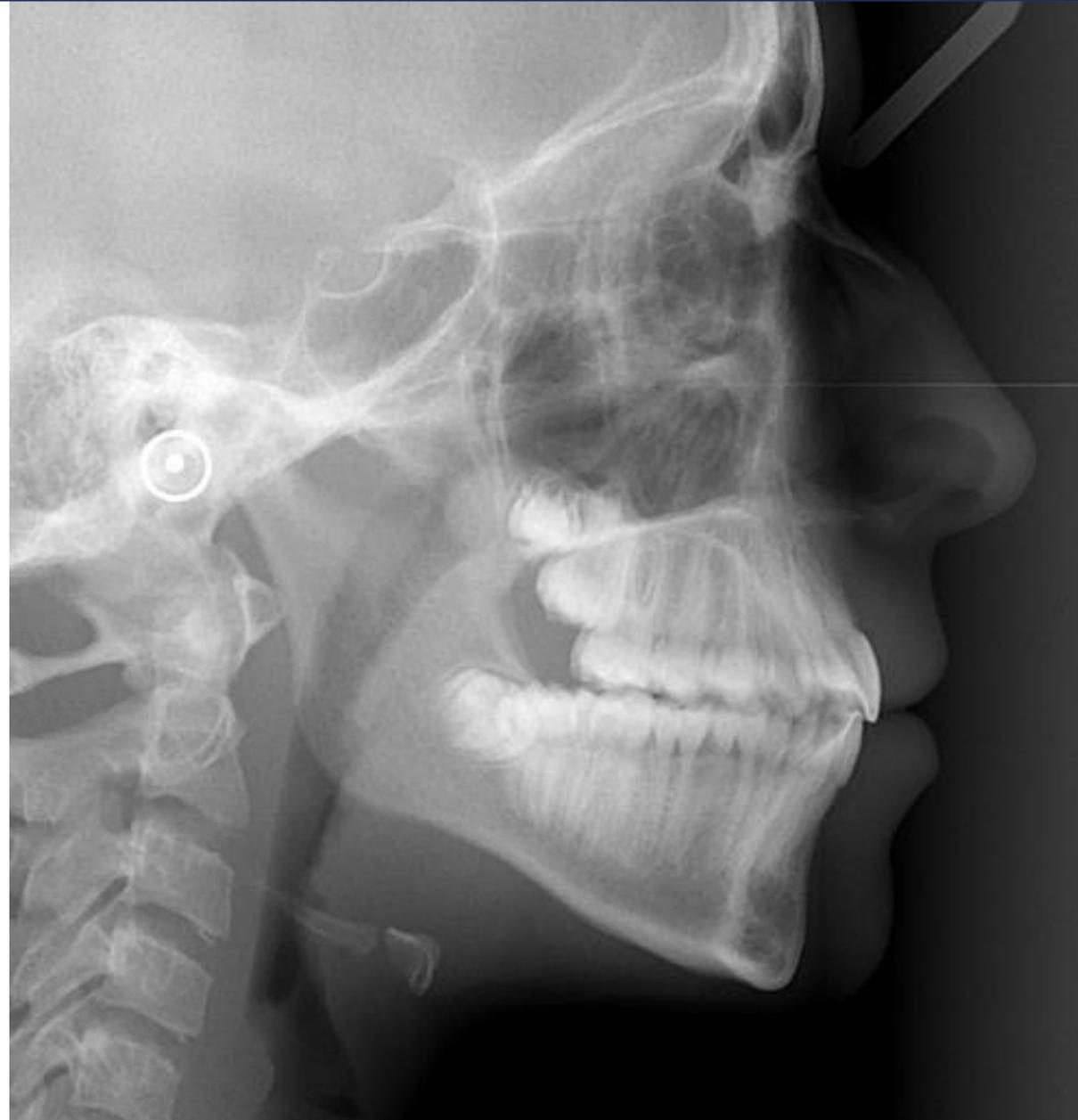

1 mois après la DEPOSE appareil multi-attache (10/05/11)



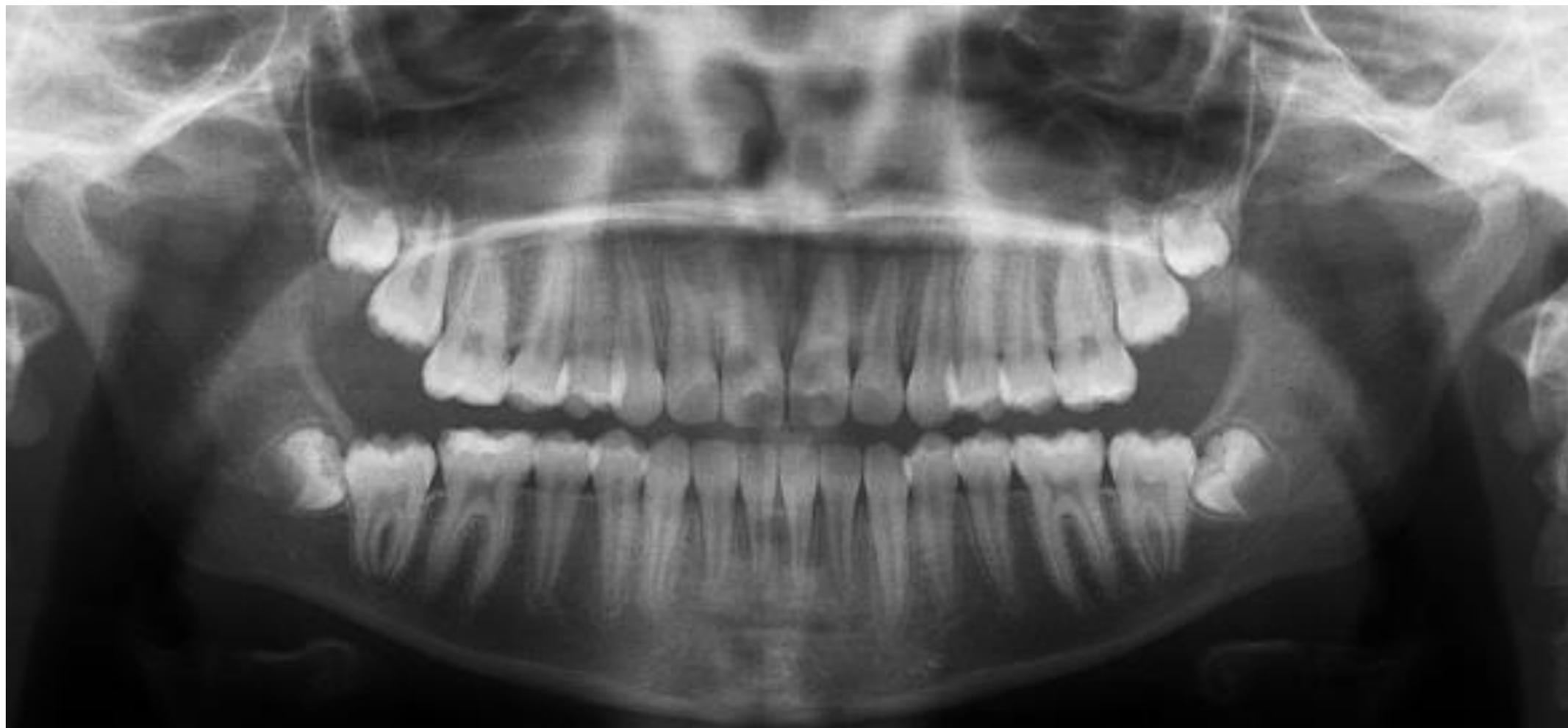

Dr. J.-L. RAYMOND





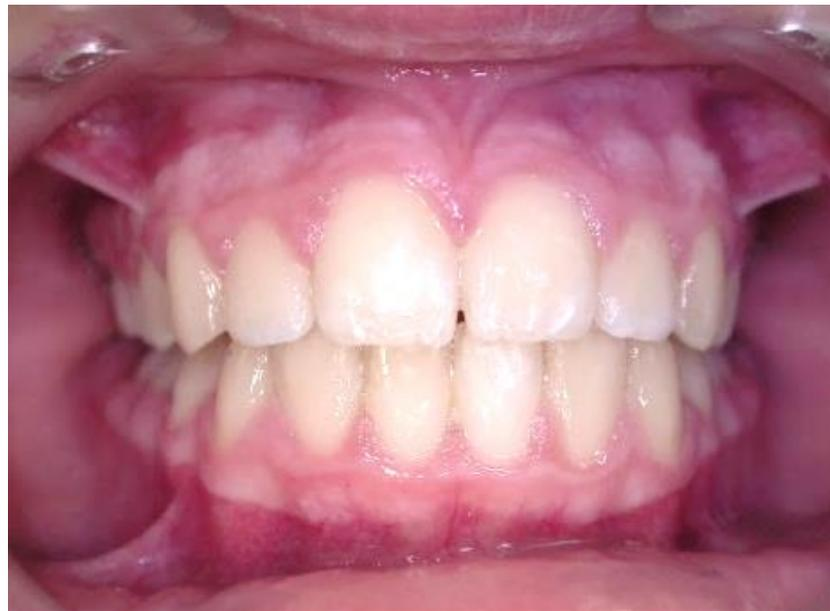

1 mois après la DEPOSE appareil multi-attache (10/05/11)





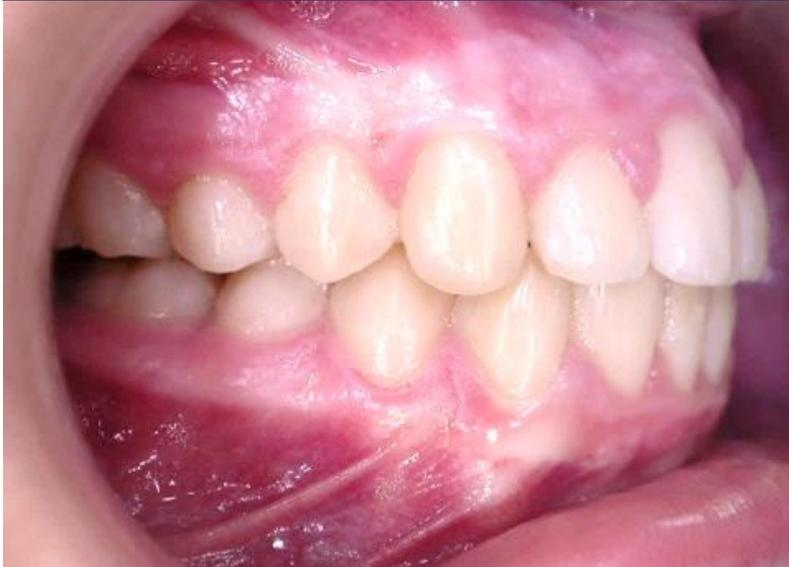

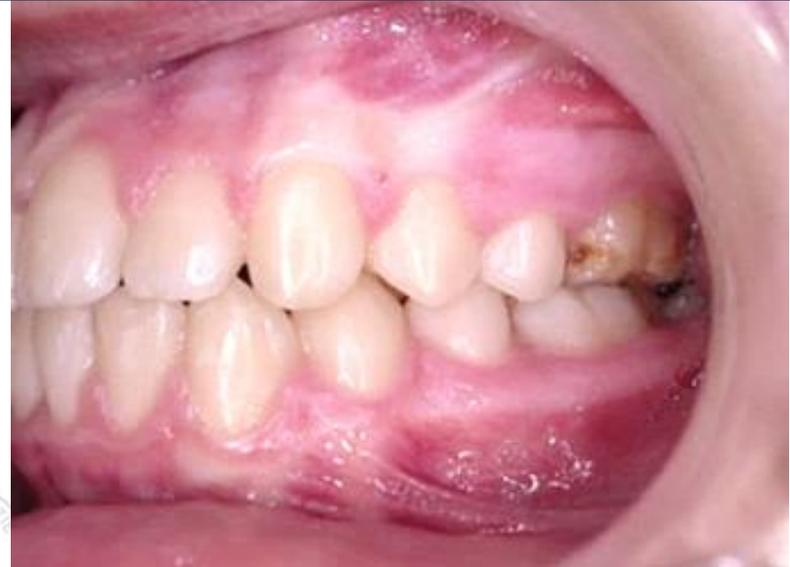

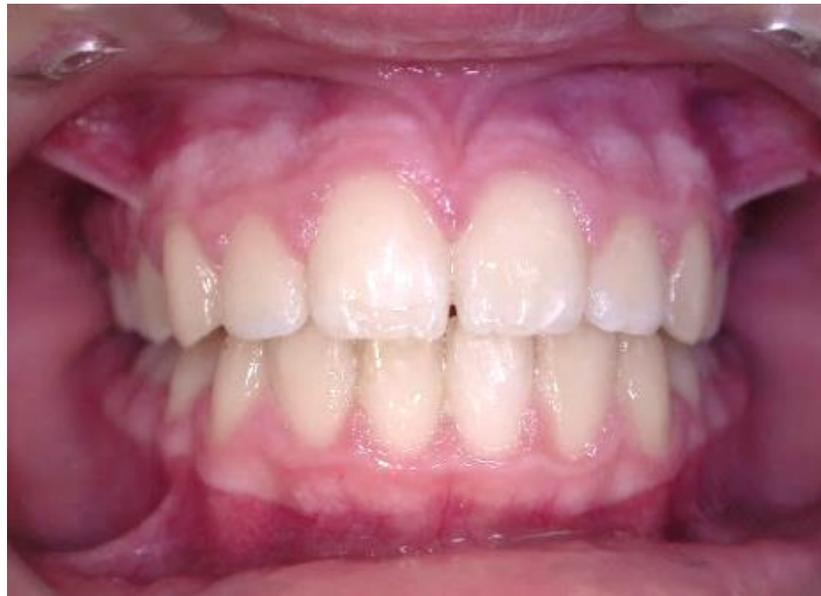

Cinématique 1 mois après la dépose de l'appareil multi-attache (10/05/11)





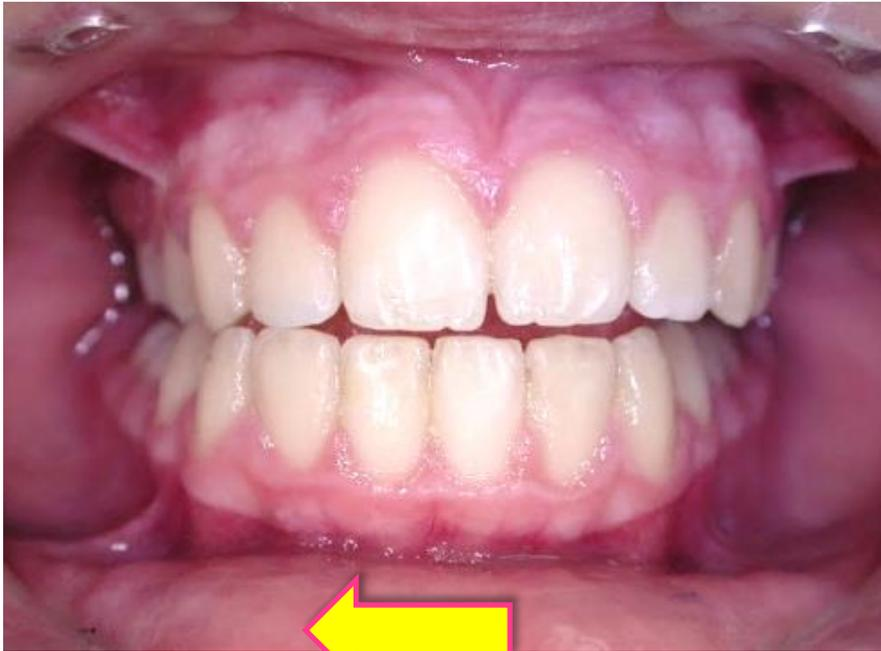

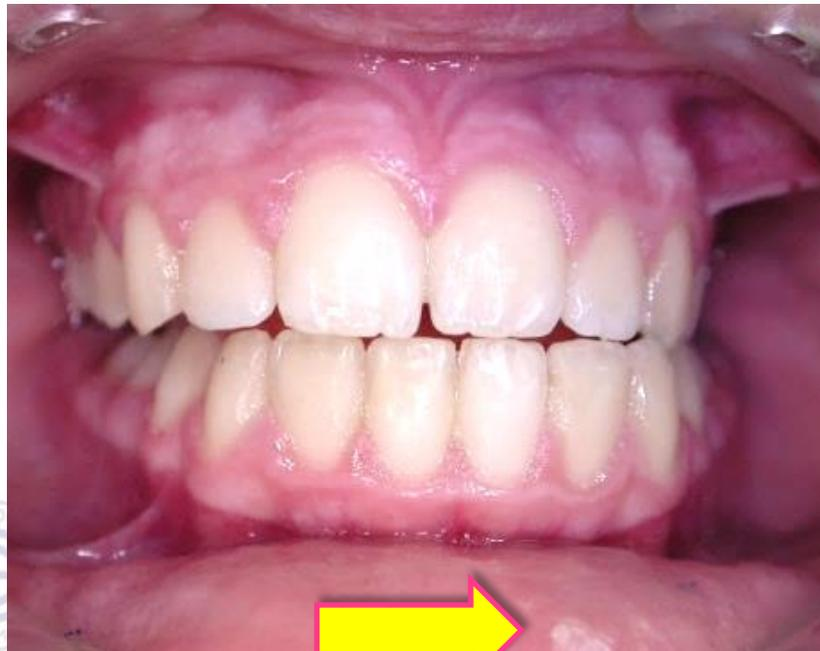

67 mois après
Traitement orthodontique
(le 21/12/16 à l'âge de 18 ans ½)



67 mois après traitement orthodontique (21/12/16)





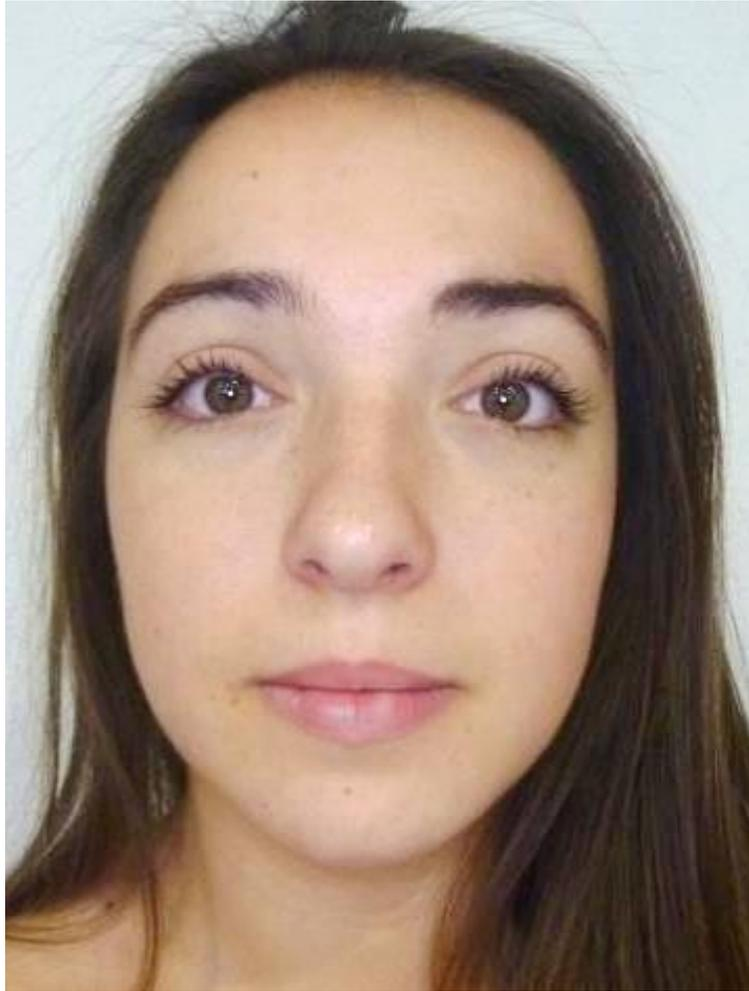

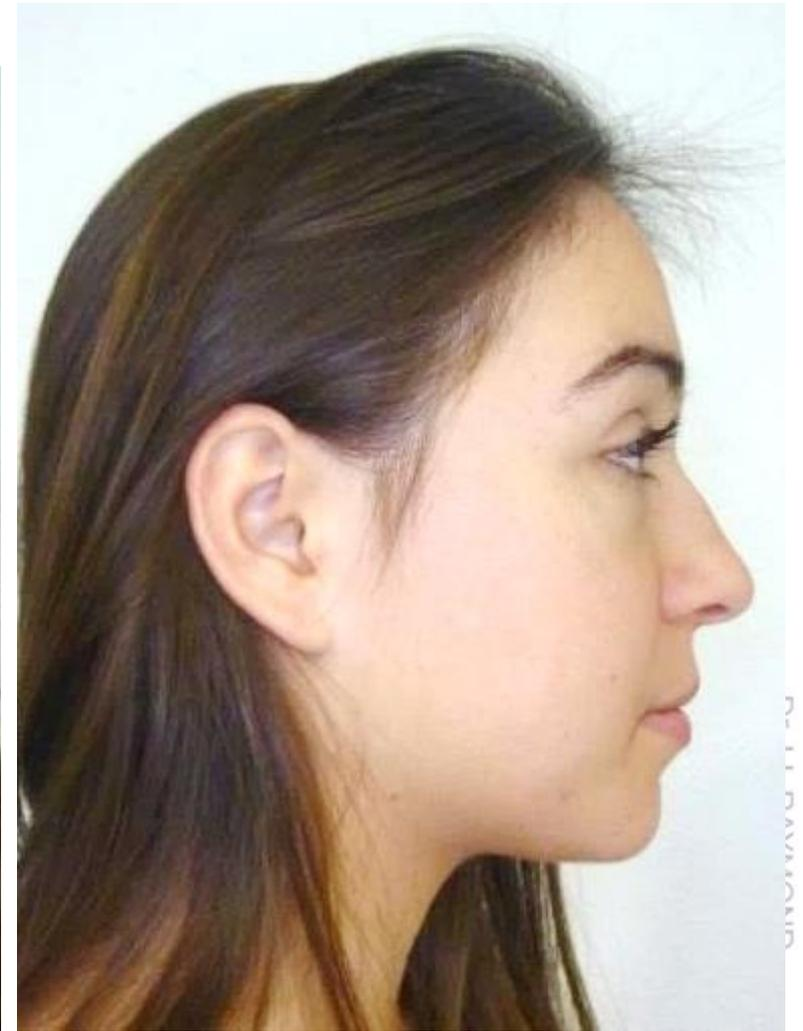

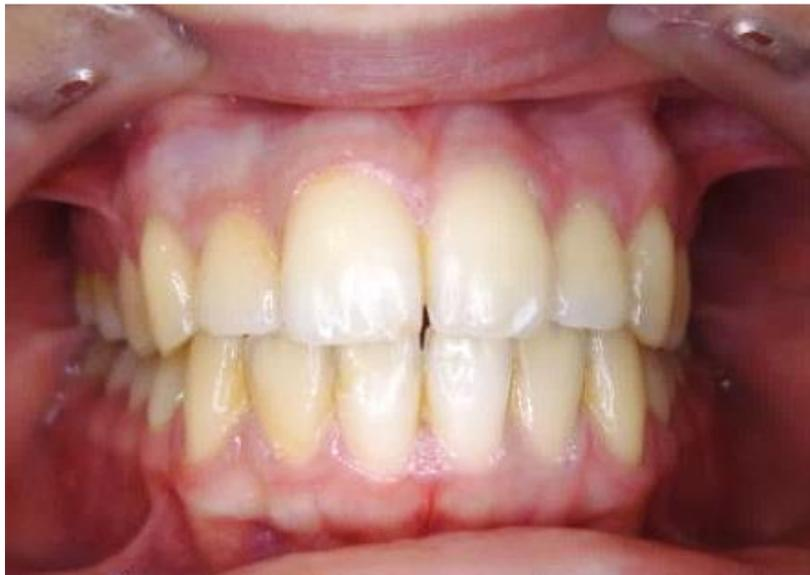

67 mois après traitement orthodontique (21/12/16)





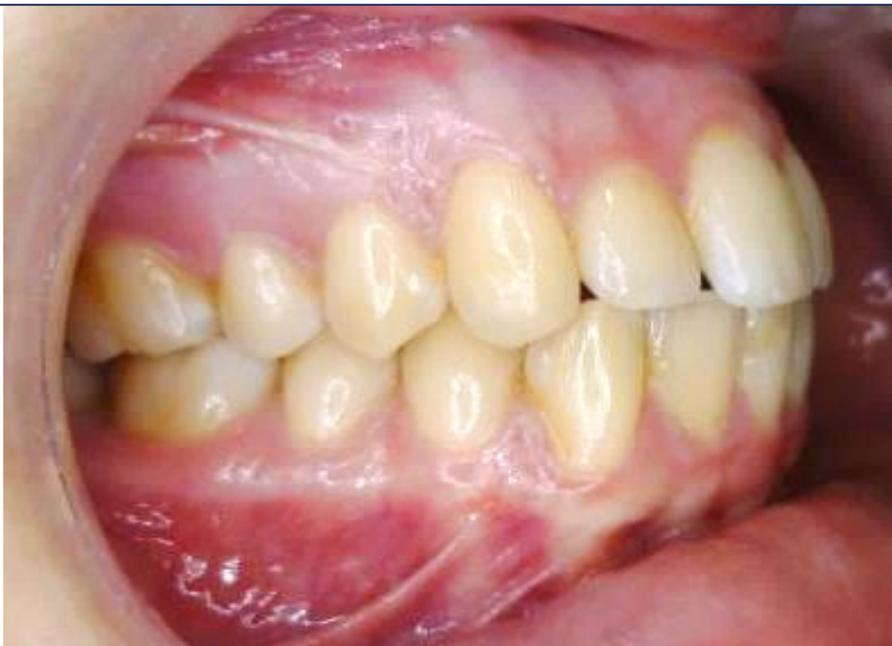

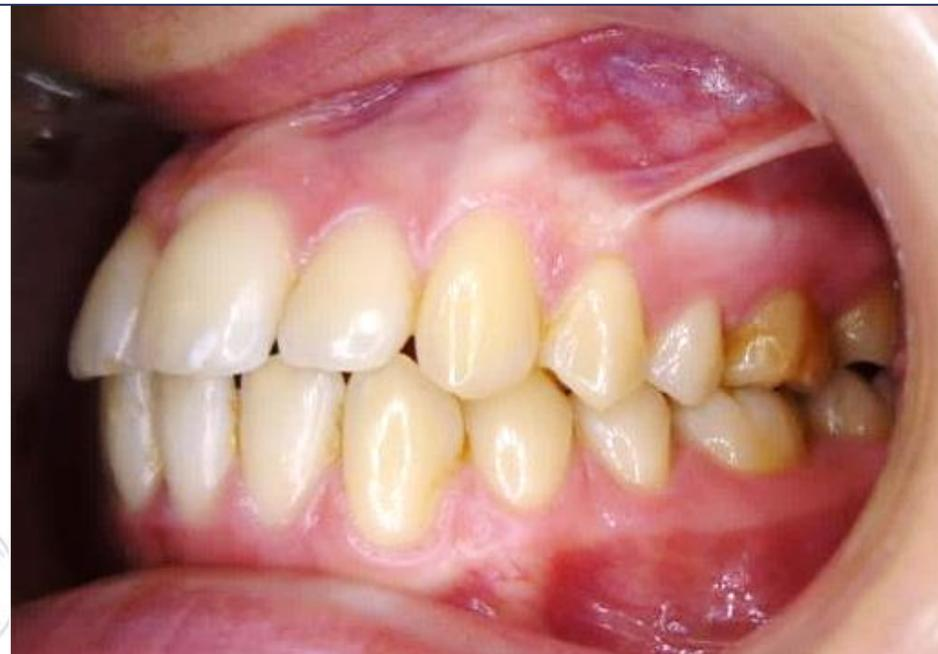

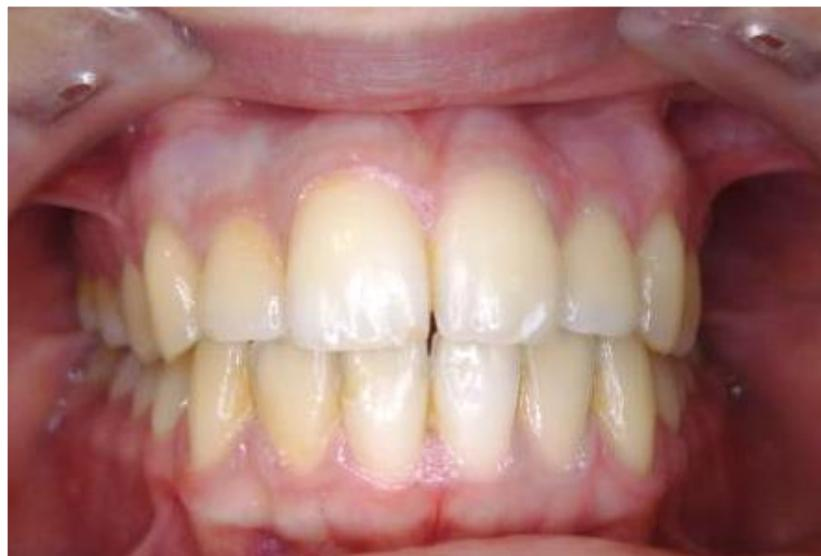

67 mois après traitement orthodontique (21/12/16)



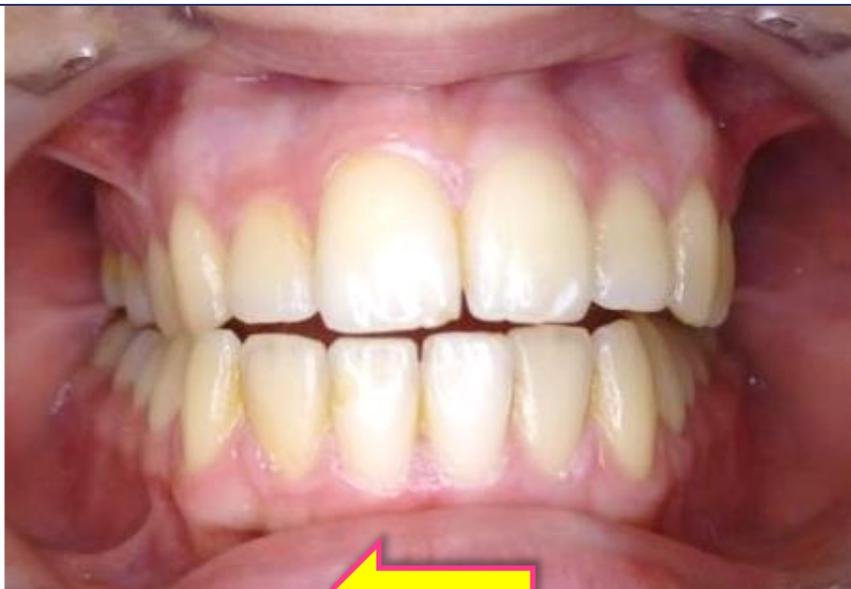

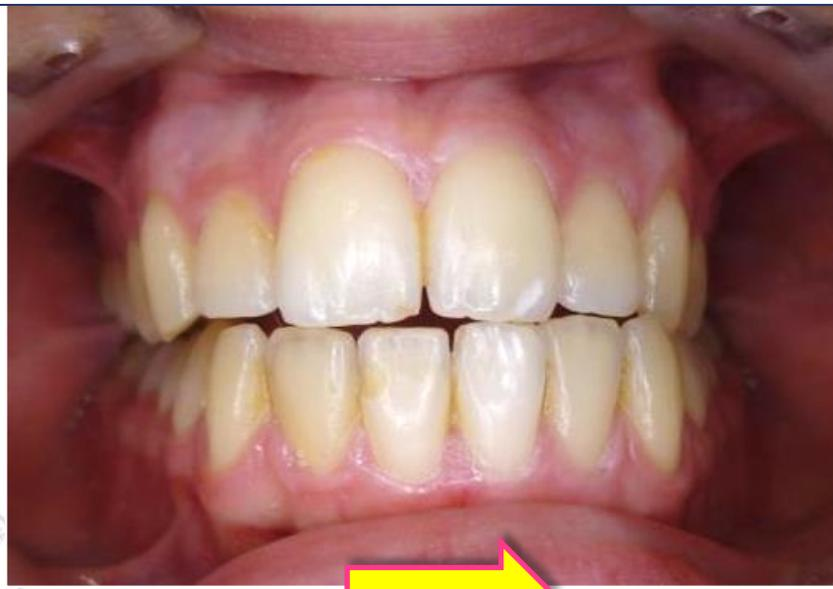

Comparaison

Avant / Après
traitement complet

(*Durée totale du traitement
-orthopédie et orthodontie- : : **23 mois***)



Avant traitement - 07/06/06



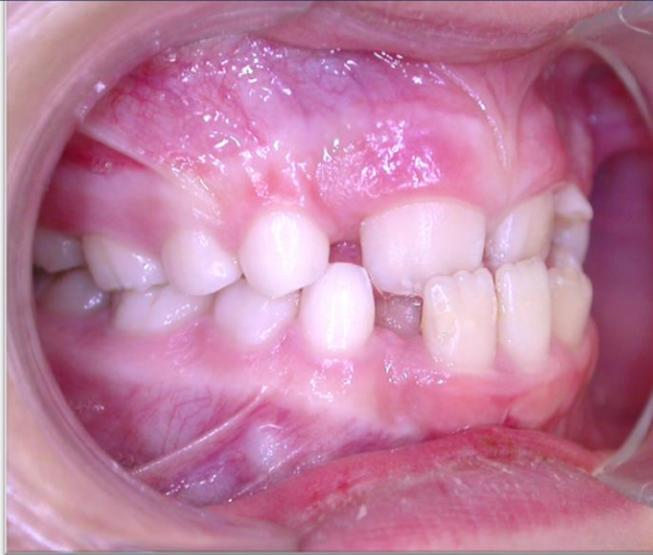

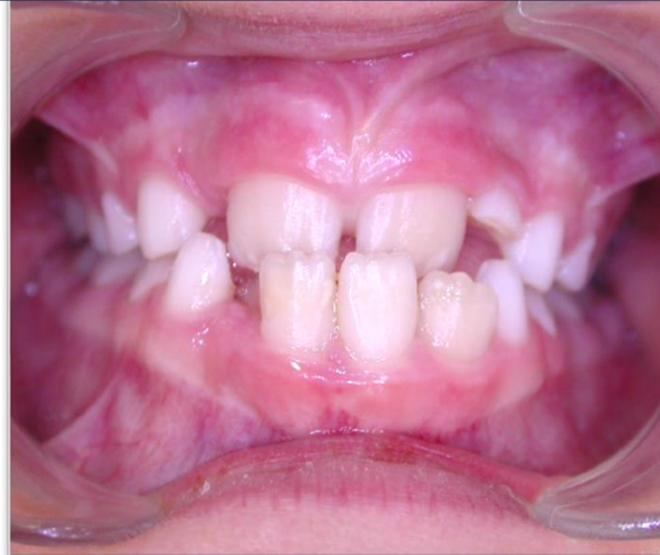

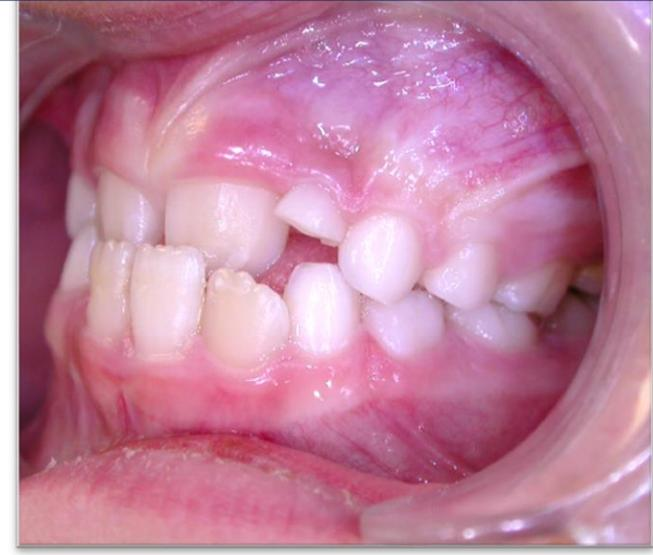

8 ans plus tard (05/03/14)

