

Présentation du cas de Laura L.



Laura L. Née le 20/10/97 - Début de traitement : 06/12/04
Fin : 13/07/05 - Durée du traitement OP : 7 mois





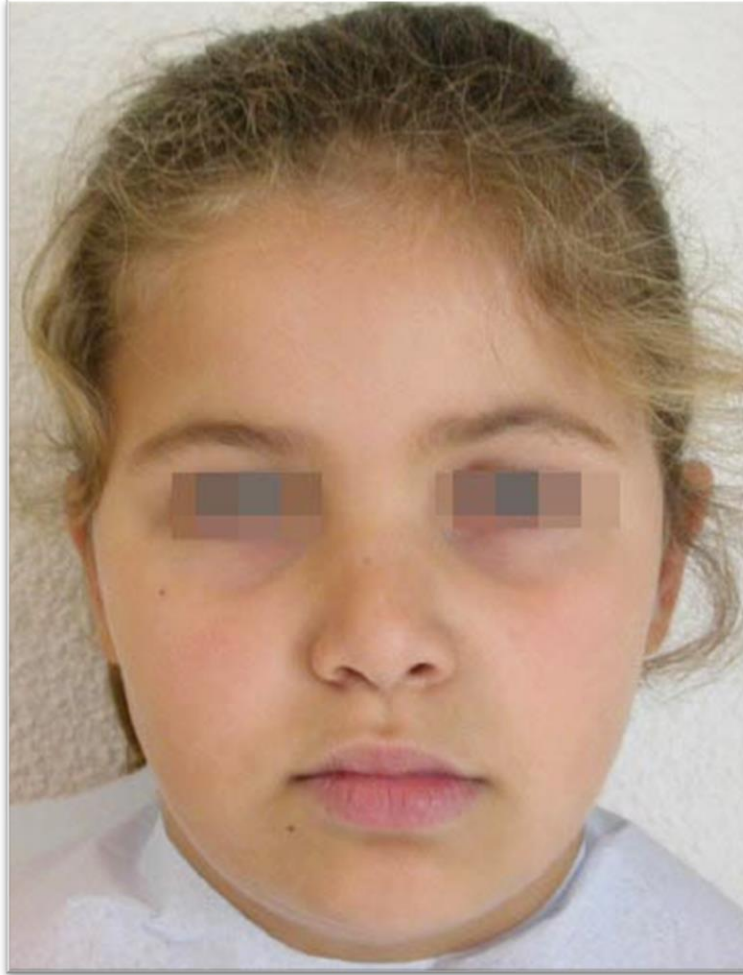

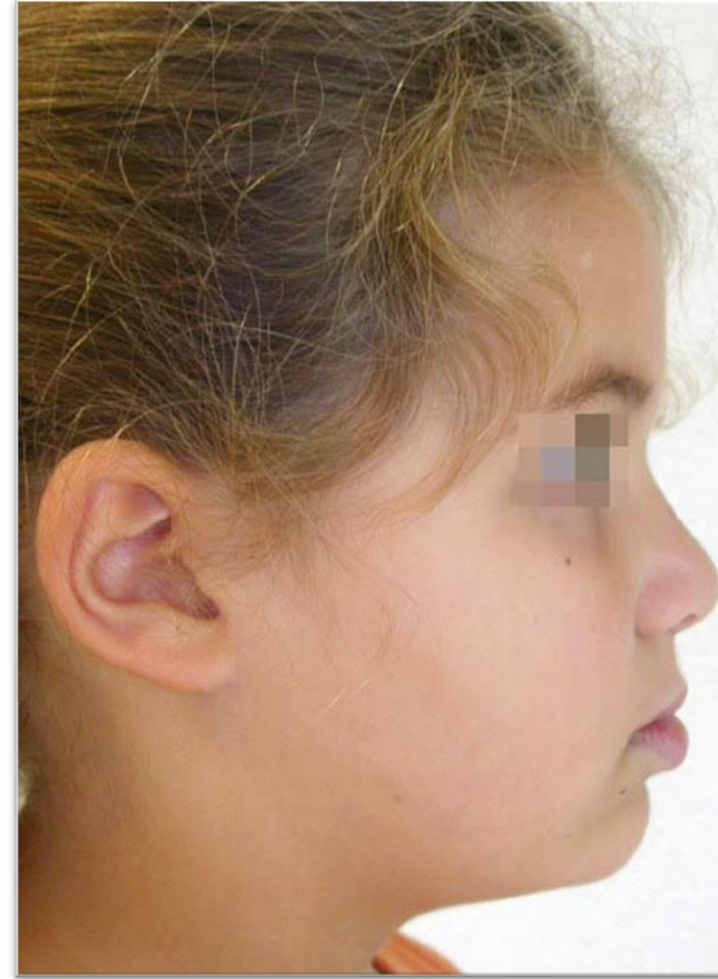

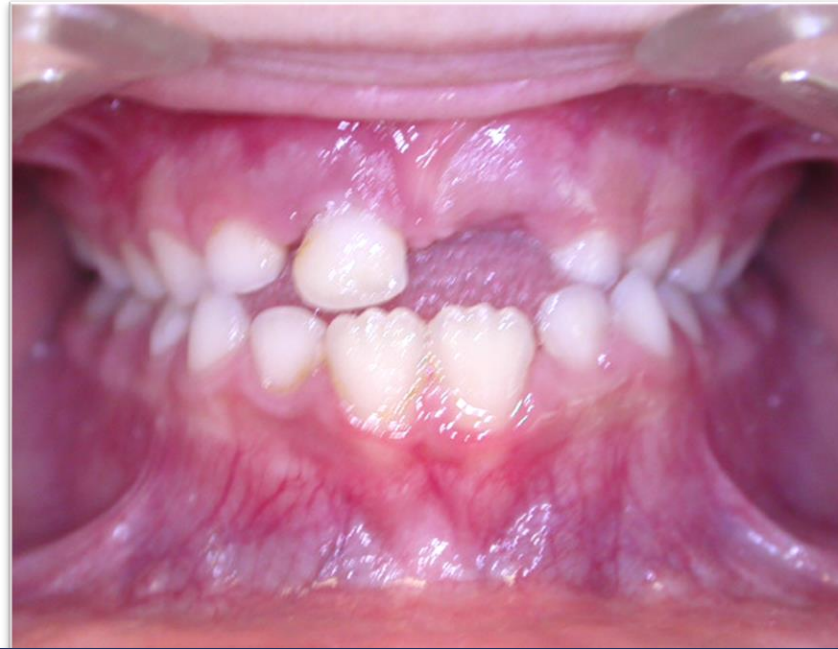

Avant traitement OP (16/07/04)



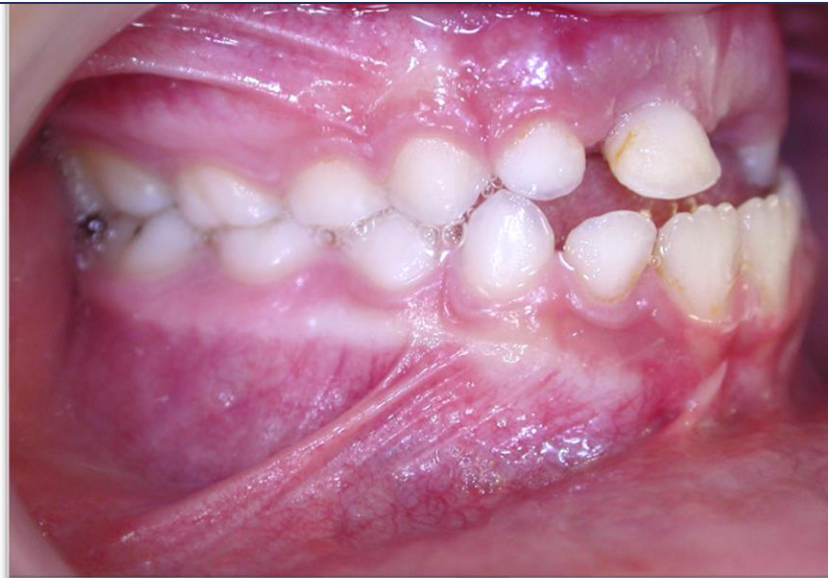

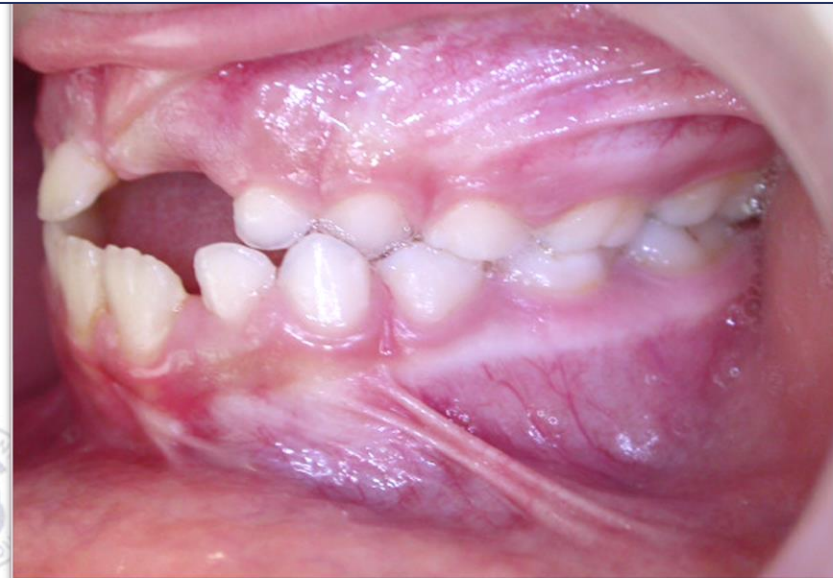

Téléradiographie avant traitement (16/07/04)





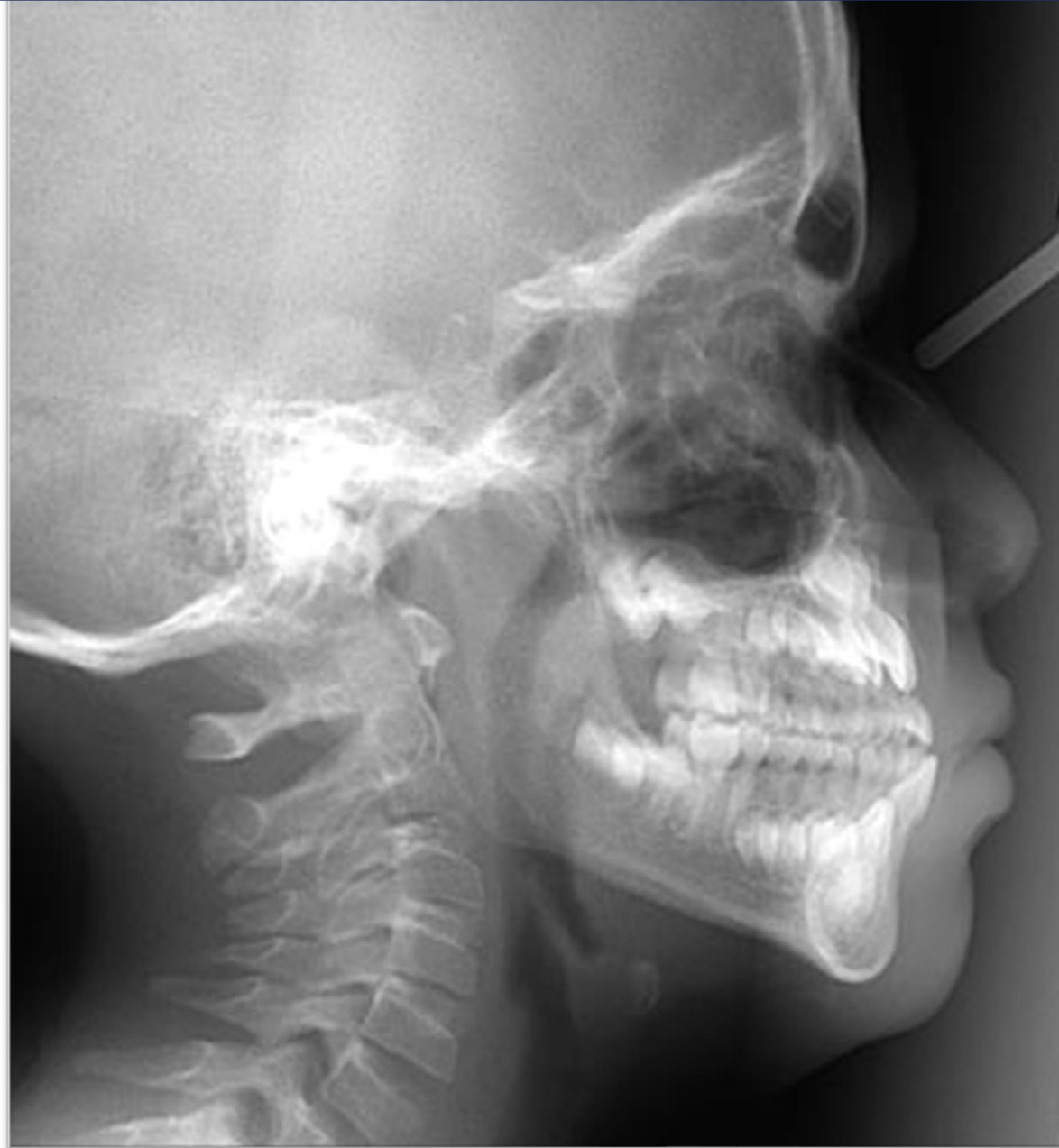

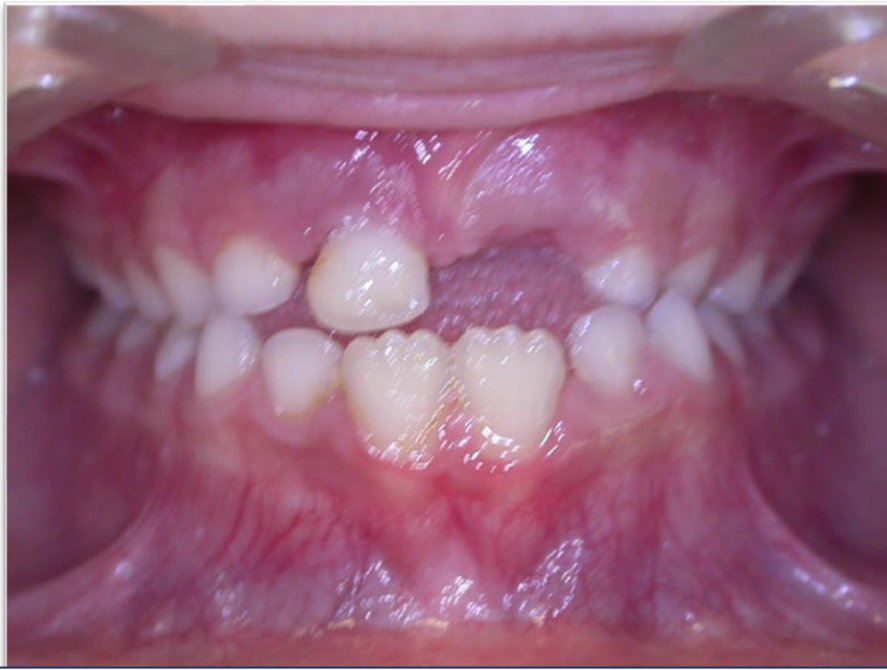

Les mouvements de diduction font apparaître
une propension à la propulsion mandibulaire
liée à une inclinaison pathologique du PO



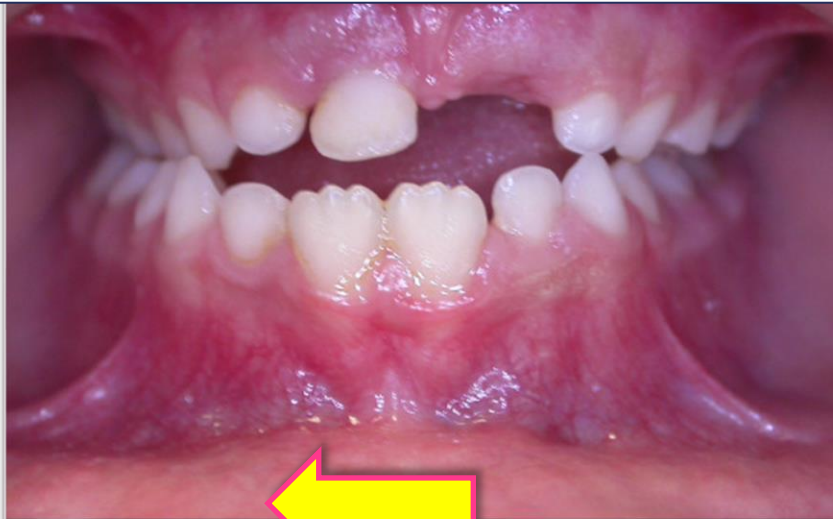

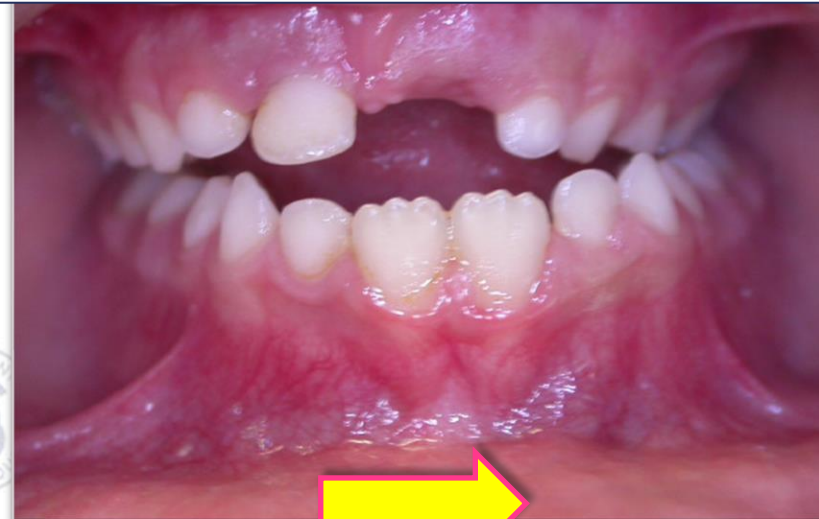

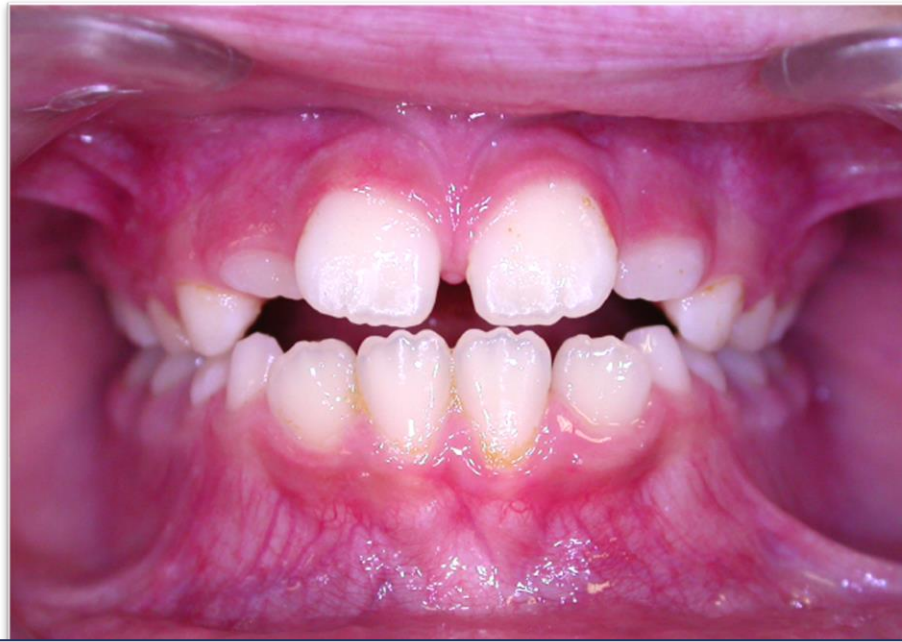

Mouvements de diduction sont frontaux 4 mois après la dépose (23/11/05)





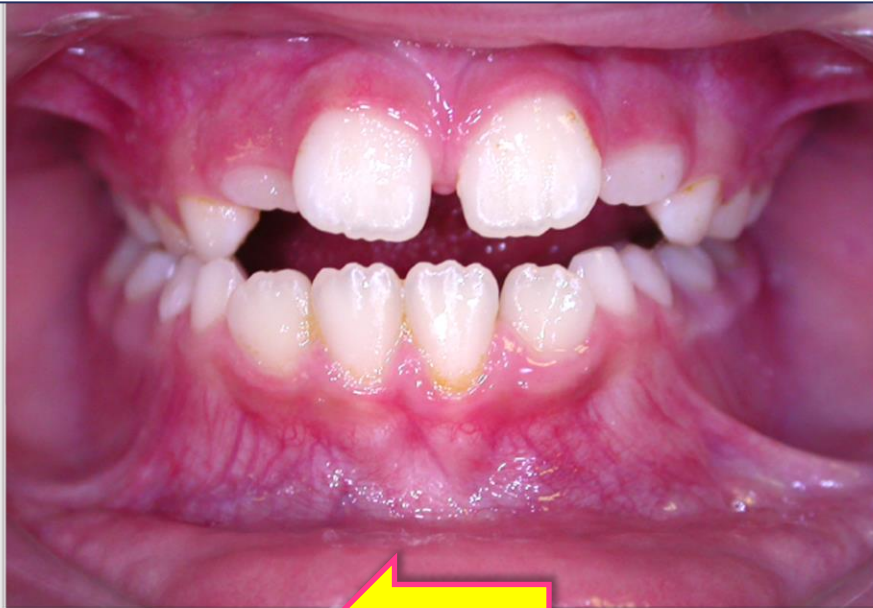

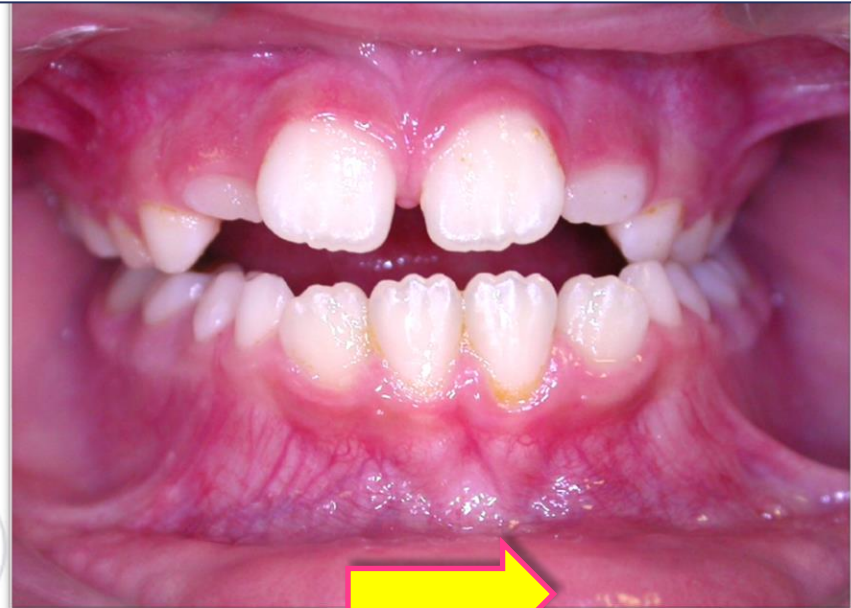

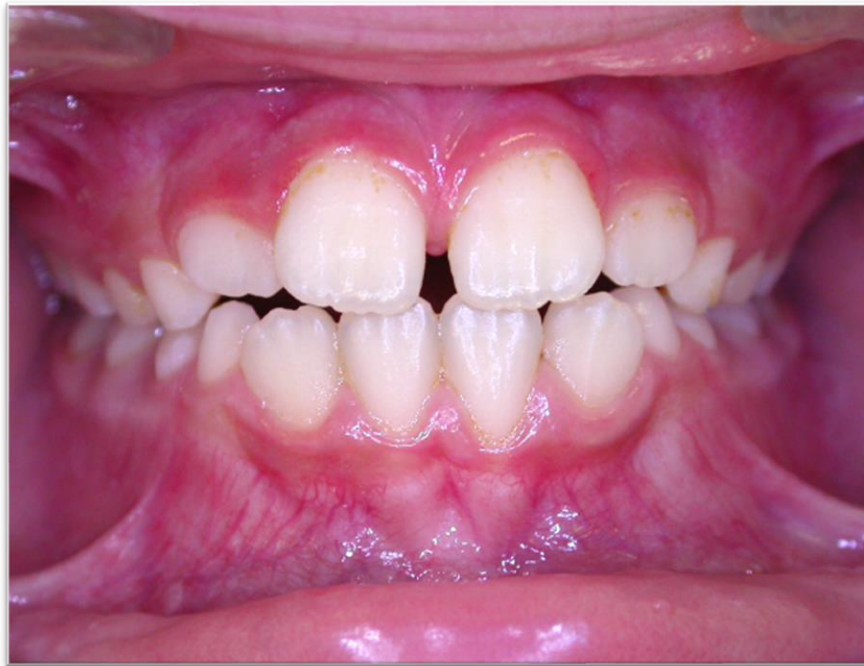

9 mois après orthopédie (17/05/06)

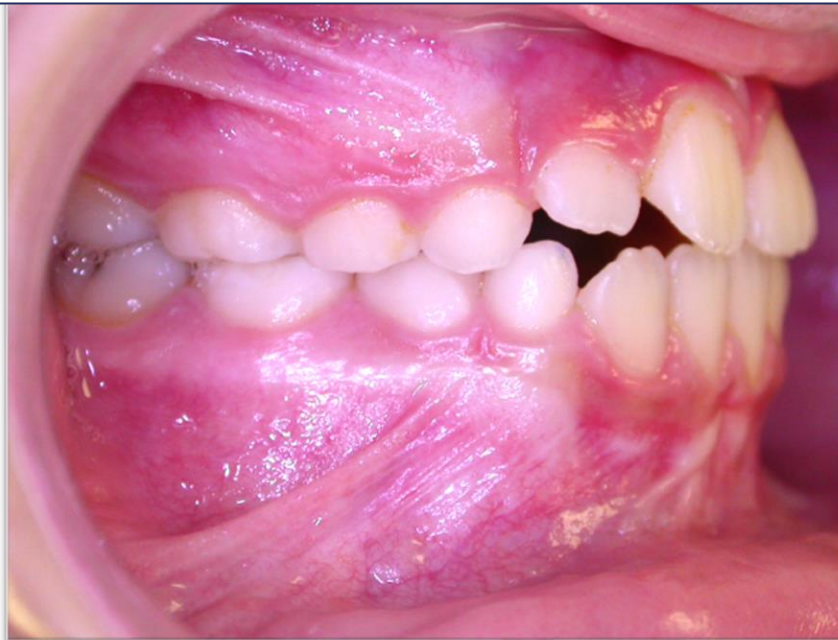

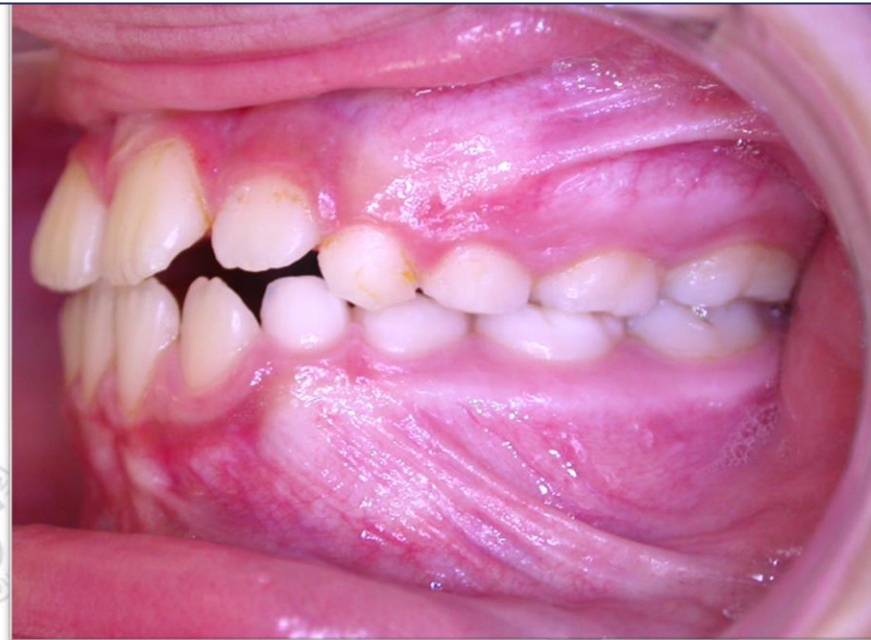

Téléradiographie 9 mois après orthopédie (17/05/06)

FMA : 23°
GoGn/SN : 25°

SNA 92°
SNB 87°
Wits : -1mm

I/F : 121°
i/m: 96°



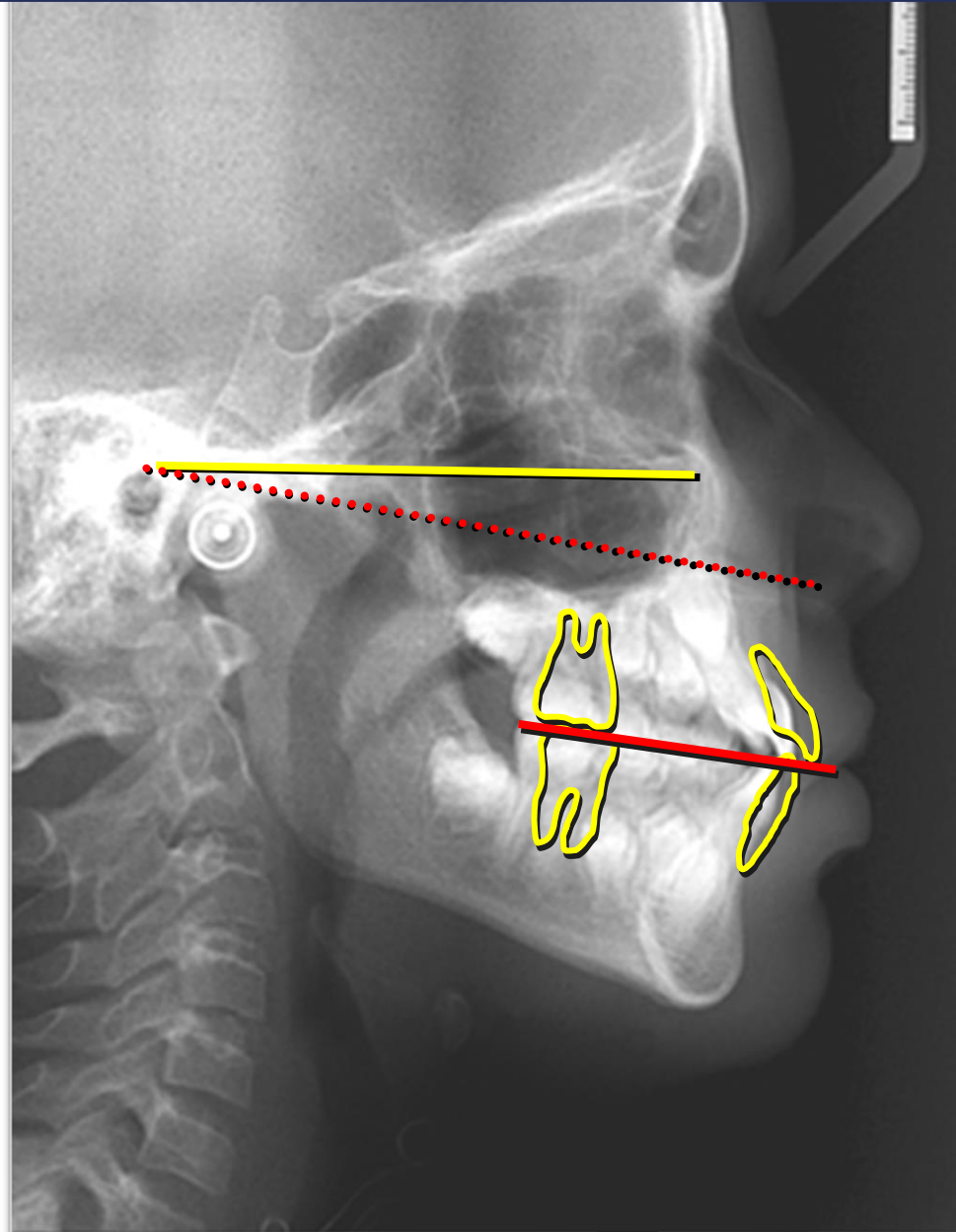

18 mois après orthopédie (29/11/06)



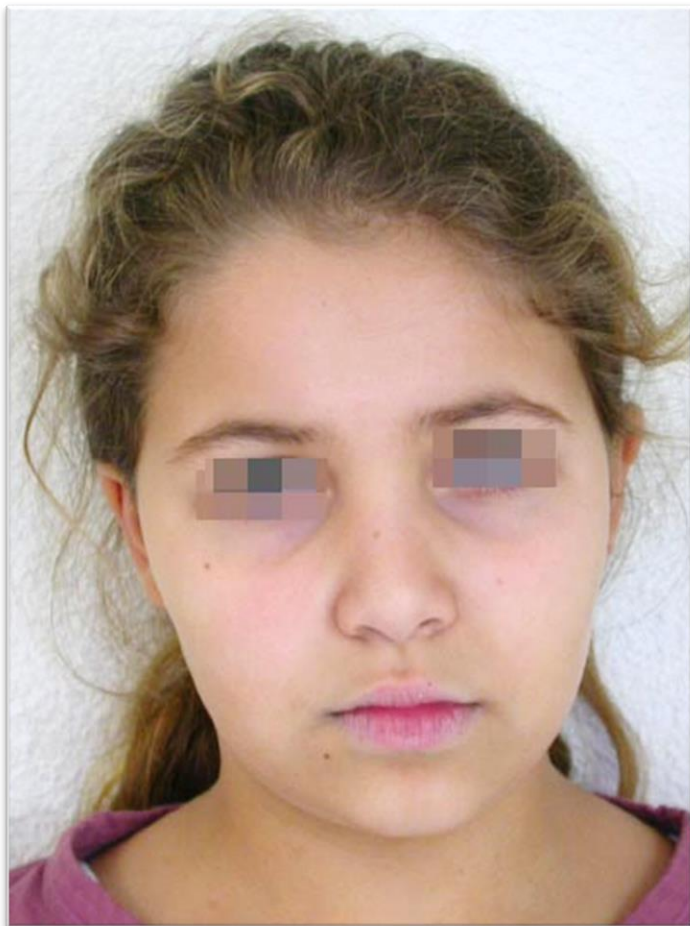

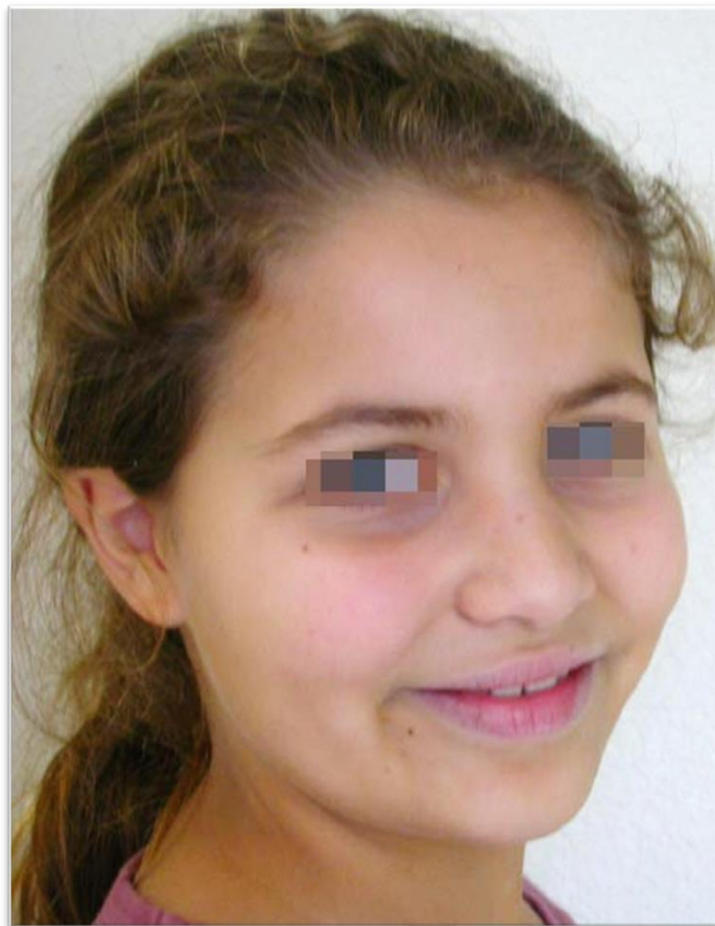

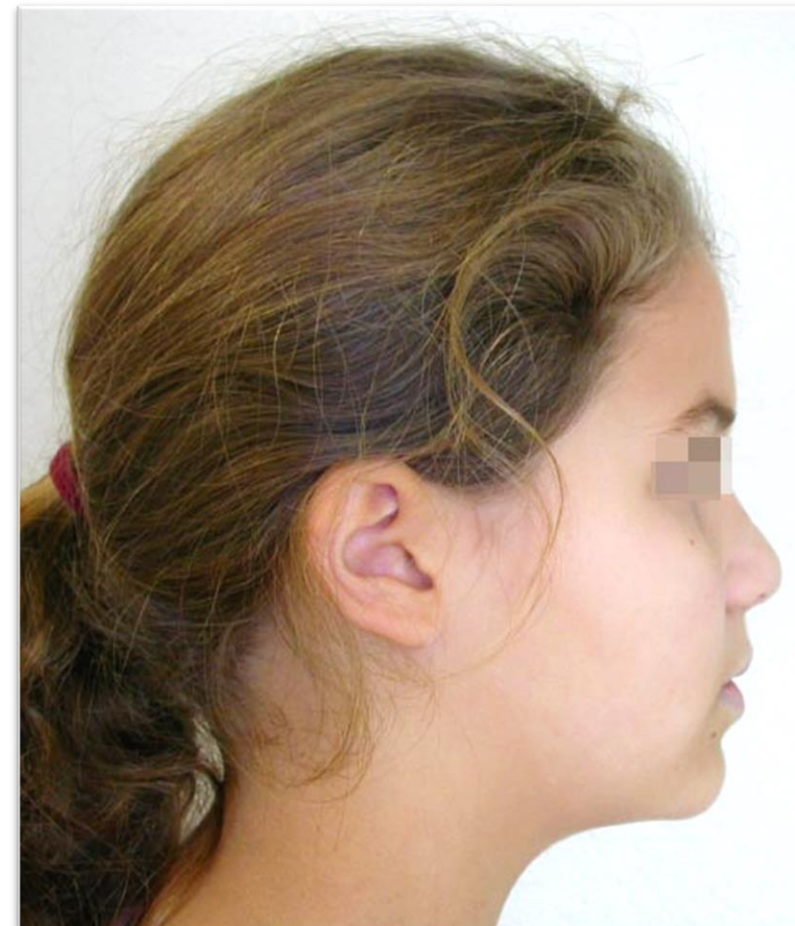

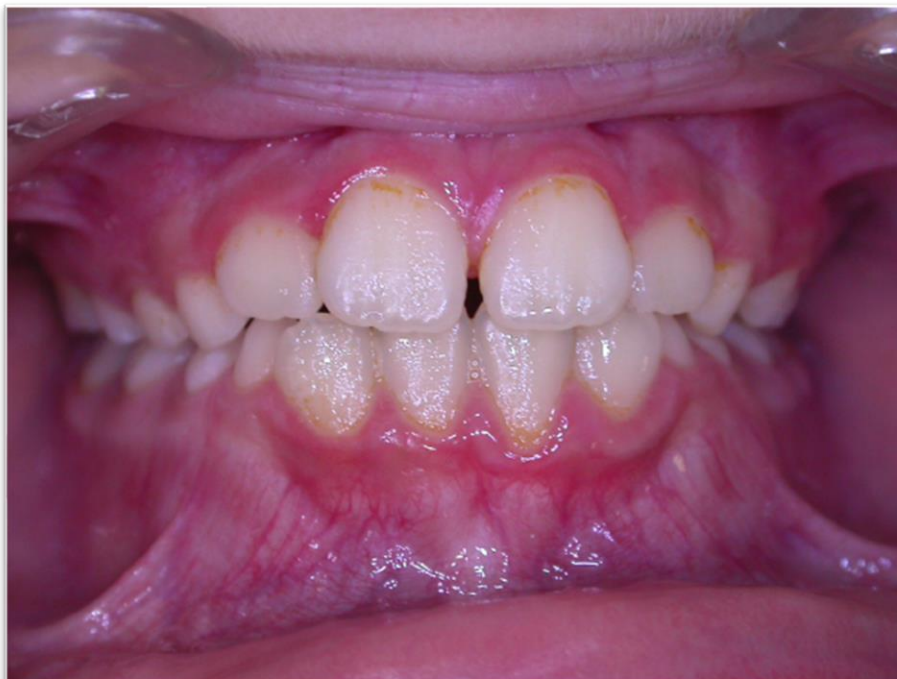

18 mois après orthopédie (29/11/06)





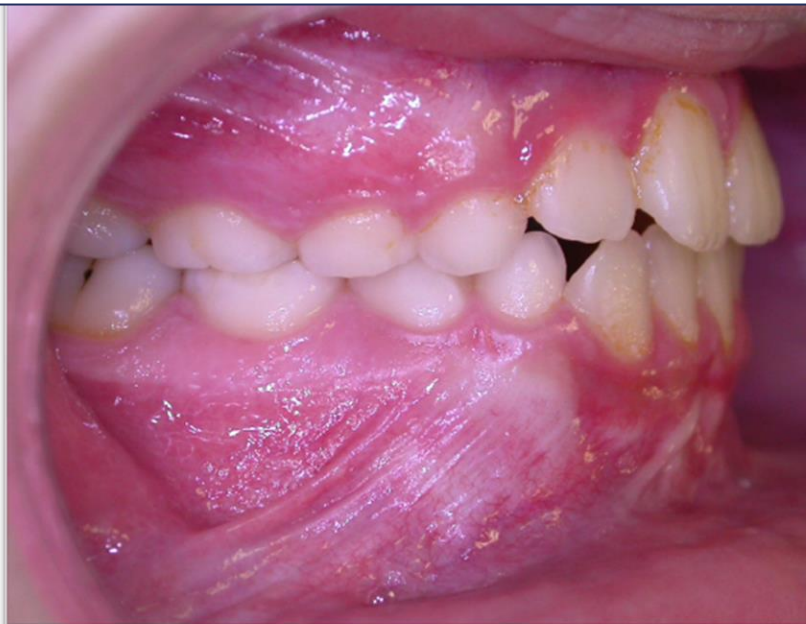

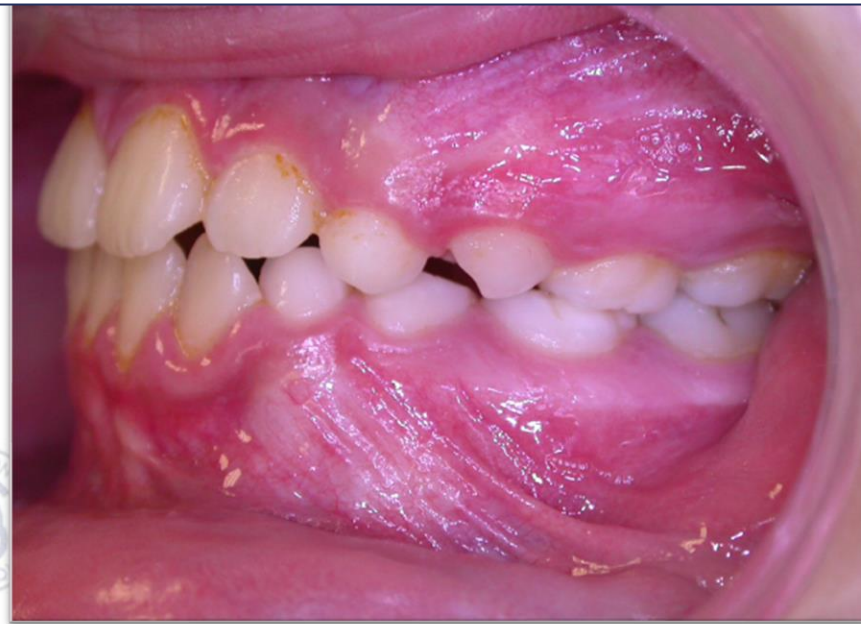

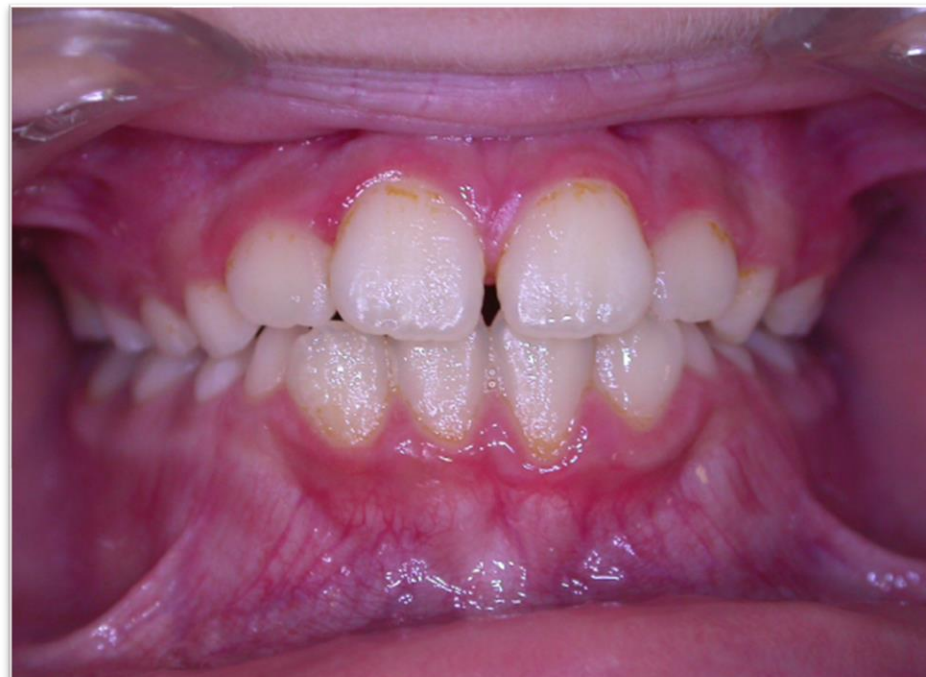

18 mois après orthopédie (29/11/06)





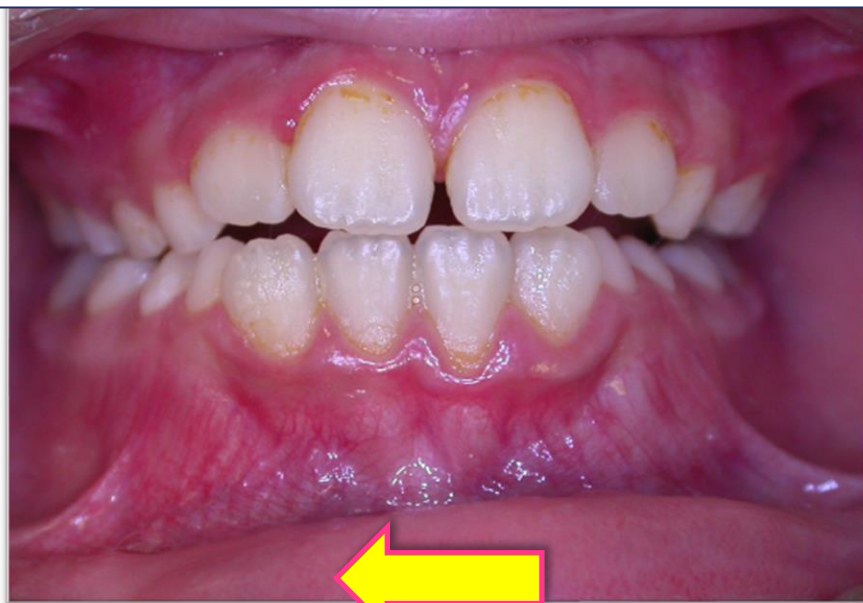

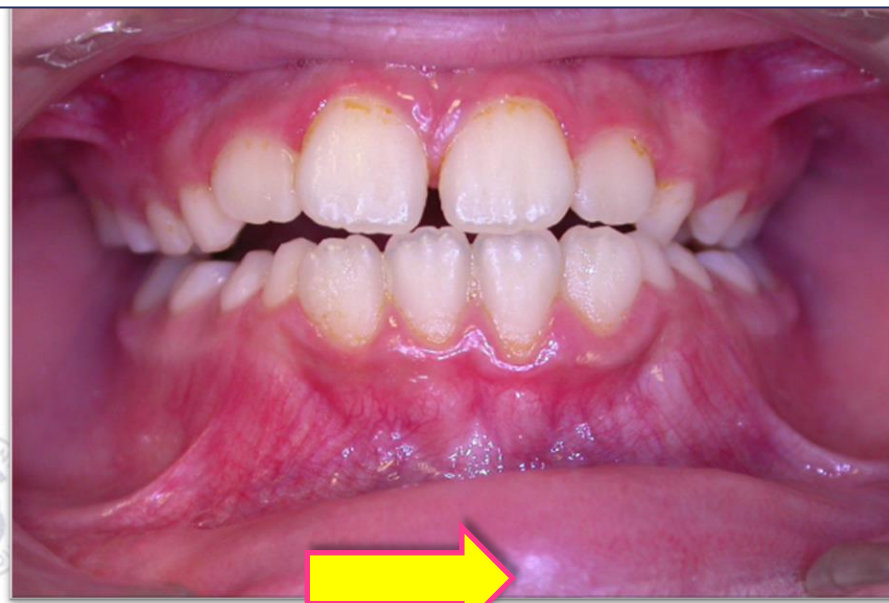

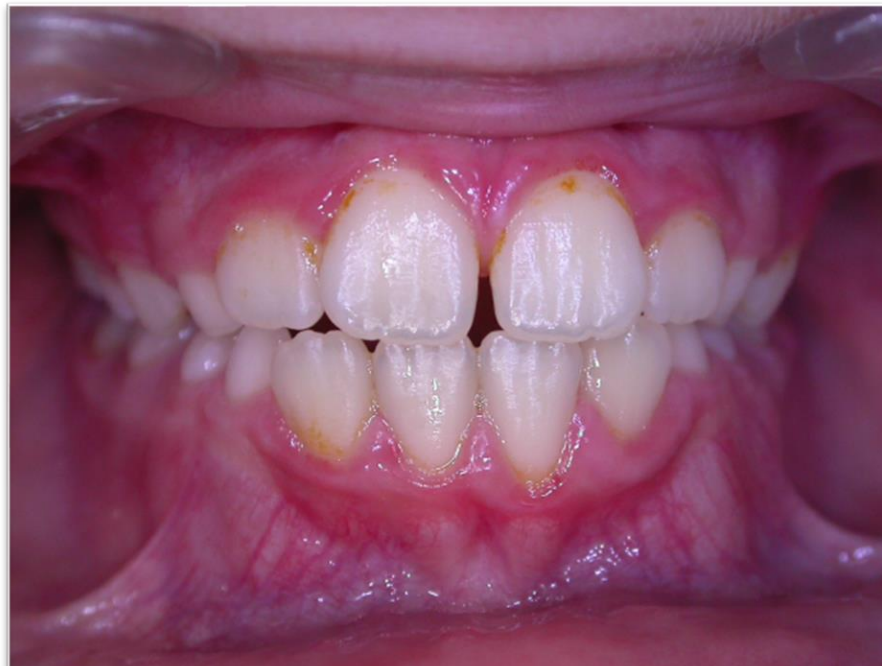

24 mois après orthopédie (30/07/07)



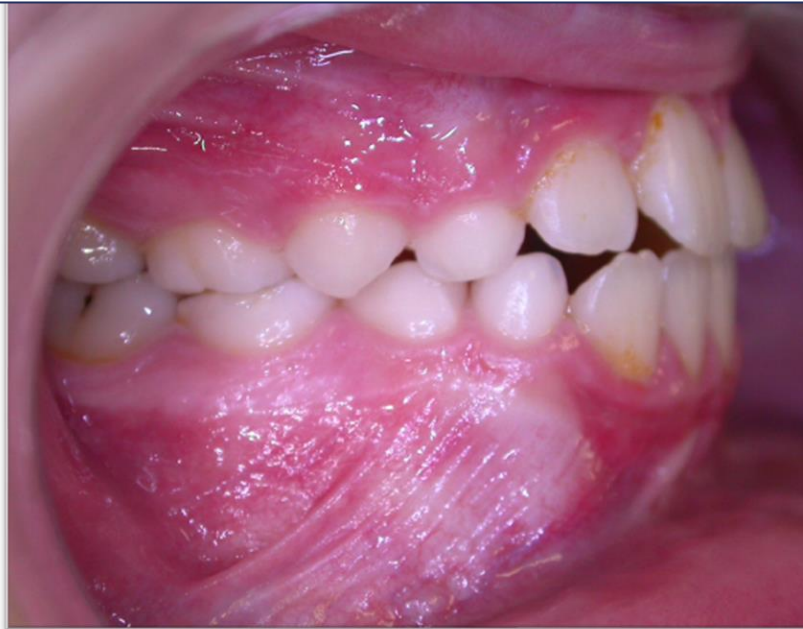

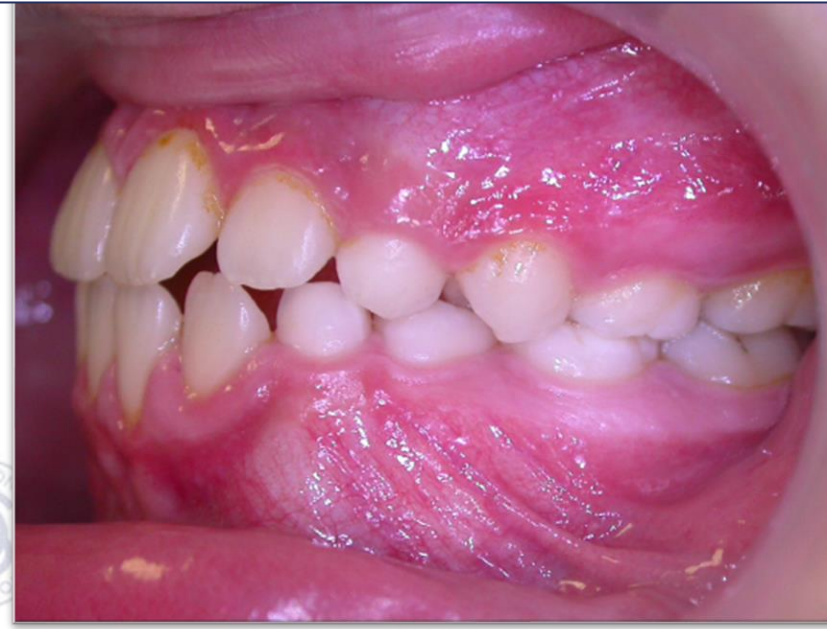

Avant le traitement d'orthodontie (16/12/09)



Avant le traitement orthodontique soit
53 mois après l'orthopédie (16/12/09)



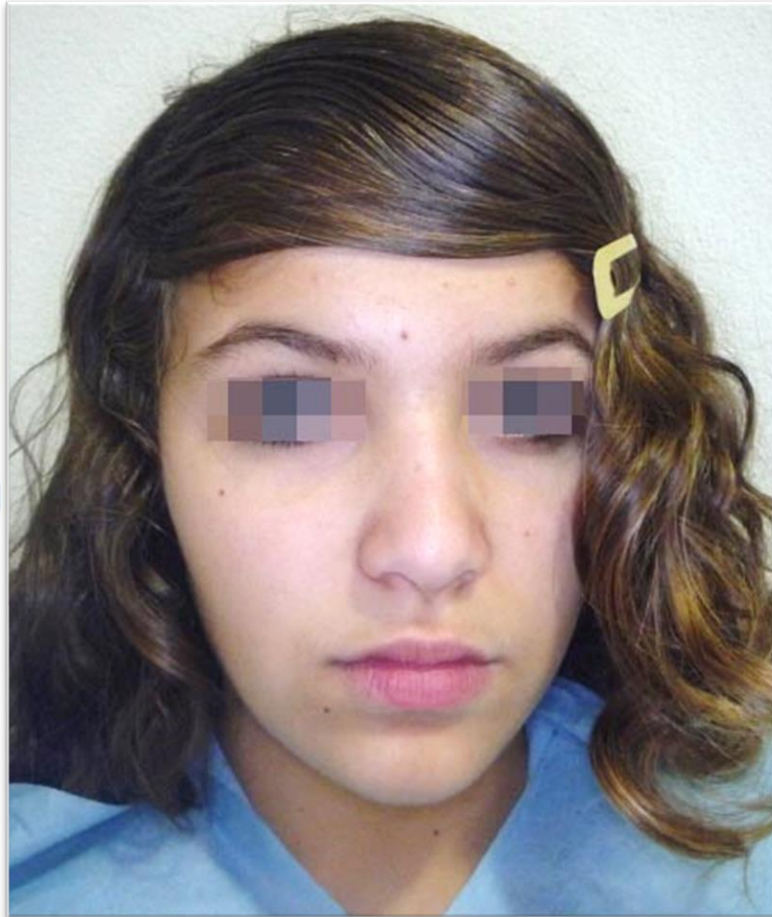

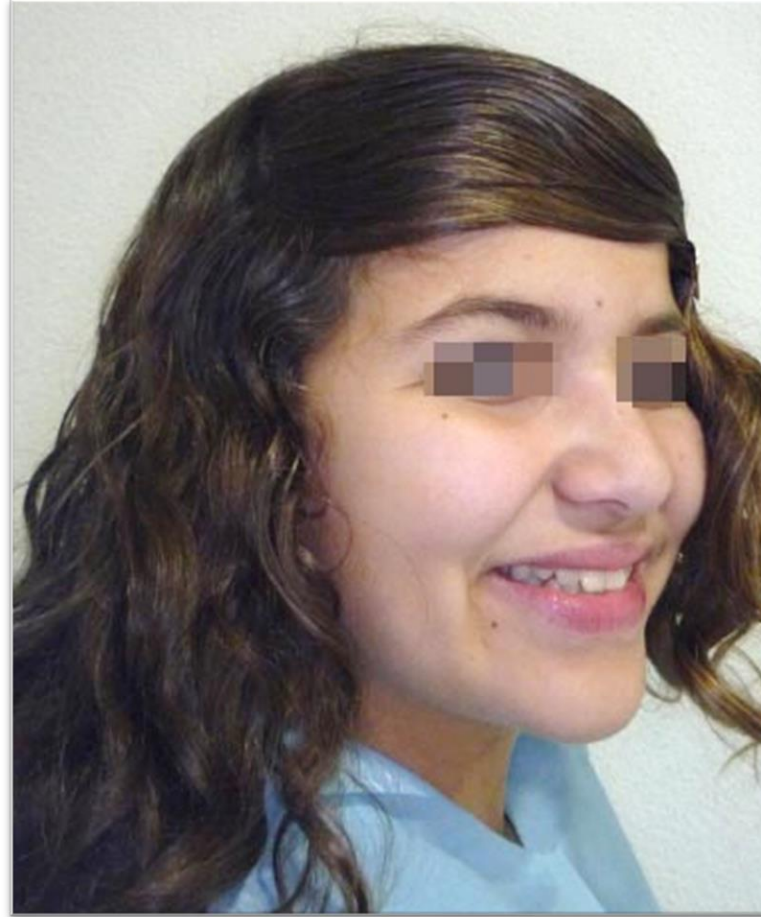

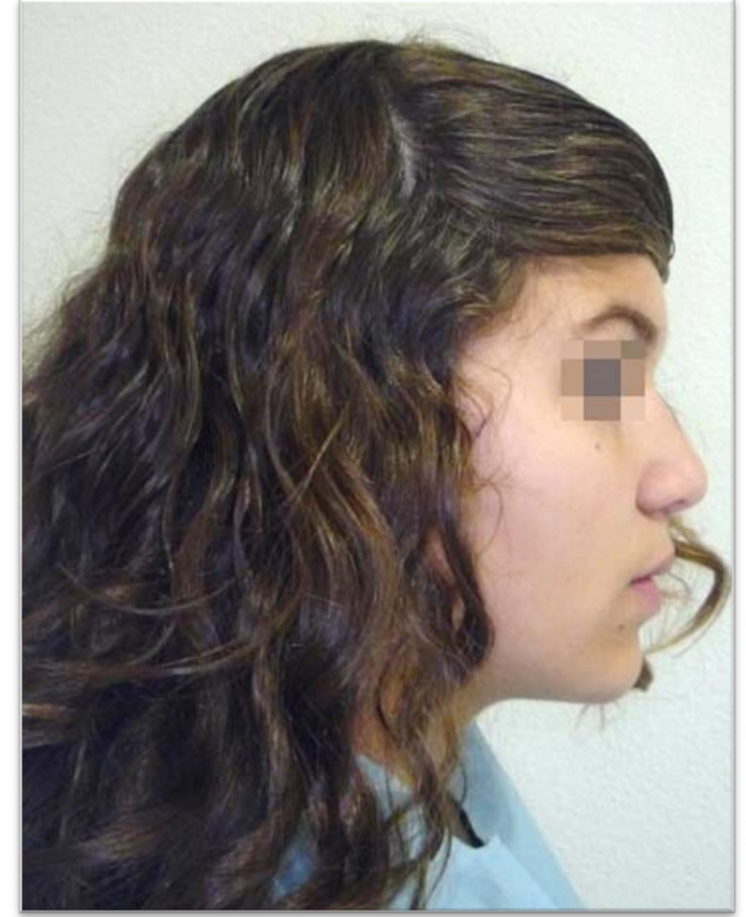

Dr J-L RAYMOND



Panoramique avant orthodontie (16/12/09)



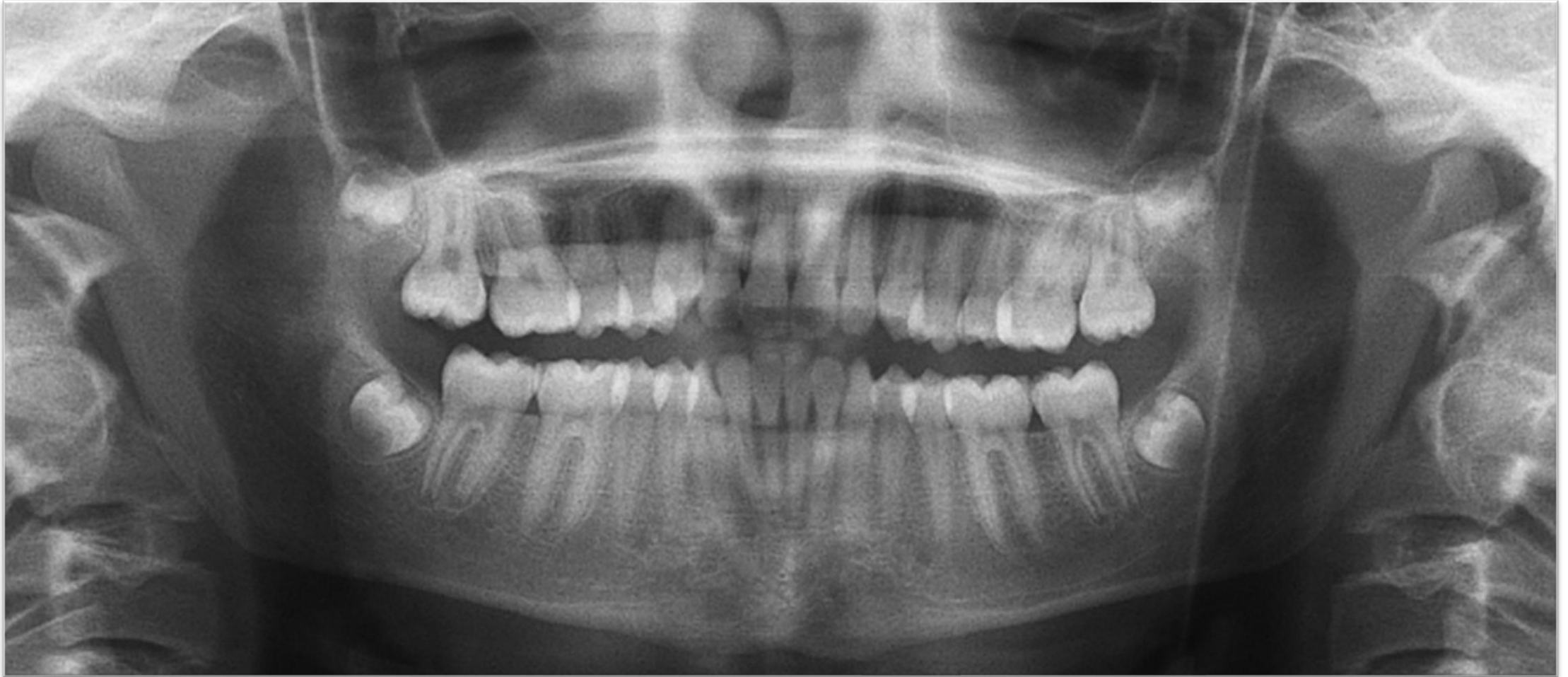

Dr J-L RAYMOND

Téléradiographie avant orthodontie
(16/12/09 : 53 mois après l'orthopédie)

FMA : 22°
GoGn/SN : 26°

SNA : 88°
SNB : 86°
Wits : - 3 mm

I/F : 118°
i/m : 88°





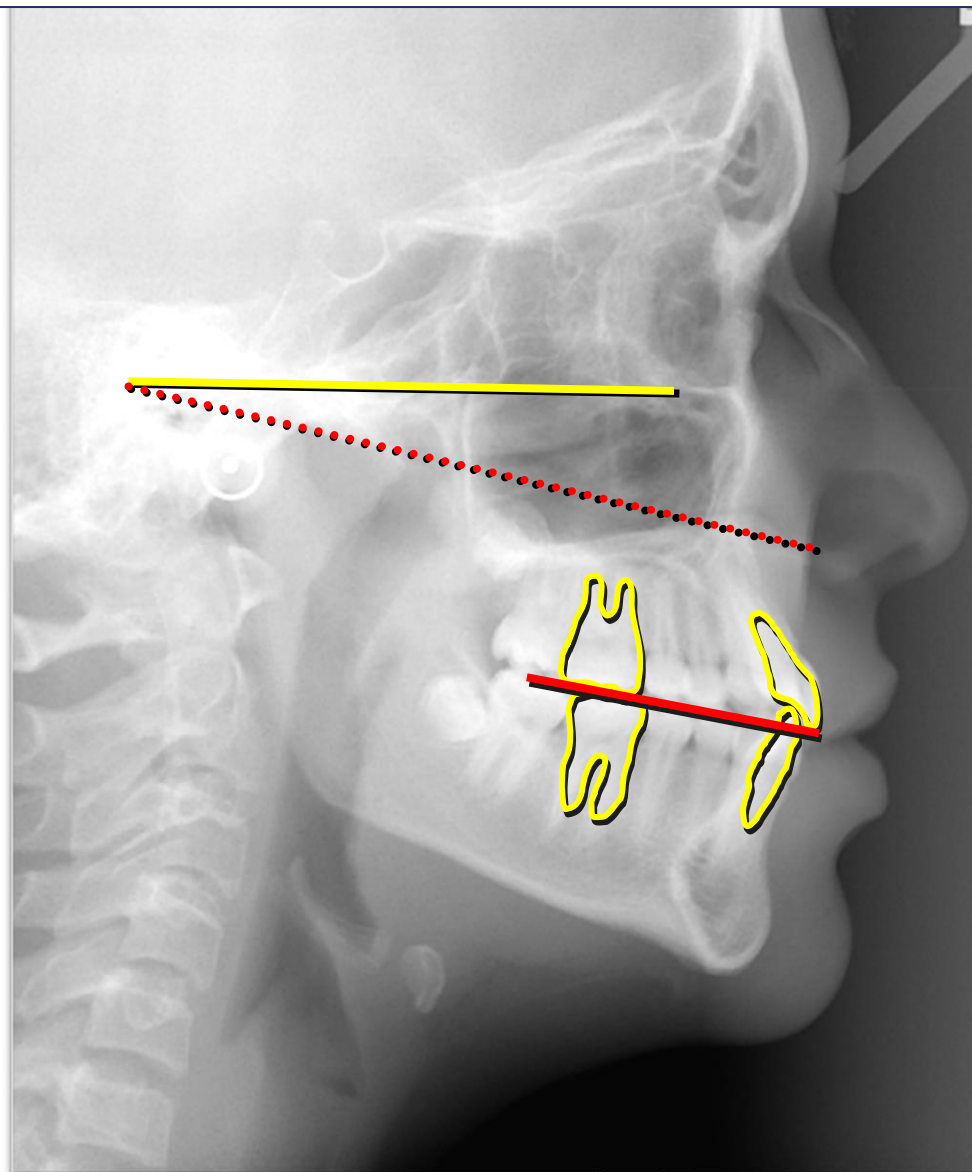

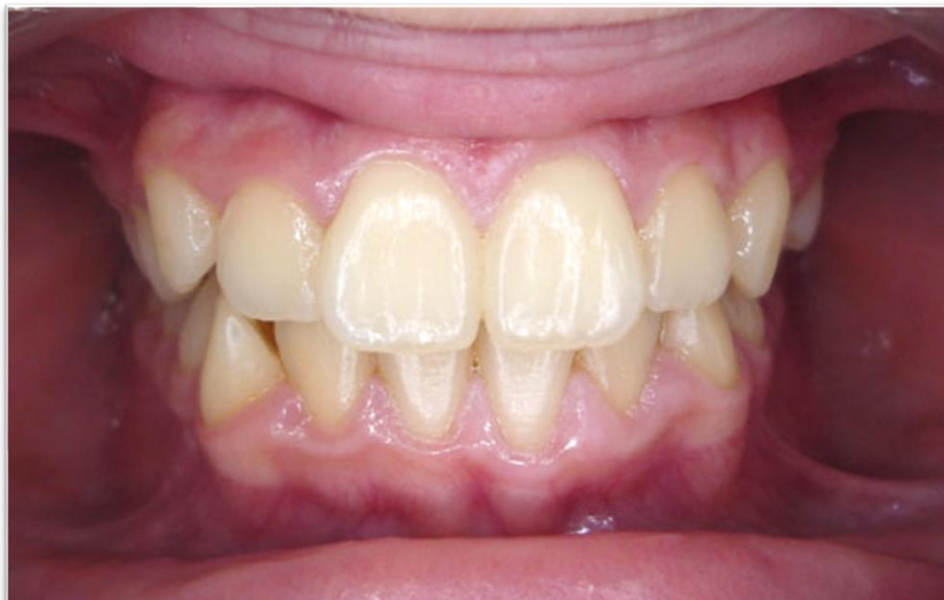

Avant orthodontie (16/12/09 : 53 mois après l'orthopédie)





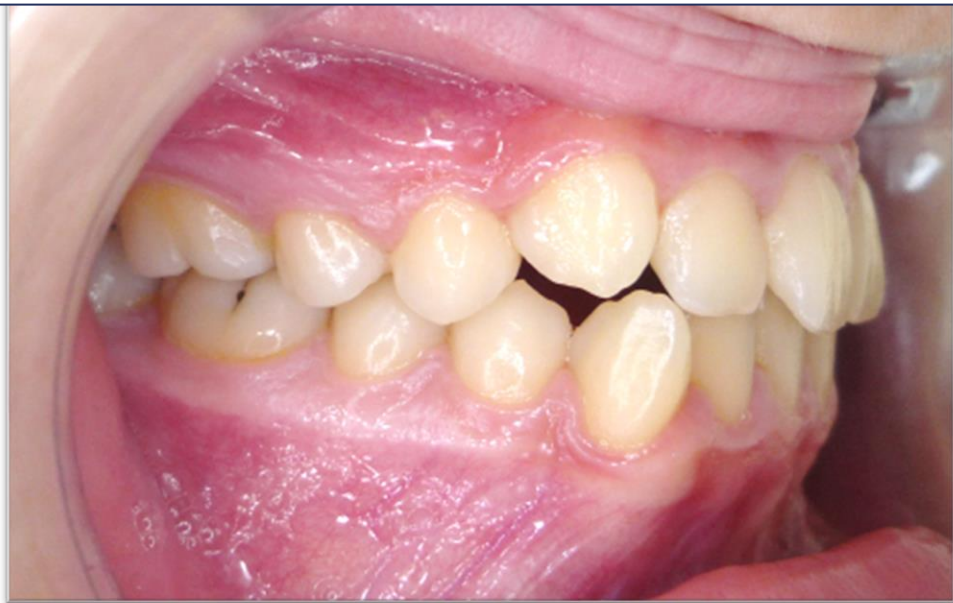

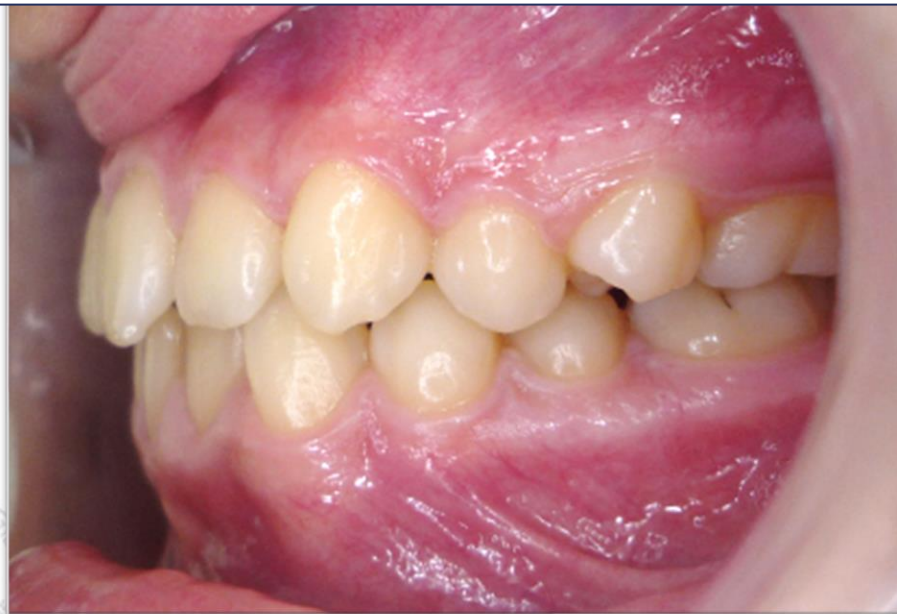

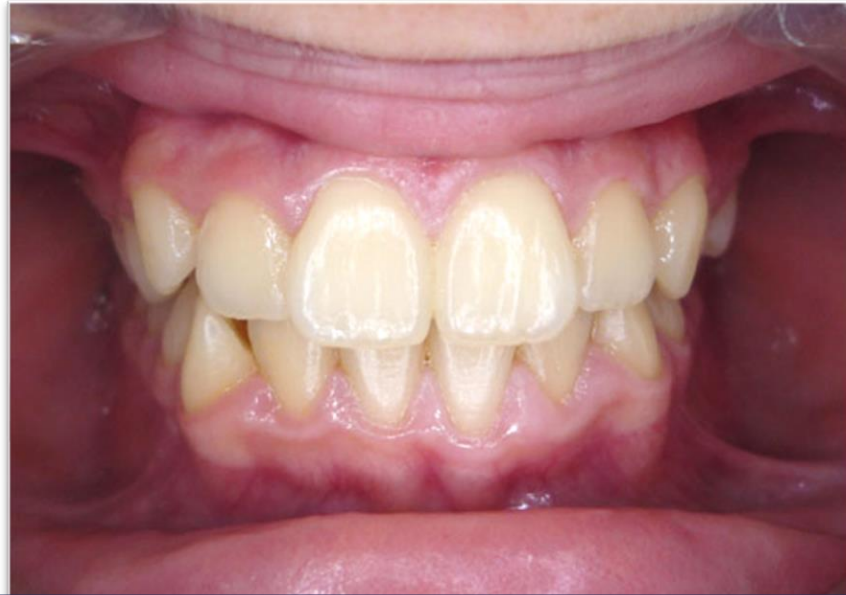

Cinématique avant orthodontie (16/12/09 : 53 mois après l'orthopédie)

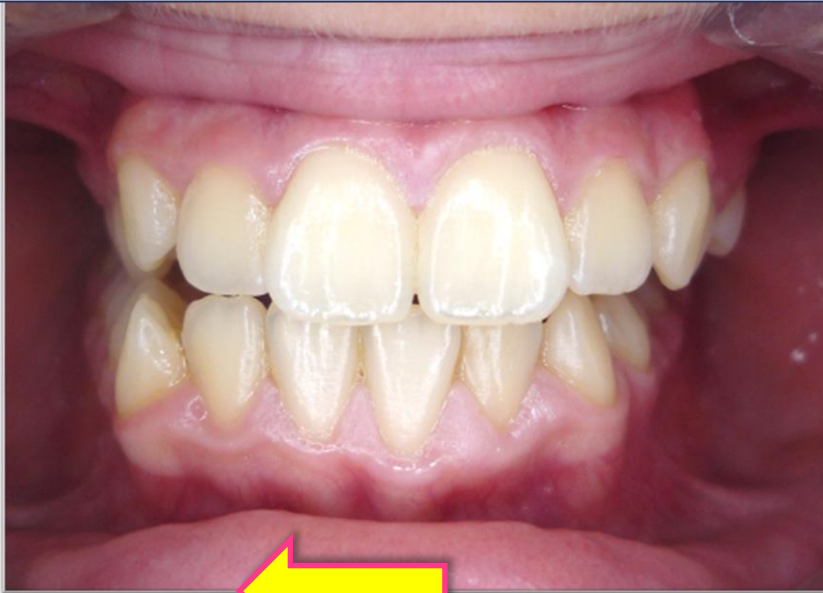

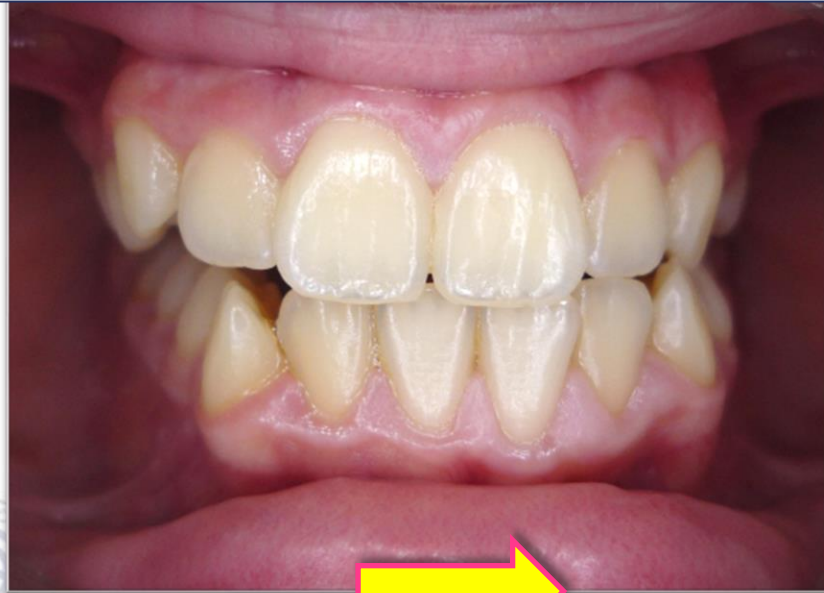

Début du traitement orthodontique
le 03/05/10





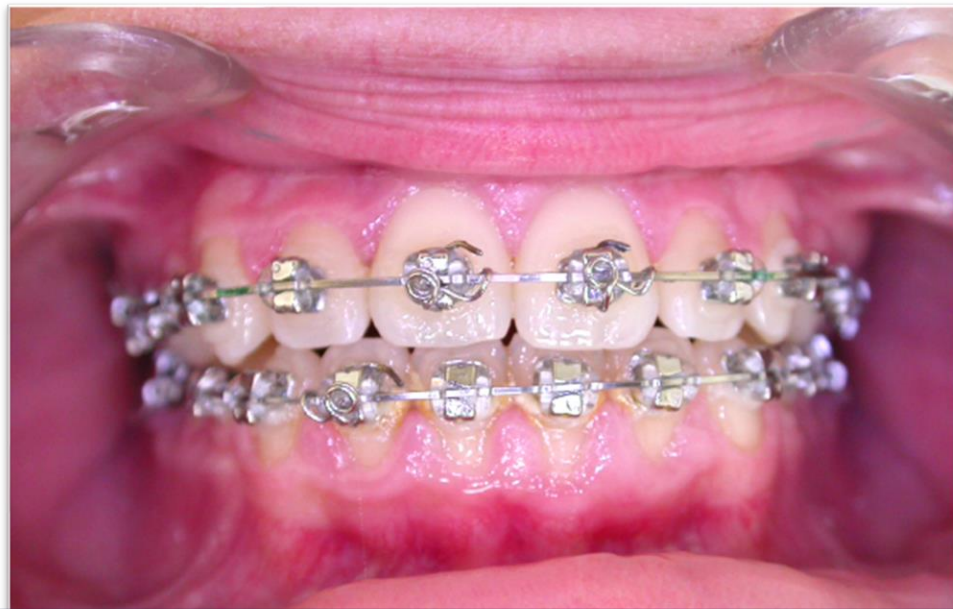

En cours de traitement orthodontique (13/04/11)



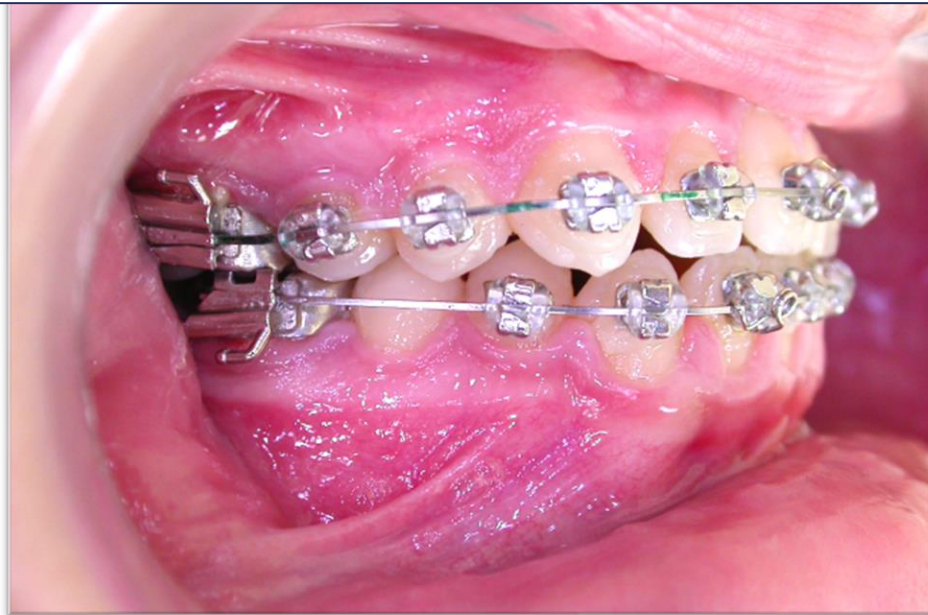

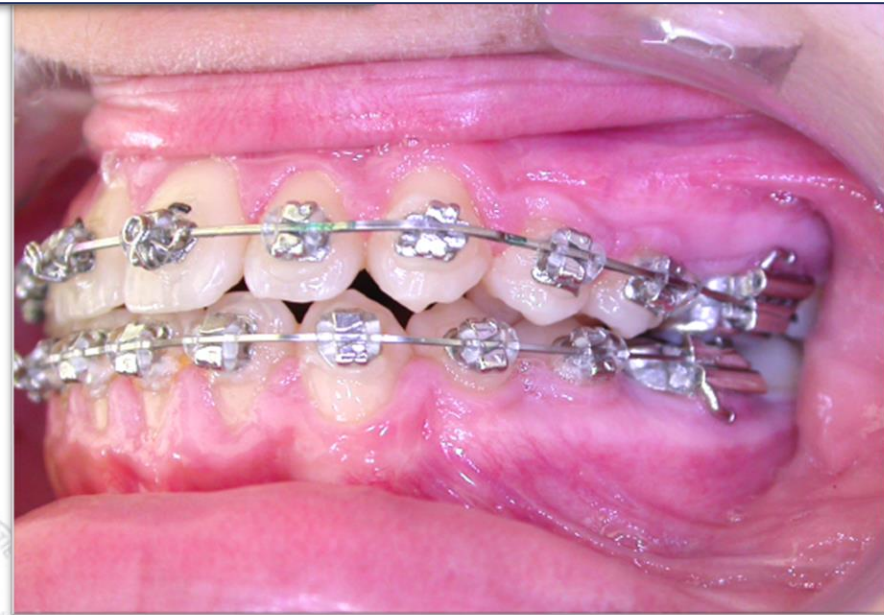

33 mois après le traitement orthodontique (02/07/14)
à l'âge de 17 ans

soit **9 ans après** le traitement orthopédique (13/07/05)



33 mois après le traitement orthodontique (02/07/14)
soit 9 ans après le traitement orthopédique (13/07/05)



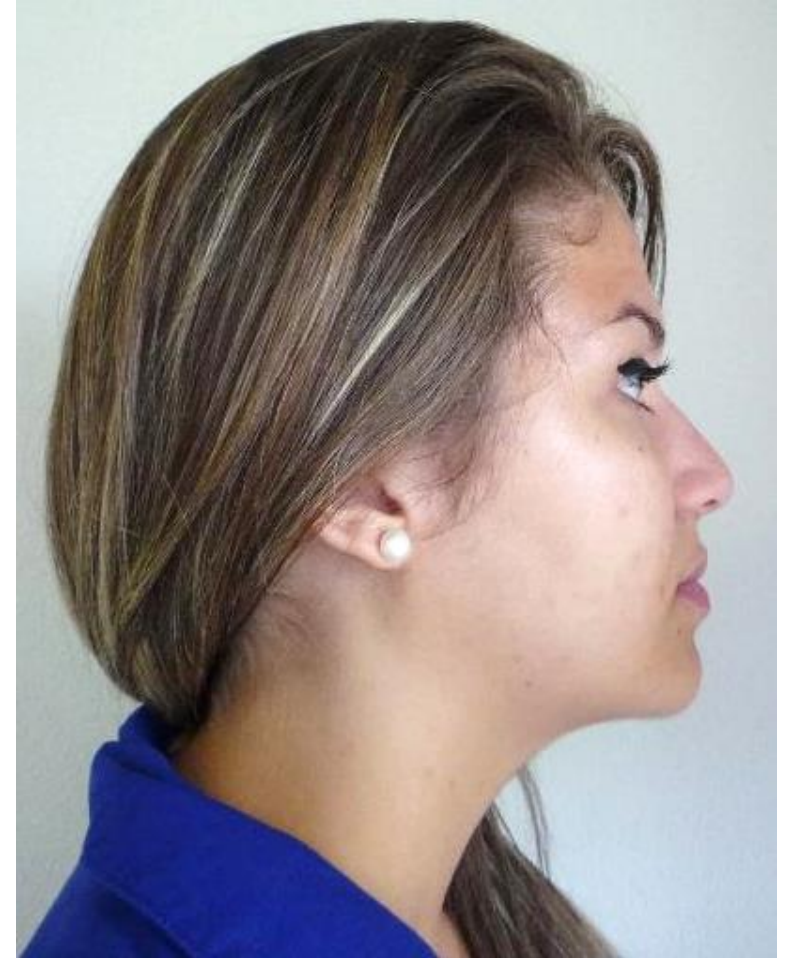

Dr J-L RAYMOND







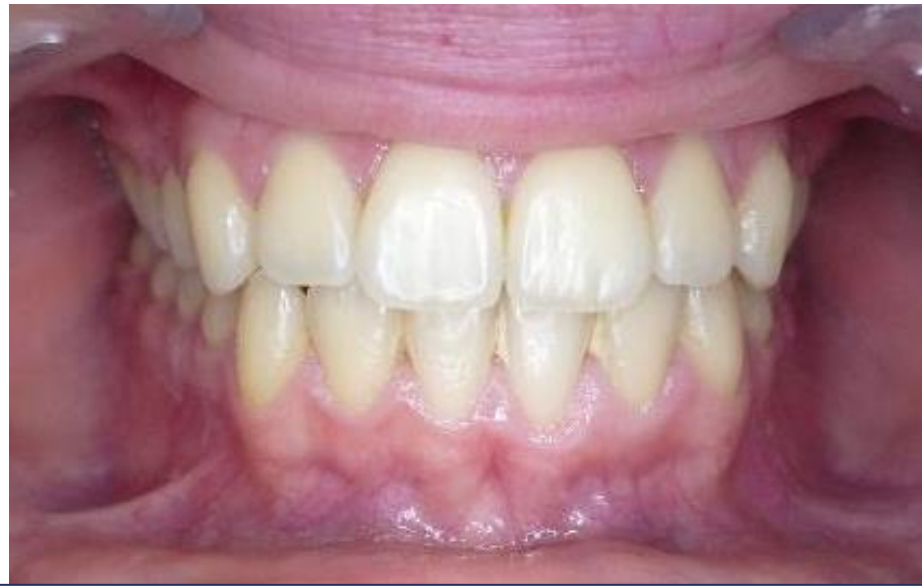

33 mois après le traitement orthodontique (02/07/14)
soit 9 ans après le traitement orthopédique (13/07/05)



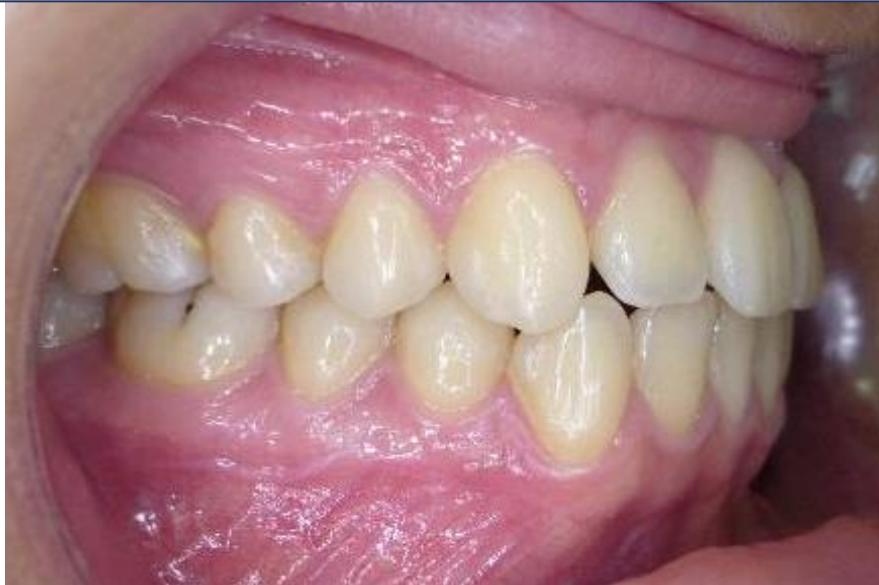

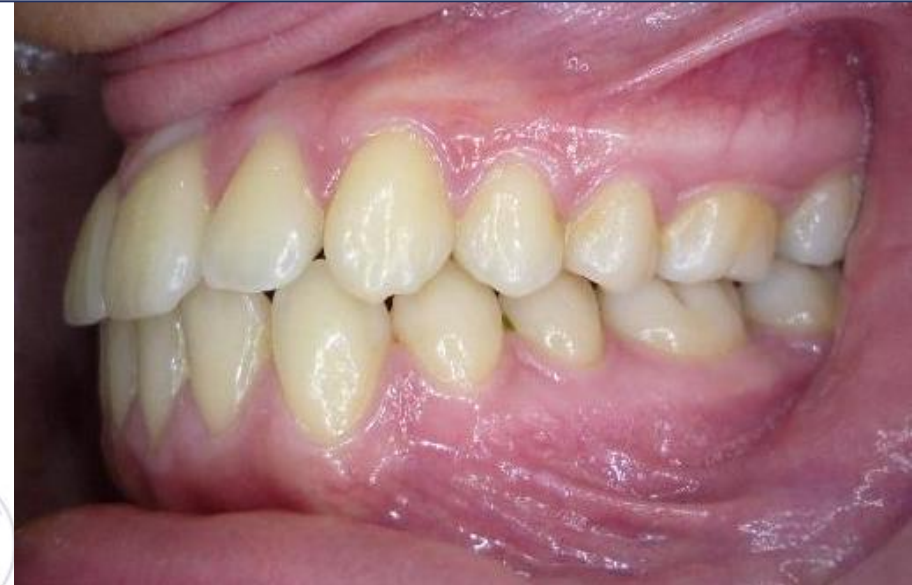

5 ans ½ après le traitement orthodontique (19/12/16)
(à l'âge de 19 ans ½)

soit 11 ans ½ après le traitement orthopédique (13/07/05)



5 ans ½ après le traitement orthodontique (19/12/16)
soit 11 ans ½ après le traitement orthopédique (13/07/05)



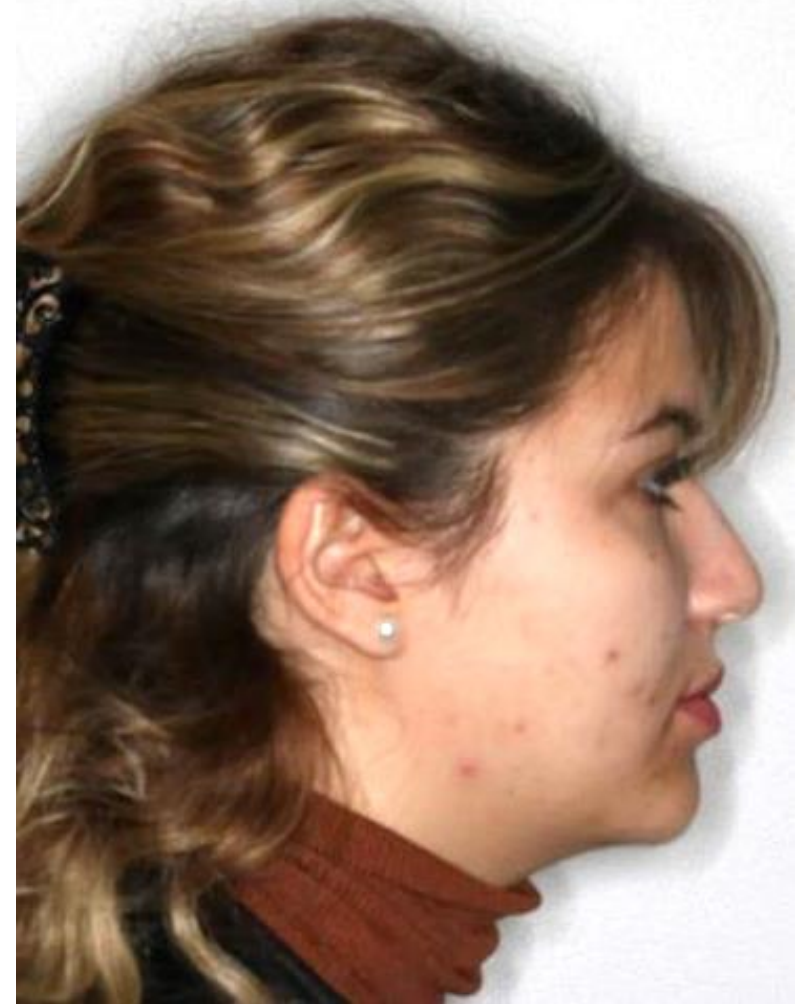

Dr J-L RAYMOND





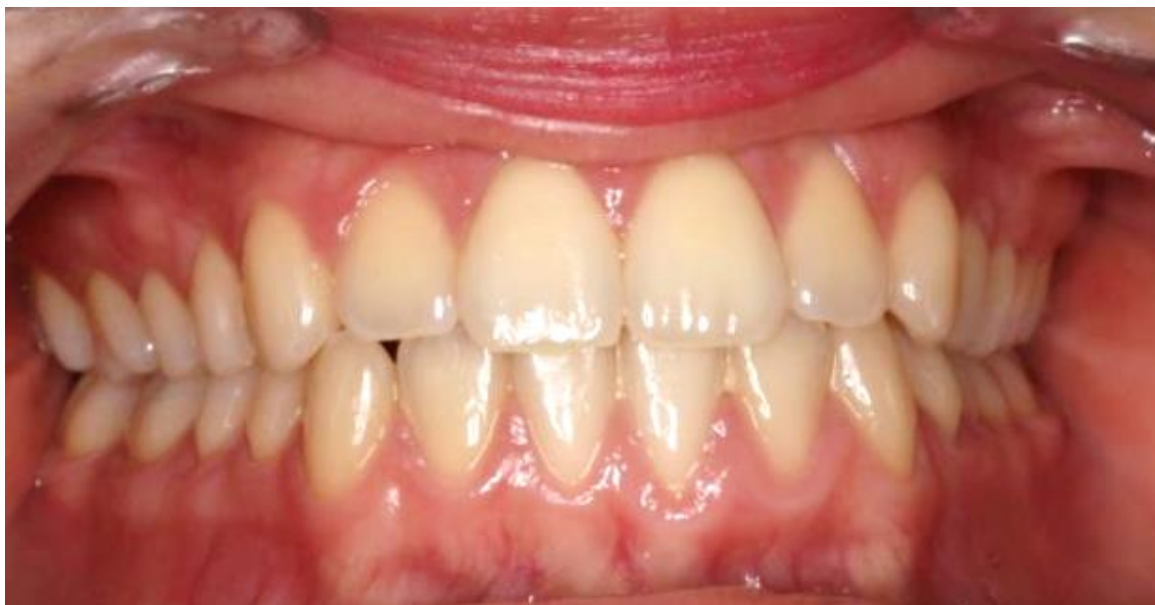

5 ans ½ après le traitement orthodontique (19/12/16)
soit 11 ans ½ après le traitement orthopédique (13/07/05)

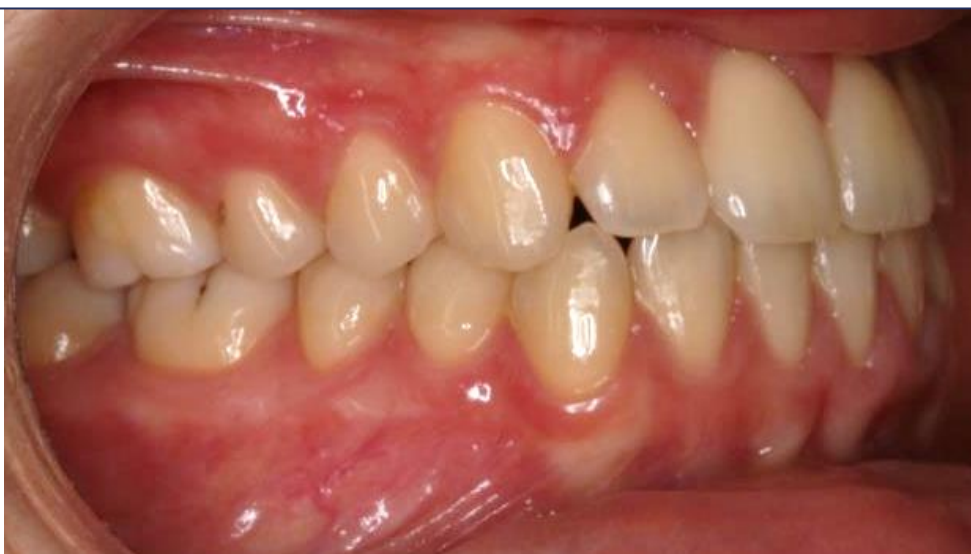

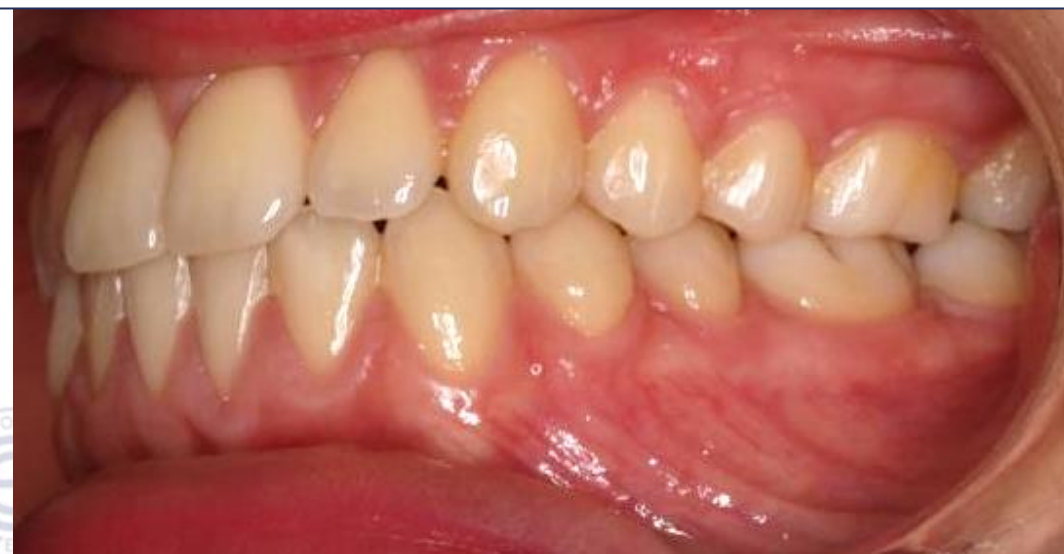

5 ans ½ après le traitement orthodontique (19/12/16)
soit 11 ans ½ après le traitement orthopédique (13/07/05)

FMA : 20°
GoGn/SN : 23°

SNA : 91°
SNB : 88°
Wits : 0 mm

I/F : 120°
i/m: 95



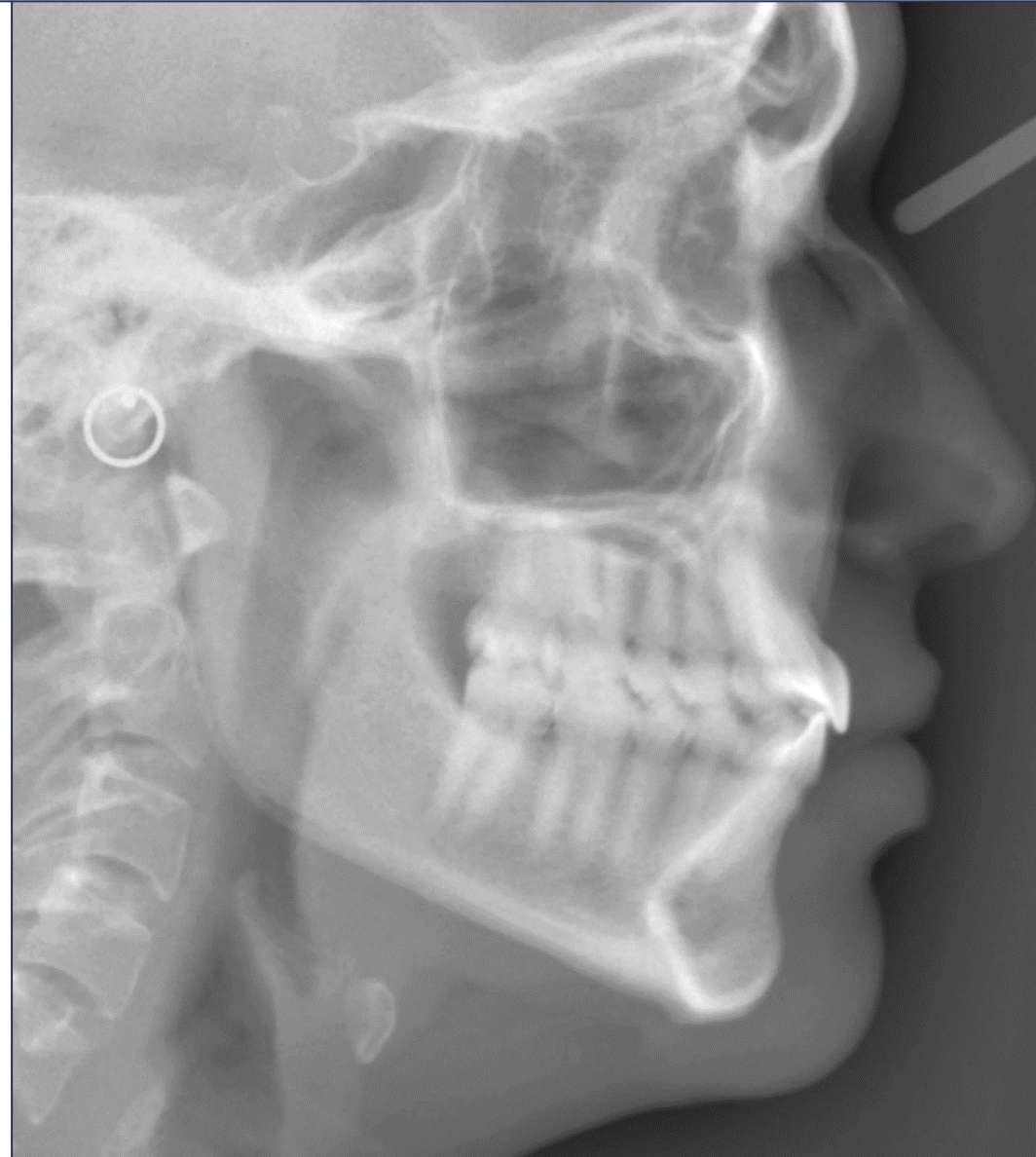

5 ans ½ après le traitement orthodontique (19/12/16)
soit 11 ans ½ après le traitement orthopédique (13/07/05)



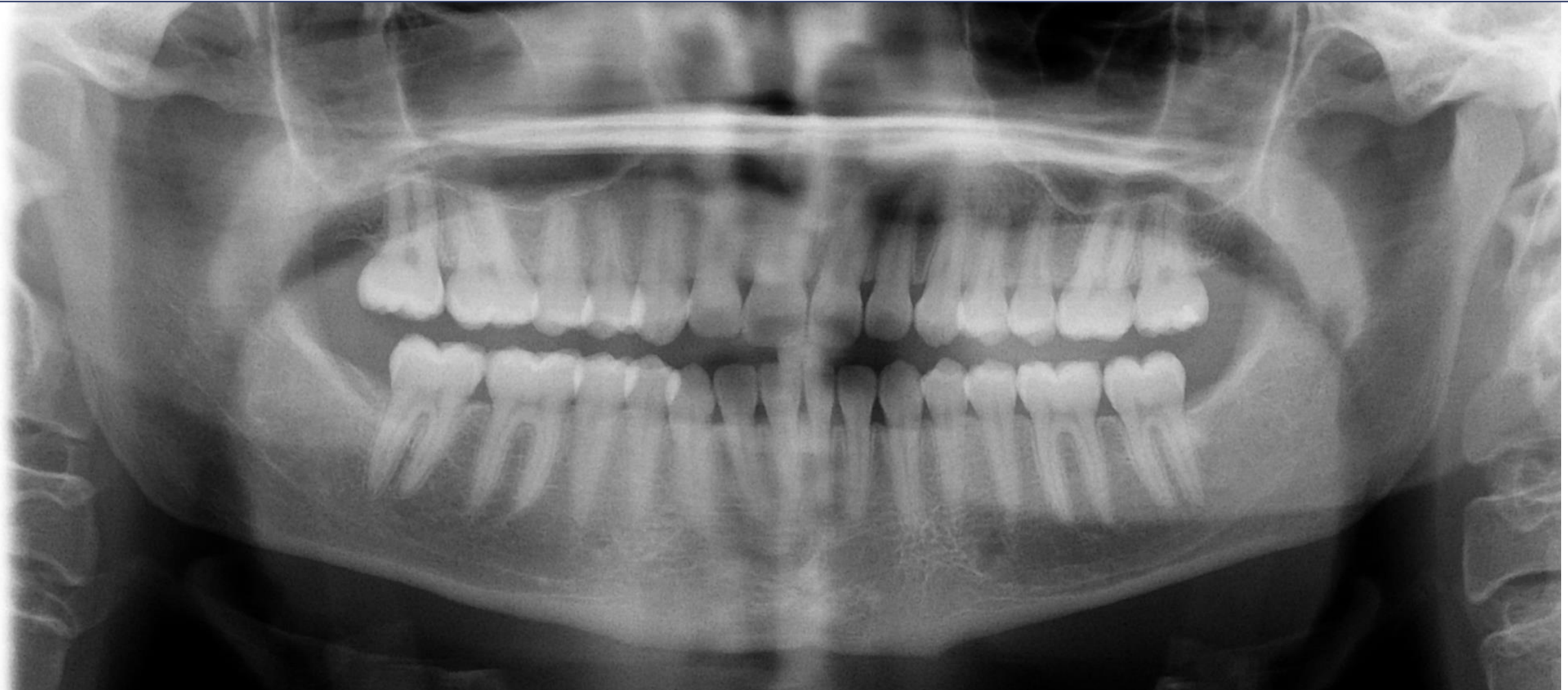

Dr J-L RAYMOND





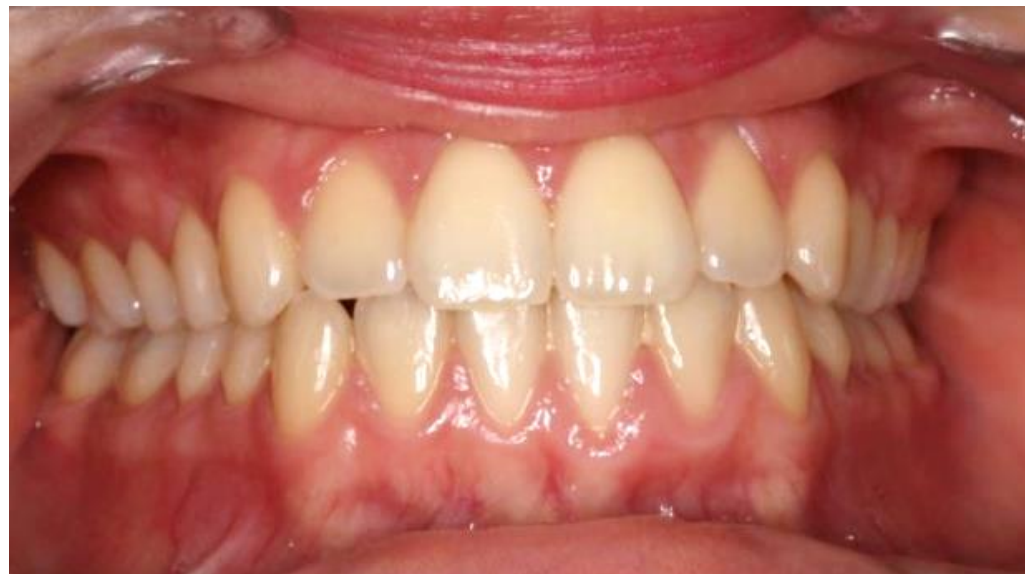

5 ans $\frac{1}{2}$ après le traitement orthodontique (19/12/16)
soit 11 ans $\frac{1}{2}$ après le traitement orthopédique (13/07/05)



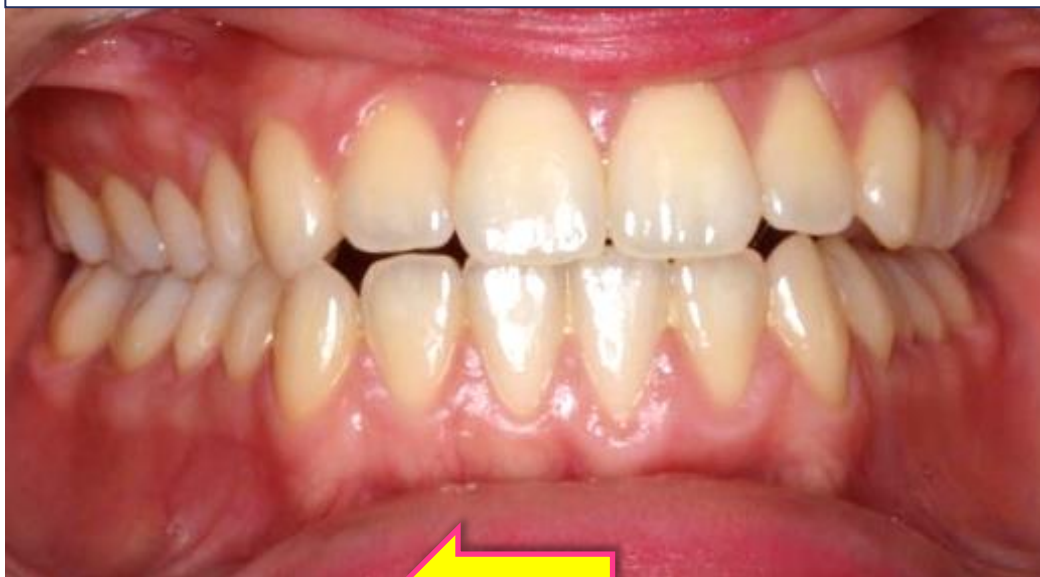

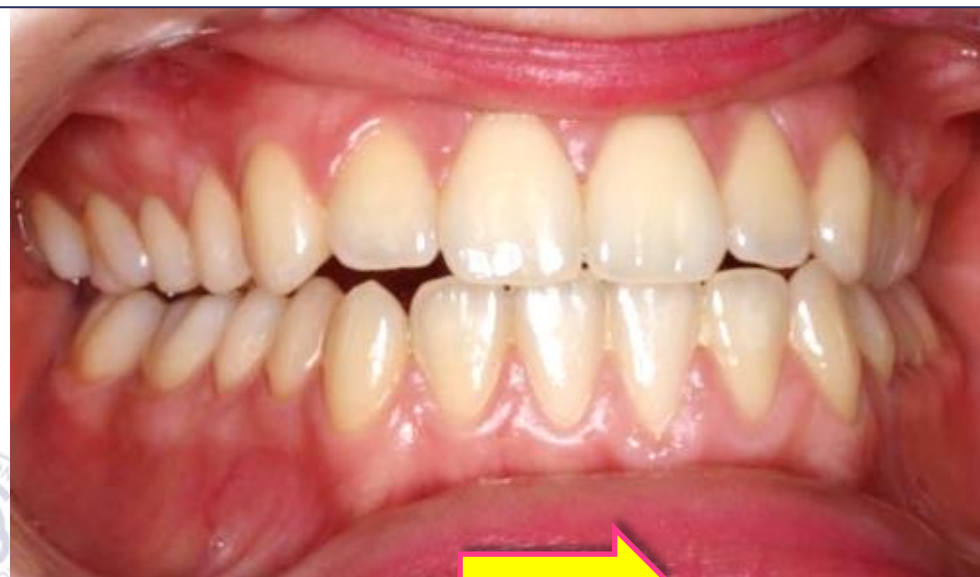

Comparaison

Avant / Après



Avant traitement
(16/07/04)



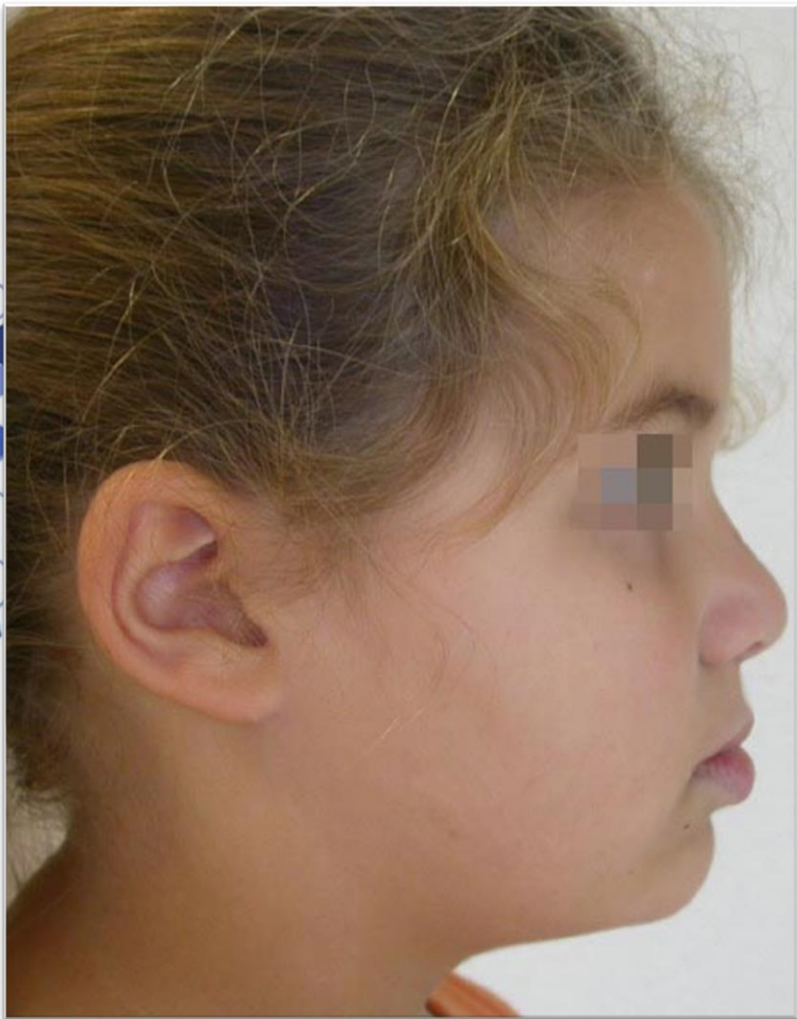

18 mois après (29/11/06)



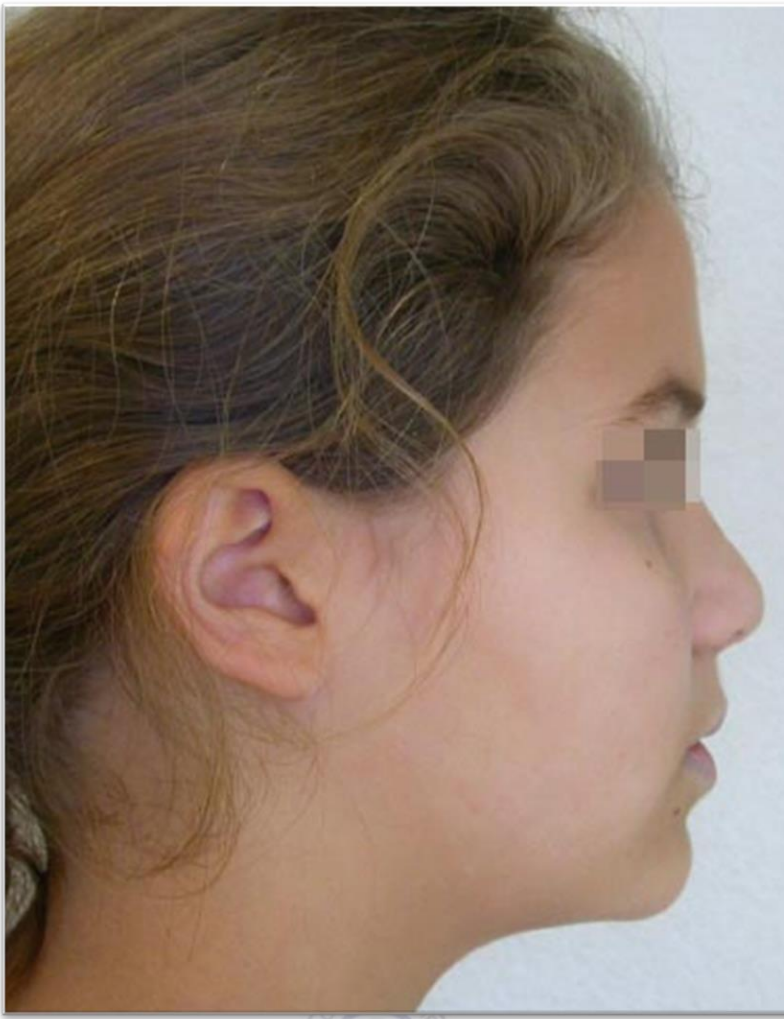

53 mois après (16/12/09)



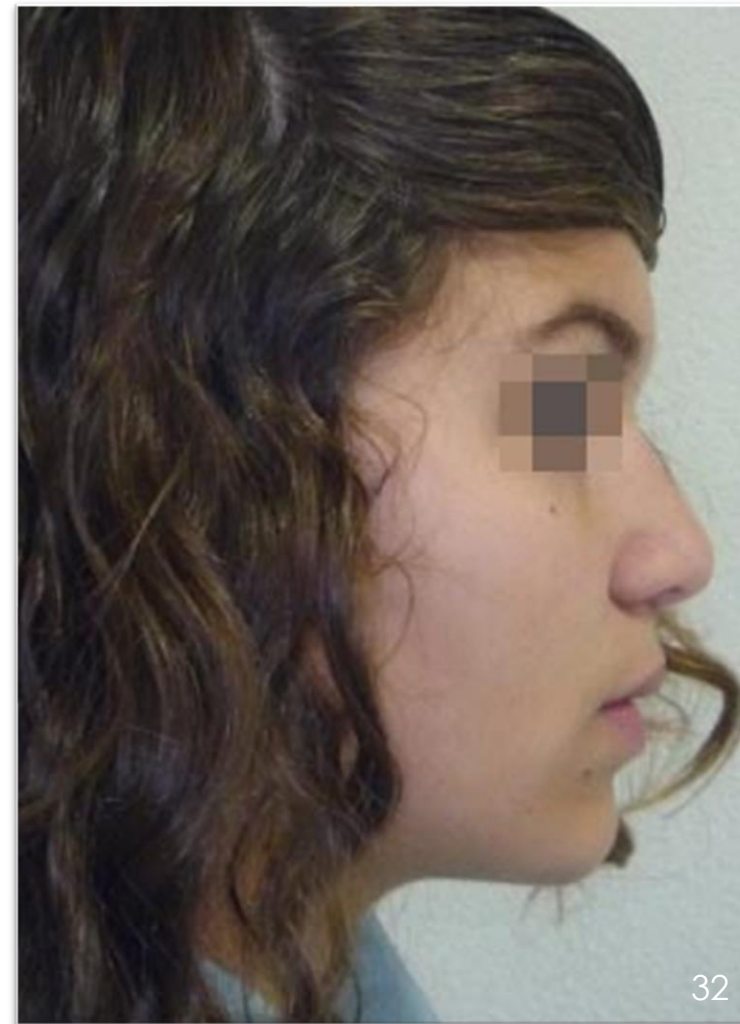

Avant traitement
(16/07/04)



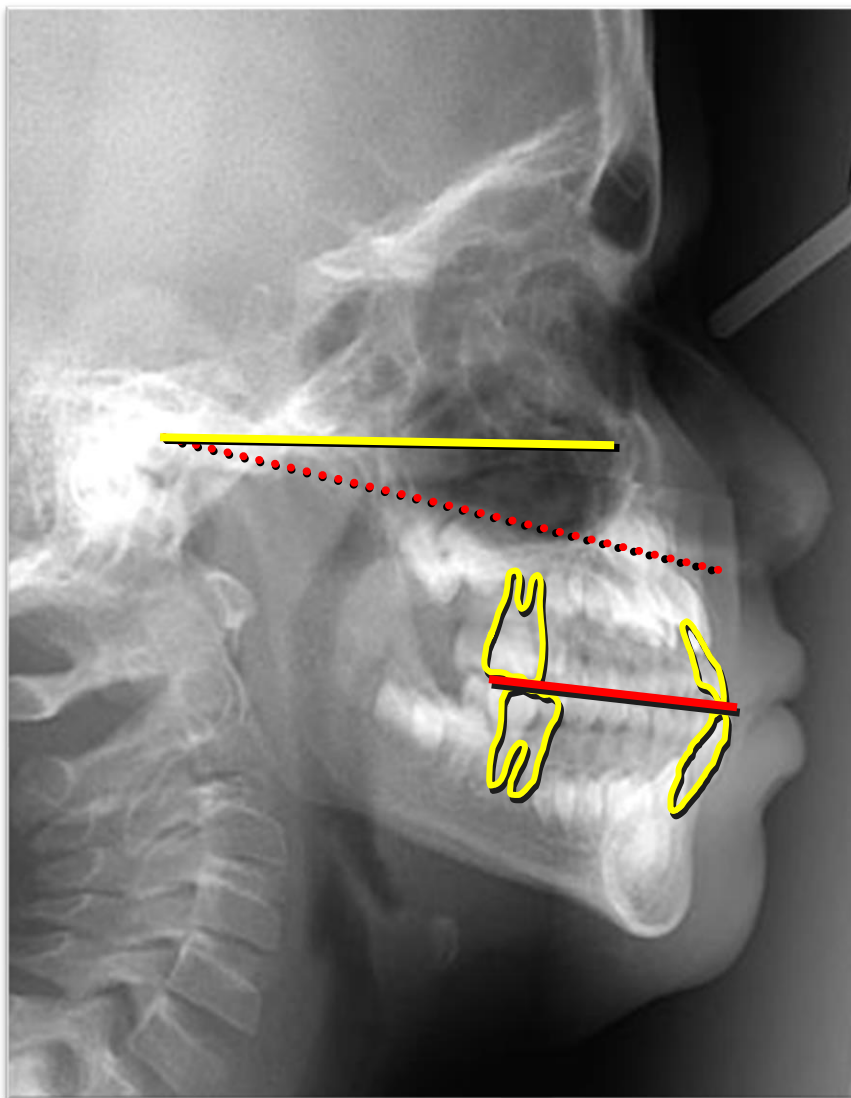

53 mois après orthopédie
(16/12/09)



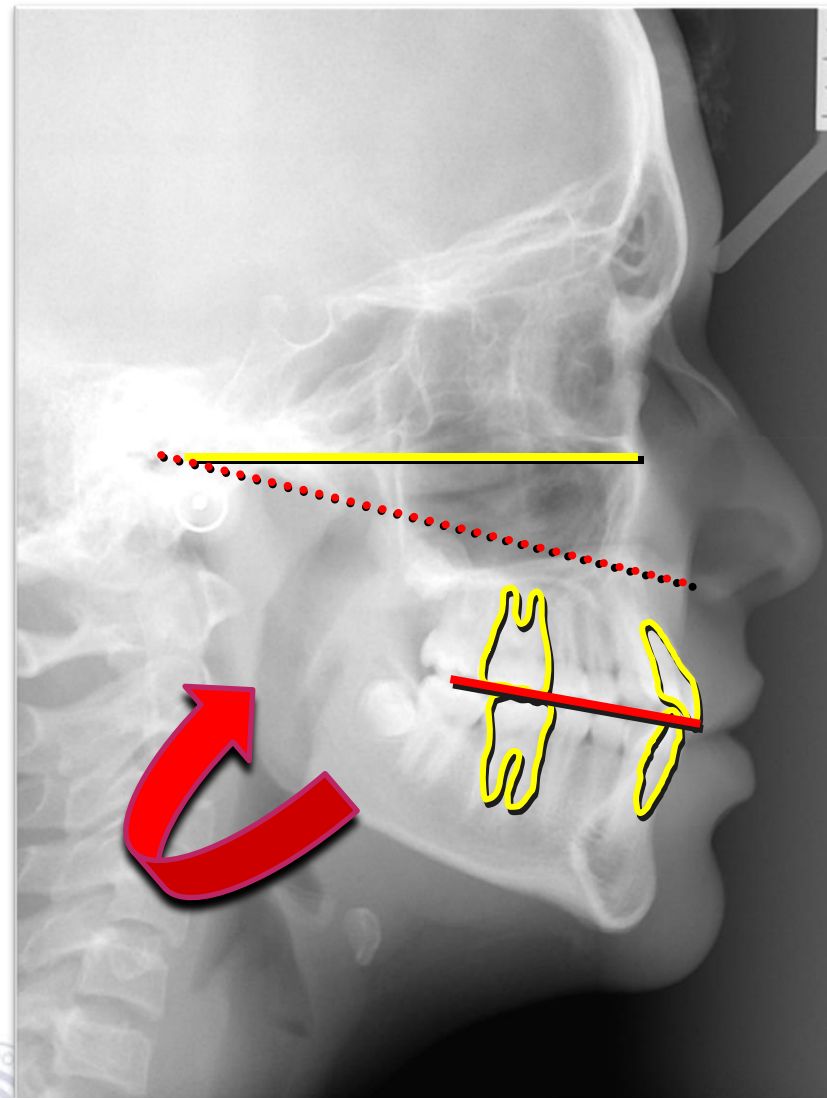

Cinématique avant traitement (16/07/04)



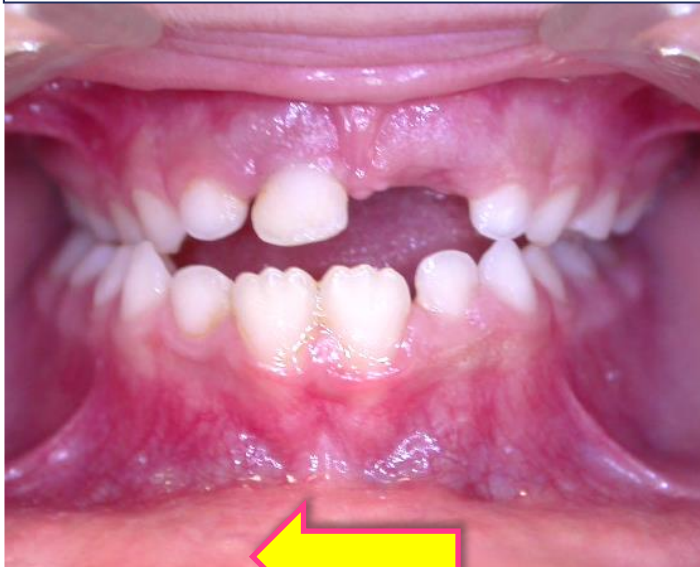

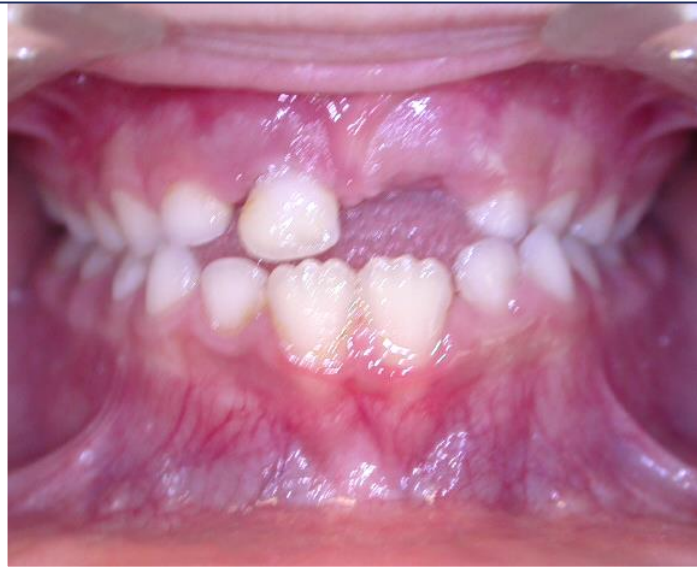

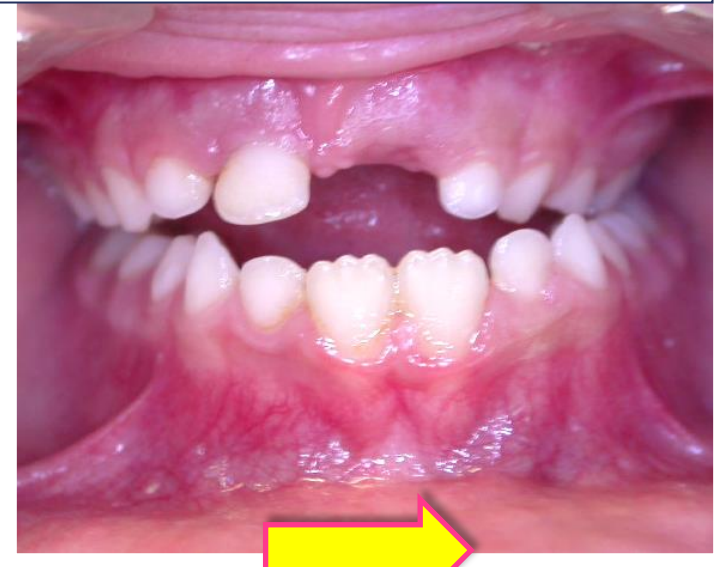

Cinématique 74 mois après OP et avant orthodontie (28/09/11)



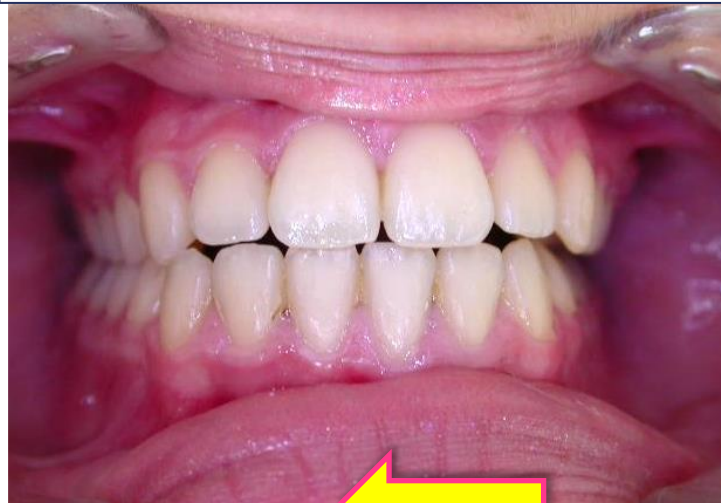

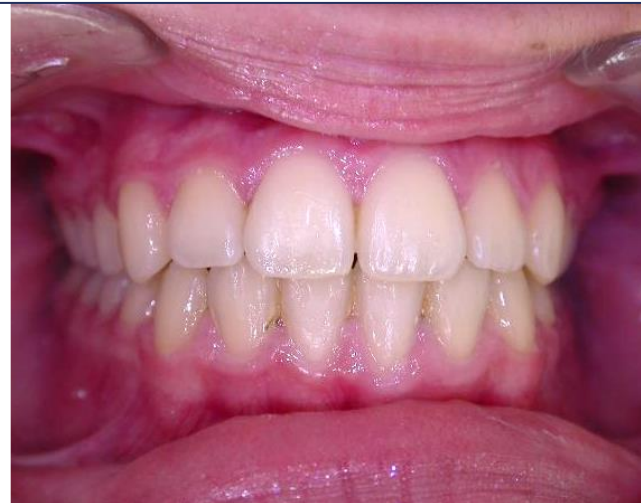

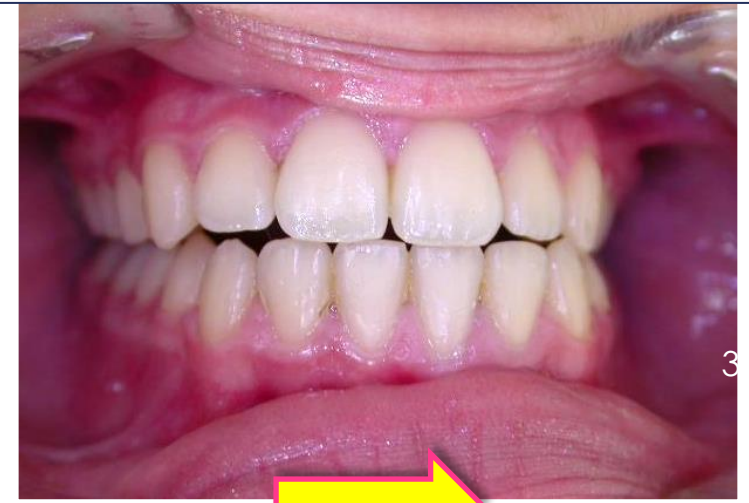

Avant traitement (16/07/04)



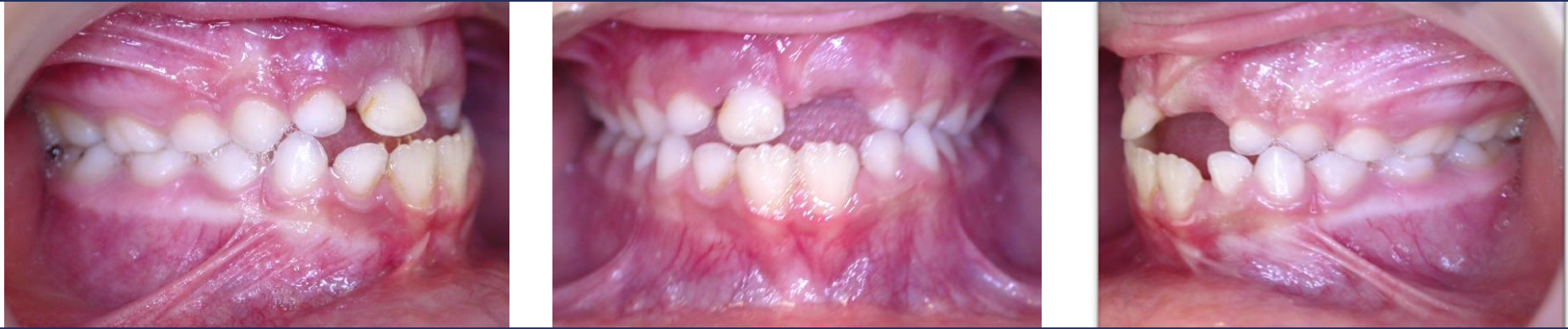

18 mois après orthopédie (29/11/06)



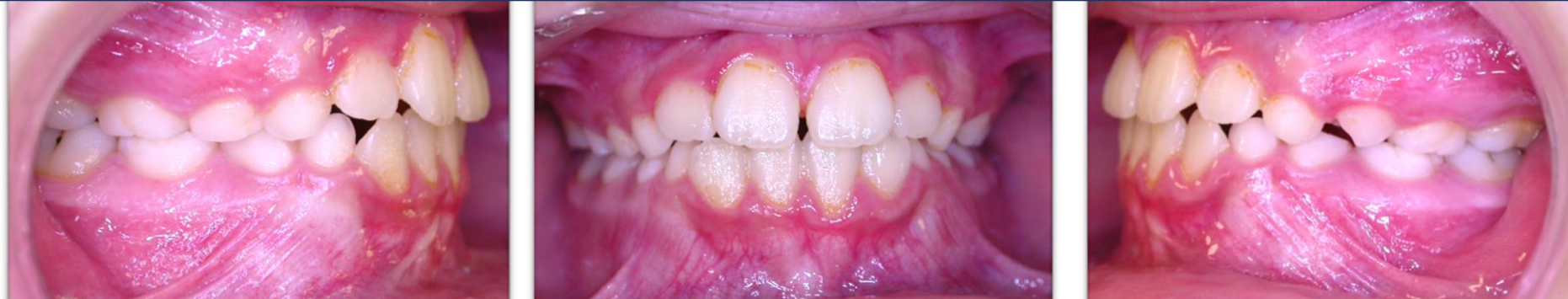

74 mois après orthopédie (28/09/11)

